



**CUADRO SINÓPTICO UNIDAD 1**

**SELENA ALVARADO HIDALGO**

**UNIVERSIDAD DEL SURESTE**

**LIC. EN ENFERMERÍA**

**4TO. CUATRIMESTRE**

**MATERIA: ENFERMERÍA EN EL CUIDADO DE LA MUJER**

**TEMA: CARACTERÍSTICAS Y FUNCIONES DE LOS ORGANOS FEMENINOS (ENTERNOS Y  
INTERNOS )**

**BARRIOS FERNÁNDEZ ALEXIA BERENICE**

**TAPACHULAL CHIAPAS A 24 DE SEPTIEMBRE DEL 2025**

## ORGANOS EXTERNOS

### MONTE DE VENUS

Una elevación de tejido graso situada sobre el hueso púbico. Compuesto por cojines de tejido graso y cubierto de vello, alberga terminaciones nerviosas.



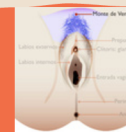

### LABIOS MAYORES

pliegues de piel voluminosos y carnosos que rodean y protegen los genitales internos, conteniendo glándulas sudoríparas y sebáceas.



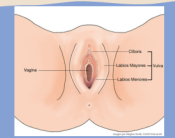

### LABIOS MENORES

Pliegues de piel más delgados y sensibles que se encuentran medialmente a los labios mayores y rodean el vestíbulo vaginal.



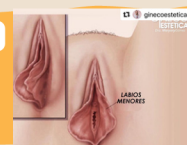

### CLITORIS

Un órgano eréctil muy sensible e importante para el placer sexual.



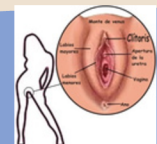

### GLANDULAS MAMARIAS

Las glándulas mamarias femeninas son órganos complejos ubicados en el tórax que producen leche para la alimentación de los bebés y están formadas por tejido glandular, grasa y conectivo.



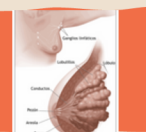

### OVARIOS

Dos órganos pequeños en forma de almendra que producen óvulos (gametos femeninos) y hormonas como el estrógeno y la progesterona.



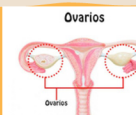

### TROMPAS DE FALOPIO

Conductos que conectan los ovarios con el útero, siendo el lugar donde suele ocurrir la fecundación del óvulo por el espermatozoide.



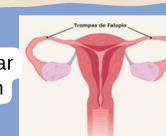

### UTERO

Un órgano hueco en forma de pera donde el feto se desarrolla durante el embarazo.



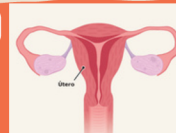

### CUELLO UTERINO

(Cérvix): La parte más baja y estrecha del útero que se abre para permitir la salida de la menstruación y la entrada de los espermatozoides, además de dilatarse para el parto.



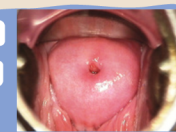

### VAGINA

Un conducto muscular flexible que conecta la vulva con el cuello uterino.



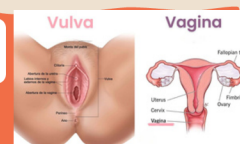

## CARACTERÍSTICAS Y FUNCIONES DE LOS ÓRGANOS FEMENINOS

## ORGANOS INTERNOS

# BIBLIOGRAFIA

<https://lucetuembarazo.com/no-laves-la-vulva-con-jabon/>

<https://medlineplus.gov/spanish/ency/article/002317.htm#:~:text=El%20cuello%20uterino%20es%20la,Incompetencia%20cervical%20en%20el%20embarazo>