



UNIDAD 1. Realiza un cuadro sinóptico sobre Cronometría dentaria del Equino periodo y enseres, puedes poner imágenes.

Alumno:

ANDRES GUTIERREZ JENNIFER ALONDRA

Docente:

MVZ. García Sedano Barreda Roberto

UNIVERSIDAD DEL SURESTE

Licenciatura Medicina Veterinaria y Zootecnia

ZOOTECNIA DE EQUINOS

Tapachula, Chiapas

27 de Septiembre del 2025

1º Período: ERUPCIÓN DE LOS INCISIVOS DE LECHE

La erupción de los dientes de leche empieza al nacer y termina a los 10 meses de edad.

- Pinzas o Palas entre 6 y 10 días de vida.
- Medianos entre 30-40 días de vida.
- Extremos entre 6-10 meses.



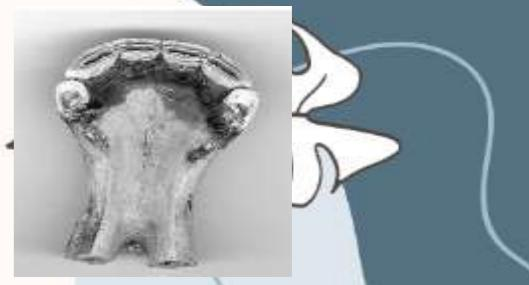

2º Período: RASAMIENTO DE LOS INCISIVOS DE LECHE

Los dientes de leche permanecen hasta los 2 años de edad en donde empiezan a empujarlos dientes definitivos o permanentes.

- Palas o Pinzas rasan a los 12 meses (1 año)
- Medianos rasan a los 16-20 meses (1 1/2 año)
- Extremos rasan a los 20-24 meses (2 años)



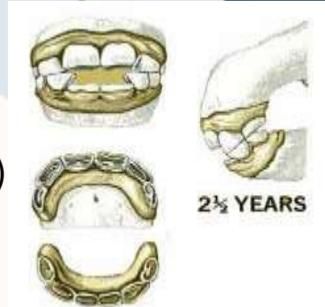

3º Período: ERUPCIÓN DE LOS INCISIVOS DE ADULTO

El diente ha cambiado, cuando corta la encía. Desde ese momento hasta completar su erupción (contacto con la arcada opuesta) pueden transcurrir unos 6 meses.

- Palas o Pinzas cortan entre los 2 1/2 y 3 años.
- Medianos cortan a los 3 1/2 y 4 años.
- Extremos cortan a los 4 1/2 y 5 años.



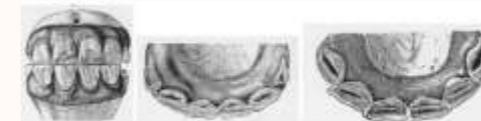

4º Período: RASAMIENTO DE LOS INCISIVOS

Se presenta una sobresaliente (“gavilán”) que aparece a los 7 años y desaparece a los 8, en algunos caballos reaparece a los 9. El rasamiento de los incisivos superiores, se producen 3 años más tarde que los

- Pinzas o Palas rasan a los 6 años
- Medianos rasan a los 7 años.
- Extremos rasan a los 8 años.



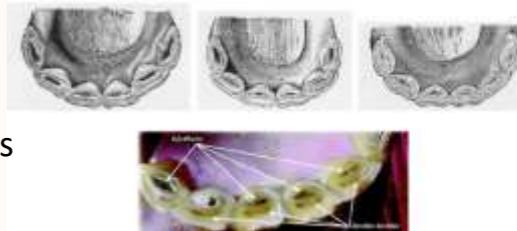

SIGNS DE EDAD POR DESGASTE

- Estrella dentaria: aparece a los 7-8 años
- Desaparición del infundíbulo:
 - ✓ Pinzas: 9 años
 - ✓ Medianos: 10 años
 - ✓ Cantos: 11 años

- Ángulo dentario más cerrado con la edad
- Surco de Galvayne:
 - ✓ Aparece a los 10 años
 - ✓ Mitad del diente a los 15 años
 - ✓ Llega al borde a los 20 años



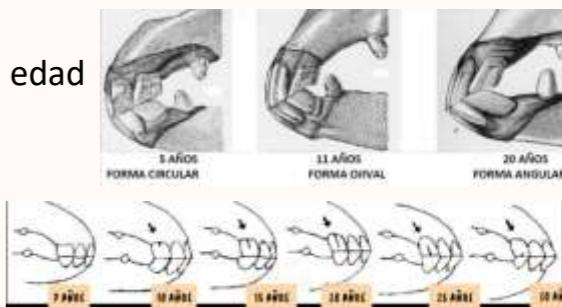

Bibliografía

- <https://apunty.com/doc/05-crono-equino-pdf-anatomia-i>
- <https://veterinandoufpa.wixsite.com/anatomia/single-post/2016/03/22/anatomia-veterin%C3%A1ria-dentes>
- <https://es.slideshare.net/slideshow/cronologia-dentaria-y-aplomos-en-equinos-y-bovinos/62619791#8>