



Arreola González Jesús Reveriano

García Sedano Barreda Roberto

UNIVERSIDAD DEL SURESTE

Licenciatura Veterinaria y Zootecnia

Zootecnia de equinos

Tapachula, Chiapas

27 de septiembre del 2025

Cronometría dentaria del Equino

Nacimiento a 5 años

Incisivos temporales y permanentes
Se inicia la erupción de los incisivos permanentes.



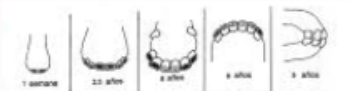

9 años

Incisivos medios
Su forma también se vuelve trapezoidal.



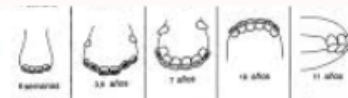

15 años

Incisivos de la mandíbula inferior
La inclinación es muy pronunciada.



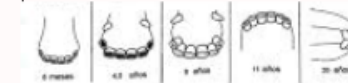

6 años

Incisivos medios
Aparece la estrella dentaria (una marca de desgaste).

10 - 12 años

Incisivos laterales y centrales
Se vuelven trapeziales y su base puede rotar hacia adentro.

Después de los 15 años

Incisivos
Comienza el "ensare" o desgaste.

7 años

Incisivos externos
La estrella dentaria aparece en los incisivos externos.

8 años

Incisivos centrales
Se vuelven trapezoidales en su aspecto.

Después de los 10 años

Incisivos de la mandíbula inferior
Empiezan a inclinarse hacia adelante.

12 años

Incisivos de la mandíbula inferior
Su inclinación es más notable.

17 - 20 años

Incisivos
El desgaste se vuelve pronunciado, con forma cóncava.

20 - 25 años

Incisivos
Su desgaste es profundo y forman una "cubeta" o hueco.

Bibliografía:

<https://es.scribd.com/document/628787360/14-Cronometria-dentaria-en-el-equino>

https://www.produccion-animal.com.ar/produccion_equinos/denticion_y_boca_equinos/05-crono-equino.pdf

<https://fr.scribd.com/presentation/457351228/Cronometria-equina>