



CUADRO SINOPTICO DE CRONOMETRIA DENTARIA DEL EQUINO

HERNANDEZ SOLORIO JOSE JULIAN

M.V. Z BARREDA ROBERTO GARCIA SEDANO

UNIVERSIDAD DEL SURESTE

Licenciatura Medicina Veterinaria y Zootecnia

ZOOTECNIA DE EQUINOS

Tapachula, Chiapas 27 de septiembre del 2025

CRONOETRIA DENTARIA EQUINO



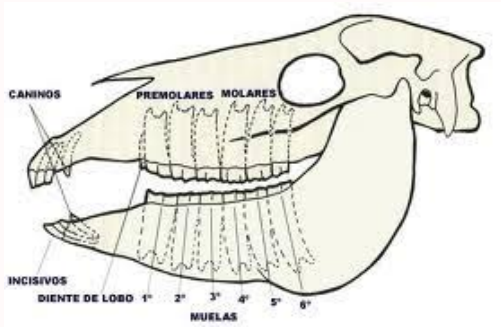

Dentición del Equino

- Incisivos: presentes.
- Premolares: también aparecen como “muelas de leche”.
- No hay molares en la dentición temporal.
- Aparición:

- Incisivos centrales: al nacer o en la primera semana.
- Intermedios: 4-6 semanas.
- Comisurales (esquineros): 6-9 meses.

Dentición Permanente (definitiva)

- Incisivos: 6 arriba y 6 abajo (12 en total).
- Caninos (colmillos): aparecen en machos entre 4-5 años.
- Premolares y molares: 12 premolares + 12 molares = 24 muelas.

Cronología de erupción permanente:

- Incisivo central: 2,5 años.
- Incisivo intermedio: 3,5 años.
- Incisivo comisural: 4,5 años.
- Caninos: 4-5 años (en machos).
- Molares: erupcionan de los 1 a los 4 años.

Cronometría dentaria (estimación de la edad)

- 2 años y medio → incisivos centrales permanentes.
- 3 años y medio → intermedios permanentes.
- 4 años y medio → esquineros permanentes.

- 5 años → boca llena (todos los incisivos permanentes).
- 6 años → desaparición del “copo” (infundíbulo) en incisivo central inferior.
- 7 años → se borra en intermedio inferior.
- 8 años → se borra en esquineros inferiores.
- 9-11 años → se borran progresivamente en superiores.

Ensare dentario

- Ensare directo: bordes incisivos de arriba y abajo coinciden. Se observa en caballos jóvenes.
- Ensare adelantado (prognatismo): los incisivos superiores sobresalen hacia adelante (“caballo picudo”).

- Ensare retrasado (braquignatismo): los incisivos inferiores sobresalen hacia adelante (“caballo cerdo”).
- Ensare escalonado: por desgaste desigual, los dientes no hacen contacto uniforme.



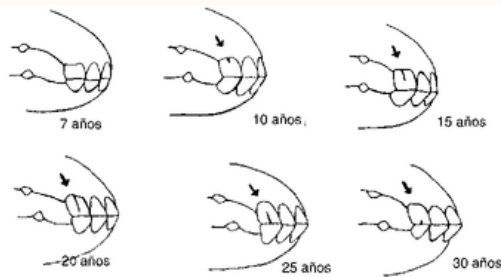

LINKOGRAFIA

https://www.google.com/search?q=Cronometr%C3%ADa+dentaria+del+Equino&rlz=1C1VDKB_esMX1018MX1018&oq=Cronometr%C3%ADa+dentaria+del+Equino&gs_lcrp=EgZjaHJvbWUyBggAEEUYOTIICAQRRgnGDsyBggCEEUYOzIICAMQABgWGB4yCggEEAAYChgWGB4yCggFEAAYgAQYogQyBwgGEAAY7wUyCggHEAAYgAQYogTSAQgxMDA0ajBqNKgCALACAA&sourceid=chrome&ie=UTF-8

https://www.produccion-animal.com.ar/produccion_equinos/denticion_y_boca_equinos/05-crono-equino.pdf