**UNIVERSIDAD
DEL SURESTE**



CUADRO SINOPTICO

**MATERIA: ZOOTECNIA DE
EQUINO**

**NOMBRE DEL DOCENTE:
BARREDA ROBERTO GARCIA
SEDANO**

**NOMBRE DEL ALUMNO: HECTOR
ANTONIO FLORES SANCHEZ**

**26 DE SEPTIEMBRE
DEL 2025**

CRONOMETRÍA DENTARIA DEL EQUINO

MUDA DE INCISIVOS

- La muda de dientes en los caballos comienza alrededor de los 2,5 años de edad y puede extenderse hasta los 5 años, tanto para los dientes de leche como para los dientes permanentes. Es fundamental estar atento a este proceso para garantizar la salud bucal y el bienestar general de los caballos.

RASAMIENTO DE LOS INCISIVOS

Se refiere al desgaste progresivo de la superficie de los incisivos, que cambia de forma con el tiempo.

- 6 años: Inicia el rasamiento de las pinzas.
- 7 años: Inicia el rasamiento de los incisivos medios.
- 8 años: Inicia el rasamiento de los incisivos extremos.

CAMBIO DE LA FORMA DE LA SUPERFICIE DE LOS INCISIVOS

- 10 años: Los incisivos medios comienzan a ser circulares.
- 9 años: Las pinzas comienzan a ser pinzadas.
- 9 años: Las pinzas comienzan a ser pinzadas.
- 11-12 años: Los incisivos extremos comienzan a ser circulares.
- 11-12 años: Los incisivos extremos comienzan a ser circulares.

LA IMPORTA

La cronometría dentaria permite estimar la edad de un equino con cierta aproximación aunque la precisión disminuye después de los 12 años.

- Es un método crucial para la gestión de caballos, ya que la edad influye en su salud, rendimiento y manejo.



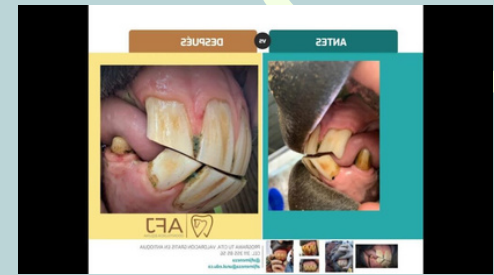

BIBLIOGRAFIA

<https://www.botanical-online.com/animales/conejo-utilidad>