

MUÑOZ MORALES  
OMAR

*Osteología animal*  
parcial “1”

Anatomía comparativa y  
necropsias

AREOLA RODRÍGUEZ ETY JOSEFINA

Medicina veterinaria y  
zootecnia

**CUATRIMESTRES**  
**“1”**

**27/09/2025**



# OSTEOLOGIA ANIMAL



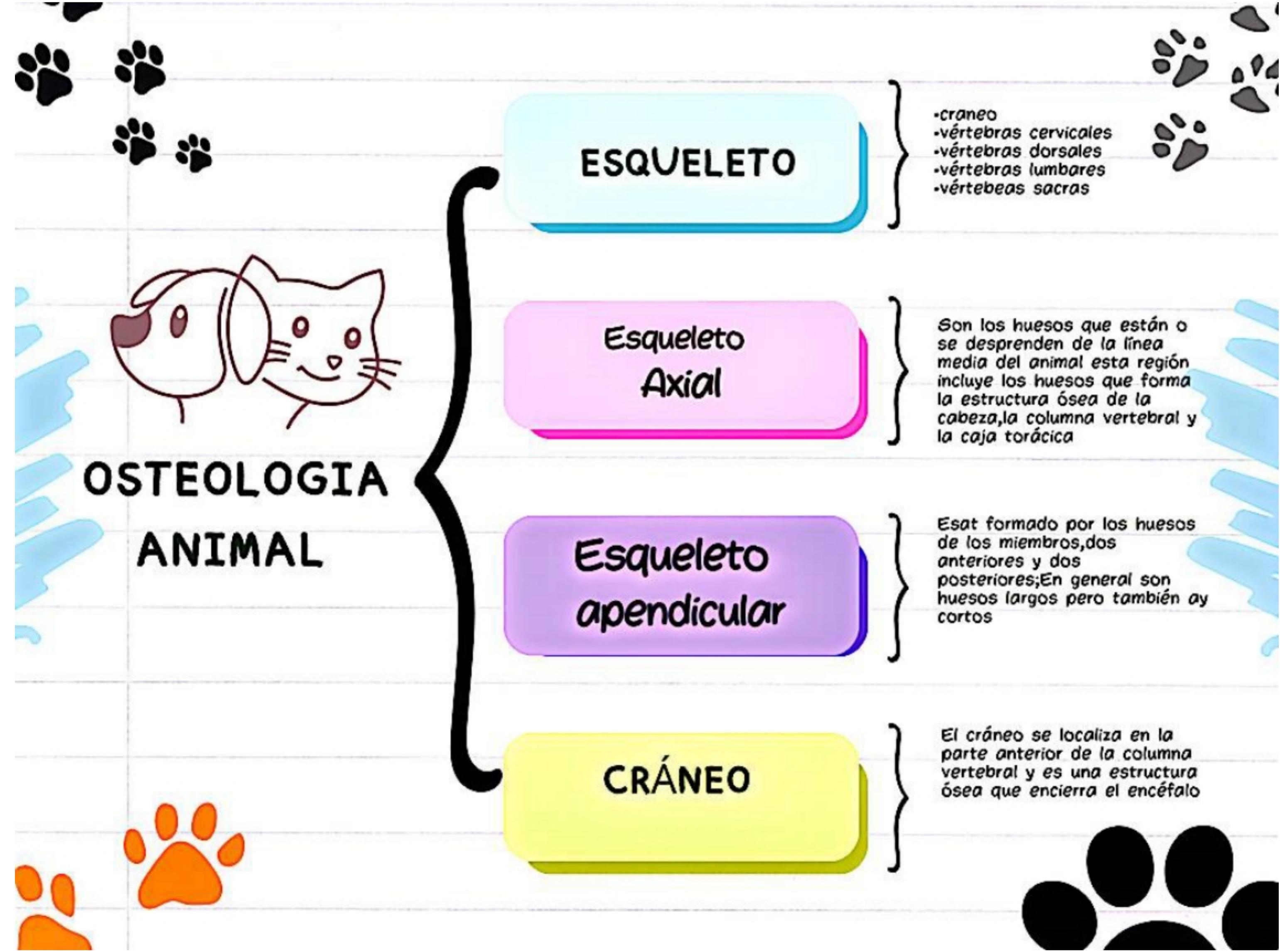

ESQUELETO

Esqueleto  
Axial

Esqueleto  
apendicular

CRÁNEO

-cráneo  
-vértebras cervicales  
-vértebras dorsales  
-vértebras lumbares  
-vértebras sacras

Son los huesos que están o se desprenden de la línea media del animal esta región incluye los huesos que forma la estructura ósea de la cabeza, la columna vertebral y la caja torácica

Esat formado por los huesos de los miembros, dos anteriores y dos posteriores; En general son huesos largos pero también hay cortos

El cráneo se localiza en la parte anterior de la columna vertebral y es una estructura ósea que encierra el encéfalo

# **Bibliografía**

- Dyse,.K.M.; sack, WO; Wensing, C.J.G. (1999). Anatomía veterinaria. Ed.McGrwHill Interamericana**
- Getty,R. (2005). Anatomía de los animales domésticos.5<sup>a</sup>educación. Editorial Elsevier capítulo 15, pp 289-391 Aparato locomotor. Ed Medicina panamericana**
- köngi, H.E. liebich, H.G. (2004). Anatomía de los animales domésticos. Tomo1.**
- Raymond Ashdown. (2012). Atlas en color de anatomía veterinaria: El caballo 2<sup>o</sup>Edición. Editorial Elsevier. Capítulo. 1 a 8 pp. 1 a 269**