

 Clinica Martinez

Reporte clínico

Alumno: Martin Yair Martinez Castellanos

Docente: MVZ. Mariana Herran Gómez

Materia: Redacción en español

Universida: UDS

Fecha: 25/09/2025



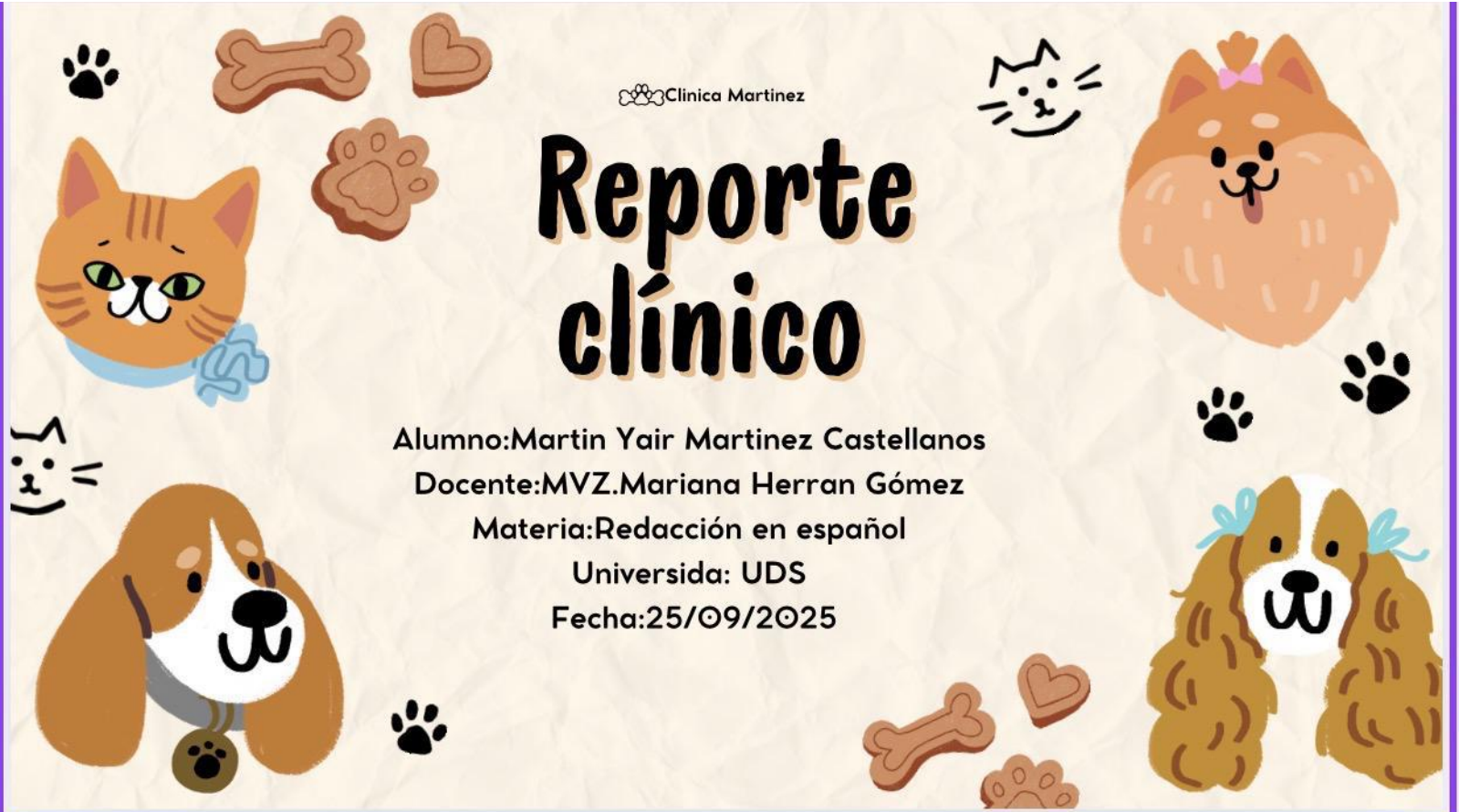

Se presenta a consulta un equino macho castrado, de la raza cuarto de milla, de 5 años de edad, con una breve cojera del miembro posterior derecho desde hace 5 días aproximadamente. El propietario comentó que lo había llevado a una cabalgata 10 días antes, y se mantuvo en pesebre al ver el coqueo.

El equino se mantuvo alerta en toda la exploración física y presentó la breve cojera al movimiento, se determinó que presenta un caso de laminitis.

El tratamiento será con fenilbutazona o flunixin meglumina, reposo y cuidados del casco con baños fríos o almohadillas ortopédicas, y en la dieta una reducción de carbohidratos.

Para controlar el dolor en el equino se debe:
Tener una caballeriza con una cama profunda y mullida para reducir la concusión y la presión de los cascos, para los cascos se debe aplicar agua fría o hielo para reducir la inflamación, en caso que el equino esté herrado se deberá retirar el herraje con mucho cuidado para inspeccionar y limpiar el casco, se recomienda plantillas terapéuticas para aliviar la presión en el casco.

