



Mi Universidad

Resumen

Carlos Daniela Aguilar Deleón

Interpretación de radiografía de tórax

Parcial o

Imagenología

Dr. Domínguez

Medicina Humana

Semestre



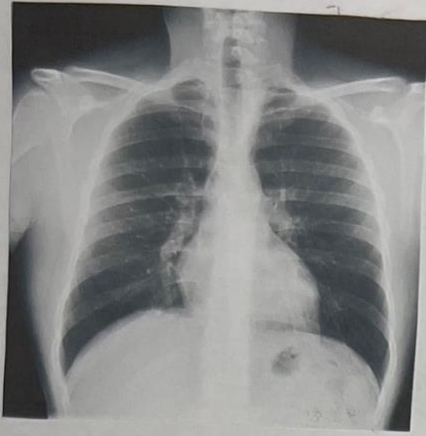

Tórax: Radiografía de tórax en proyección PA.

Datos generales: Se observa una radiografía de tórax en proyección Posteroanterior (PA). La calidad técnica es adecuada, con buena inspiración. Se visualizan más de 6 arcos costales anteriores y 10 posteriores, adecuado penetración, se distingue la columna torácica detrás de la silueta cardíaca y correcta rotación. Los apófisis espinosas se encuentran centrados.

Análisis detallado:

• **Estructuras Óseas:** Se visualizan de manera íntegra la clavículas, costillas, escápulas parcialmente, y cuerpos vertebrales torácicos. No se observan alteraciones óseas evidentes como fracturas, lesiones o deformaciones. La alineación vertebral torácica es adecuada.

• **Partes blandas:** Las partes blandas torácicas y superclaviculares no muestran masas o nodulos, densidad anormal ni calcificaciones aparentes.

• **Mediastino:** El mediastino se aprecia con tamaño y contorno dentro de límites normales. La silueta cardíaca presenta proporciones normales (índice cardior torácico adecuado para proyección PA), el bota aórtico se observa sin calcificaciones notorias. La tráquea se encuentra centrada sin desviaciones visibles.

• **Hilios Pulmonares:** Los hilios derechos y izquierdos se visualizan con tamaño y densidad normal. No se identifican adenopatías hiliares ni aumento de densidad.

• **Campos Pulmonares:** Los campos pulmonares son claros bien aireados, con una trama vascular conservada y simétrica. No se aprecian infiltrados, consolidaciones, nodulos, masas, derrames pleurales o imágenes que indique alguna patología pulmonar.

• **Diaphragma y ángulos Costofrénicos:** Los hemidiaphragmas presentan posición y contornos normales. Se encuentran bien definidos, sin elevaciones patológicas. Los ángulos costofrénicos están libres y agudos. Se observa la burbuja gástrica en posición habitual, por debajo del hemidiaphragma izquierdo.

Impresión Radiográfica:

Radiografía de tórax en proyección (AP) de adecuada calidad técnica, en la que se observan estructuras óseas, partes blandas silueta cardíaca, mediastino, hilios pulmonares campos pulmonares y diafragma, dentro de parámetros radiológicos normales. No se identifican alteraciones estructurales, infiltrados, consolidaciones, derrames pleurales ni desviaciones trágicas evidentes.

El estudio se considera sin hallazgo patológicos aparentes en esta proyección, recomendándose siembra la correlación con la clínica del paciente.