Radiografía de pelvis AP

Interpretación



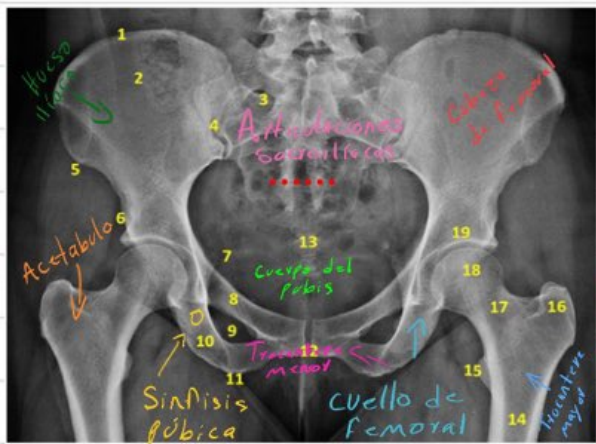

Datos generales: Se observa una radiografía de pelvis en proyección anteroposterior. Su calidad técnica es la ideal en cuanto a la posición del px, está centrado y la penetración de rayos X.

Análisis detallado

• **Huesos ilíacos:** Se tiene un tamaño, densidad y forma normal. No tiene fracturas, lesiones líticas ni blásticas que sean apreciables.

• **Crestas ilíacas:** Tienen contornos suaves y regulares, no tienen irregularidades ni desplazamientos.

• **Articulaciones sacroiliacas:** Se tiene un espacio articular normal, con márgenes óseos definidos. Sin signos de sacroileítis.

• **Sínfisis púbica:** Se tiene un espacio articular normal. No se observa diastasia.

• **Acetábulos:** Forma normal con márgenes regulares y definidos. Sin fracturas o defectos de llenado.

• **Cabezas femorales:** Tamaño, forma, densidad normal, aparte que son simétricas. Están articuladas congruentemente con los acetábulos.

• **Cuellos femorales:** Con longitud y angulación normal, libre de fracturas, pinzamiento ni ensanchamientos.

• **Troncalter mayor:** Forma y tamaño normal, sin fracturas, tampoco tiene avulsiones.

• **Troncalter menor:** Tiene un tamaño y forma normal. Sin fractura ni avulsiones.

• **Cuerpo del pubis:** Forma y tamaño normal. No se ven lesiones ni fracturas líticas.

• **Tejidos blandos:** No tienen masas ni calcificaciones anormales.

Impresión diagnóstica

La radiografía de pelvis anteroposterior, está dentro de los límites normales. No se han observado rasgos patológicos significativos en dicha Rx.

Grado y Grupo: 4 "A"

Nombre: Valeria Carolina Bautista Navarro

Docente: Dr. Erick Jaiv Domínguez Santiago