



PARES CRANEALES

Nombre del Alumno: Azucena Guadalupe Roblero Sánchez

Parcial 1

Nombre de la Materia: Psicología Medica

Nombre del profesor: Doctora. Dulce Melissa Meza Lopez

Nombre de la Licenciatura Medicina Humana

Semestre 1

Grupo "B"



Comitan de Dominguez Chiapas a 07 de septiembre del 2025



I. NERVO OLFATORIO (SENSORIAL.)

- **FUNCIÓN:** OLFATO.
- **EXPLORACIÓN:** OCLUIR UNA FOSA NASAL Y PEDIR AL PACIENTE QUE IDENTIFIQUE OLORES FAMILIARES (CAFÉ, VAINILLA).



II. NERVO ÓPTICO (SENSORIAL.)

- **FUNCIÓN:** VISIÓN.
- **EXPLORACIÓN:** PRUEBA DE AGUDEZA VISUAL (CARTILLA DE SNELLEN), CAMPOS VISUALES Y FONDO DE OJO.



PARES CRANEALES

VII. NERVO FACIAL (MIXTO.)

- FUNCIÓN:** MOVIMIENTOS FACIALES, GUSTO 2/3 ANTERIORES DE LA LENGUA, SECRECIÓN LAGRIMAL Y SALIVAL.
- EXPLORACIÓN:** SONREÍR, FRUNCIR CEJAS, INFLAR MEJILLAS, PROBAR SABORES DULCES/SALADOS.



VIII. NERVO VESTIBULOCOCLEAR (ENSORIAL.)

- **FUNCIÓN:** AUDICIÓN Y EQUILIBRIO.
- **EXPLORACIÓN:** PRUEBA DE RINNE Y WEBER, PRUEBA DE ROMBERG PARA EQUILIBRIO.



III. NERVO OCULOMOTOR (MOTOR.)

- **FUNCIÓN:** MOVIMIENTOS OCULARES, ELEVACIÓN DEL PÁRPADO, REFLEJO PUPILAR.
- **EXPLORACIÓN:** SEGUIR UN OBJETO CON LA VISTA, EXAMINAR REFLEJO FOTOMOTOR Y CONSENSUAL.



IV. NERVO TROCLEAR (MOTOR.)

- **FUNCIÓN:** MOVIMIENTO DEL OJO HACIA ABAJO Y ADENTRO (MÚSCULO OBLICUO SUPERIOR).
- **EXPLORACIÓN:** MOVIMIENTOS OCULARES, ESPECIALMENTE MIRADA HACIA ABAJO Y ADENTRO. SEGUIR UN OBJETO CON LA VISTA, EXAMINAR REFLEJO FOTOMOTOR Y CONSENSUAL.



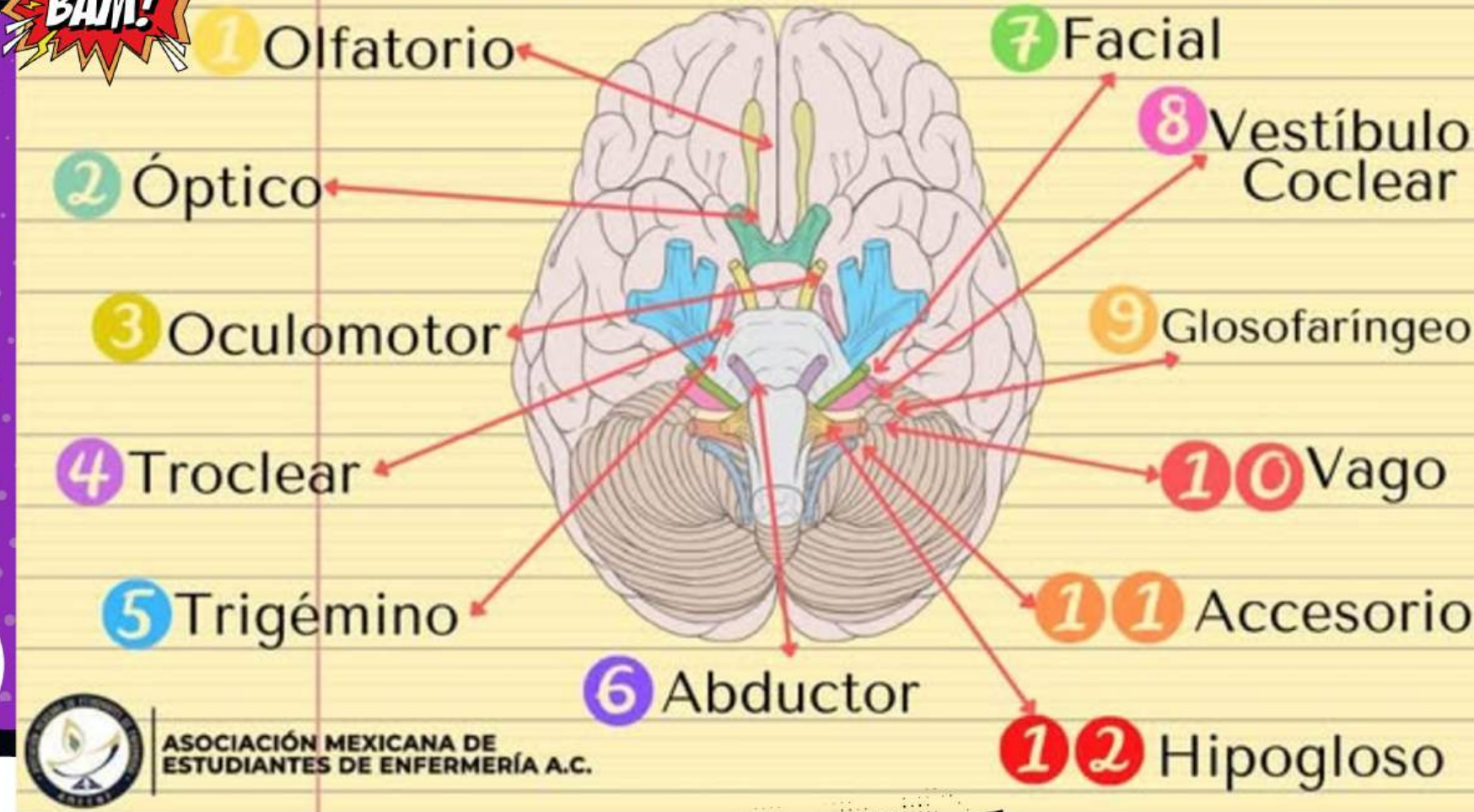

ASOCIACIÓN MEXICANA DE ESTUDIANTES DE ENFERMERÍA A.C.

IX. NERVO GLOsofaríngeo (MIXTO.)

- **FUNCIÓN:** GUSTO 1/3 POSTERIOR DE LA LENGUA, DEGLUCIÓN, REFLEJO NAUSEOSO.
- **EXPLORACIÓN:** REFLEJO FARÍNGEO (TOCAR PARED POSTERIOR DE LA FARINGE), EVALUAR DEGLUCIÓN.



X. NERVO VAGO (MIXTO.)

- **FUNCIÓN:** MOVILIDAD DE LARINGE, FARINGE Y VÍSCERAS TORÁCICAS/ABDOMINALES.
- **EXPLORACIÓN:** OBSERVAR MOVIMIENTO DEL PALADAR AL DECIR "AH", REFLEJO NAUSEOSO, TONO DE VOZ.



V. NERVO TRIGÉMINO (MIXTO.)

- **FUNCIÓN:** SENSIBILIDAD DE LA CARA, MASTICACIÓN.
- **EXPLORACIÓN:** TACTO, DOLOR Y TEMPERATURA EN LA CARA; FUERZA DE MÚSCULOS MASTICATORIOS.



VI. NERVO ABDUCENS (MOTOR.)

- **FUNCIÓN:** MOVIMIENTO LATERAL DEL OJO (MÚSCULO RECTO LATERAL).
- **EXPLORACIÓN:** MOVIMIENTOS OCULARES, OBSERVAR SI HAY ESTRABISMO O DIPLOPÍA.



BIBLIOGRAFÍA
MOORE, K. L., DALLEY, A. F. & AGUR, A. M. R. (2018). ANATOMÍA CON ORIENTACIÓN CLÍNICA (7.ª ED.). WOLTERS KLUWER.
SNELL, R. S. (2019). NEUROANATOMÍA CLÍNICA (8.ª ED.). WOLTERS KLUWER.

XII. NERVO HIPOGLOSO (MOTOR.)

- **FUNCIÓN:** MOVIMIENTOS DE LA LENGUA.
- **EXPLORACIÓN:** SACAR LA LENGUA, OBSERVAR DESVIACIÓN O FASCICULACIONES, MOVERLA HACIA LOS LADOS.



XI. NERVO ACCESORIO (MOTOR.)

- **FUNCIÓN:** MOVIMIENTOS DE ESTERNOCLEIDOMASTOIDEO Y TRAPECIO.
- **EXPLORACIÓN:** GIRAR LA CABEZA Y ENCOGER HOMBROS CONTRA RESISTENCIA.



Bibliografía



Moore, K. L., Dalley, A. F.,
& Agur, A. M. R. (2018).
Anatomía con
orientación clínica (7.^a
ed.). Wolters Kluwer.

Snell, R. S. (2019).
Neuroanatomía clínica
(8.^a ed.). Wolters Kluwer.

