



8 DE SEPTIEMBRE
DE 2025

ACTIVIDAD
DIFERENCIACION DE TEJIDOS
HISTOLOGIA

ERICK ALEXANDER CRUZ JIMENEZ.

DR. AXEL
GUADALUPE
CEBALLOS SALAS

01/09/25

Erick Alexander Gu...

TEJIDO CARTILAGINO



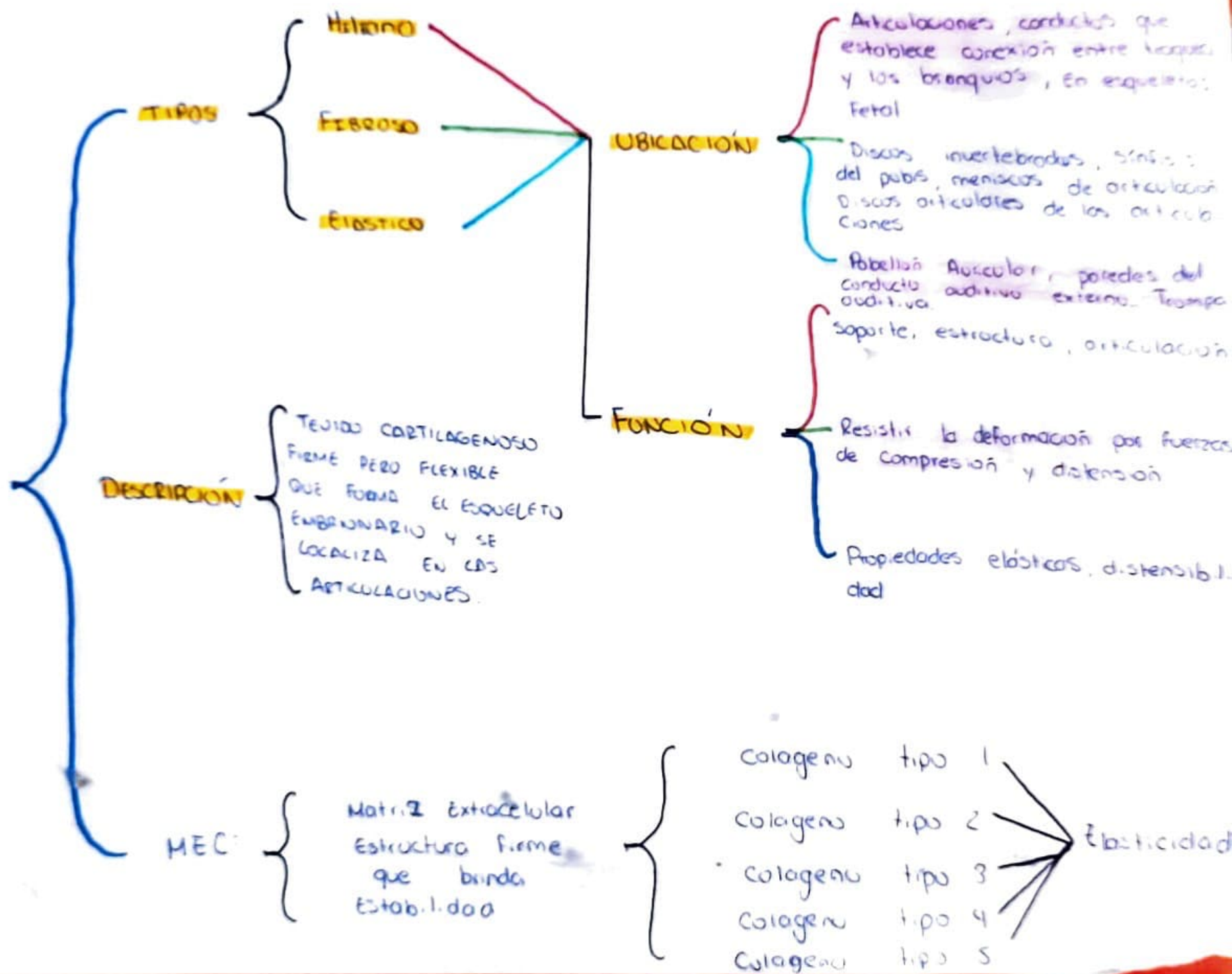

TEJIDO CONECTIVO



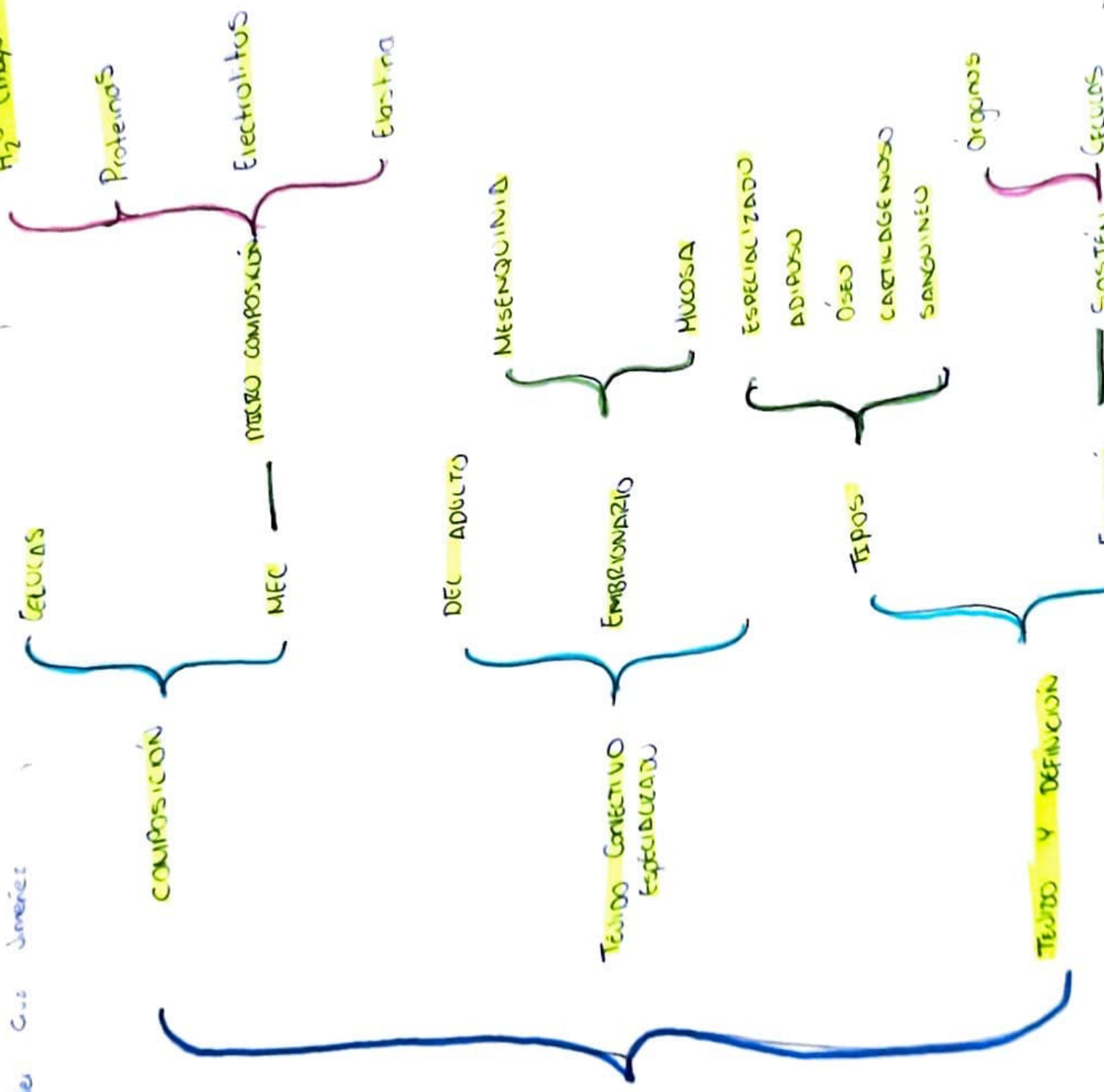

Dr. José Guadalupe Ceballos Saldaña
Fecha 01/09/25 30%
Universidad del Sur

TIPO EPITELIAL

Plano — CÉLULAS MÁS HONCHAS QUE ALTAS

de varias capas. Frecuentes en piel gruesa

Epitelio Simple

Cúbico —

Frecuente en estómago, vagina, cornea

Cilíndrico — En varias capas. es poco frecuentes

Plano —

En una sola capa mas anchas
frecuentes en endotelio. Anon

Epitelio estratificado

Cúbico —

Células en una sola capa. Frecuentes
en conductos glandulares

Cilíndrico —

Células mas altas que anchas de