

*Nombre del Alumno: Claudio Esteban Perez Vazquez*

*Nombre del tema: Mapa mixto primer parcial*

*Parcial: 1er*

*Nombre de la Materia: Morfología*

*Nombre del profesor: Dayan Graciela Albores Ocampo*

*Nombre de la Licenciatura: Medicina Humana*

*Semestre: 1ero*

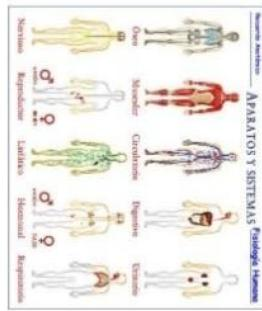

- ANATOMICA**
- postura estándar del cuerpo humano de pie, con los pies juntos, la cabeza erguida, los ojos mirando al frente, los brazos extendidos a los lados y las palmas de las manos hacia adelante

### SISTEMAS DE ORGANOS

Conjuntos de órganos y estructuras que trabajan juntos para una función específica. El libro de Anatomía los irá desglosando uno a uno en unidades posteriores.

- Sistema Muscular: Soporte, protección y producción de células sanguíneas.
- Sistema Nervioso: Control rápido del cuerpo, recepción sensorial.
- Sistema Cardiovacular: Transporte de sangre, oxígeno y nutrientes.
- (La lista incluye también los sistemas Respiratorio, Digestivo, Urinario, Reproductor, Endocrino y Linfático).



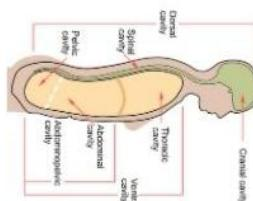

- CAVIDADES CORPORALES**
- Espacios internos que protegen, separan y albergan los órganos (vísceras).
- Cavidad Dorsal: Protege al Sistema Nervioso Central.
- Cavidad craneal: Contiene el encéfalo.
- Cavidad vertebral: Contiene la médula espinal.
- Cavidad Torácica: Pulmóns (cavidades pleurales), corazón (cavidad pericárdica) y grandes vasos.
- Cavidad Abdominal: Estómago, intestinos, peritoneo.
- Divisiónes topográficas: Se divide en 9 regiones (hipocostal, epigástrico, etc.) o en 4 cuadrantes: superior derecho, inferior izquierdo, epigástrico, etc.) para localizar dolor o estructuras clínicamente.

### POSICION ANATOMICA

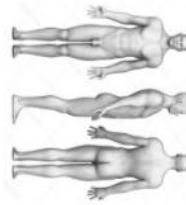

postura estándar del cuerpo humano de pie, con los pies juntos, la cabeza erguida, los ojos mirando al frente, los brazos extendidos a los lados y las palmas de las manos hacia adelante

### MORFOLOGIA



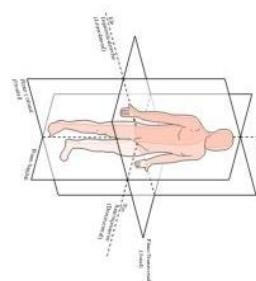

### PLANOS ANATOMICOS



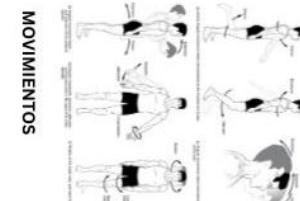

### MOVIMIENTOS

## TERMINOLOGIA DE RELACION Y COMPARACION

- TERMINOLOGIA DE RELACION Y COMPARACION**
- El lenguaje universal de la anatomía. Evita ambigüedades y es preciso.
- Superior (Cranial) / Inferior (Caudal): Hacia la cabeza / hacia la espalda.
- Anterior (Ventral) / Posterior (Dorsal): Hacia el frente / hacia la espalda.
- Medial / Lateral: Más cerca de la línea media / más lejos de la línea media. (El corazón es medial al pulmón).
- Piano Transversal (Axial/Horizontal): Divide el cuerpo en parte superior e inferior. Es el más importante.
- Piano Sagital (Median): Divide el cuerpo en mitad izquierda y derecha. Es el más importante.
- Piano Coronal (Frontal): Divide el cuerpo en parte anterior (frontal) y posterior (de atrás).
- Piano Óptico: Cortes que no son paralelos a ninguno de los planos principales. Menos comunes pero útiles en algunas descripciones.
- Proximal / Distal: Extremidades. Más cerca del tronco o punto de origen / más lejos. La rodilla es proxima al tobillo).
- Superficial / Profundo: Más cerca de la superficie del cuerpo / más lejos de la superficie.
- (Ipsilateral / Contralateral: Mismo lado / lado opuesto. (El riñón derecho es ipsilateral al apéndice).