



***Nombre del Alumno:***

Yarix Karina Escobar González

***Nombre del tema:***

Plano coronal

***Nombre de la Materia:***

Practicas profesionales

***Nombre del profesor:***

María Del Carmen López Silba

***Nombre de la Licenciatura:***

Enfermería

Noveno Cuatrimestre, Grupo B, Primer parcial





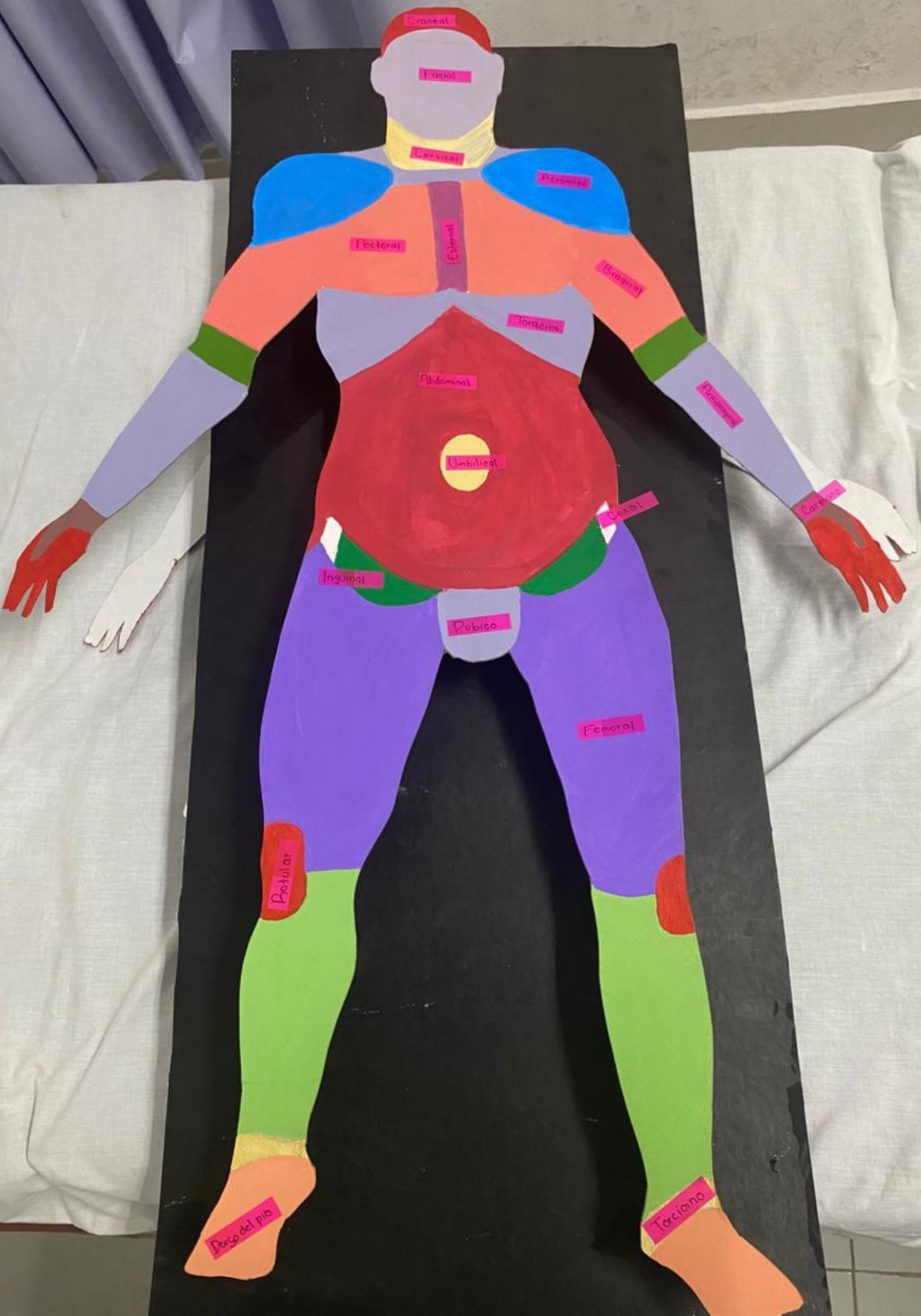

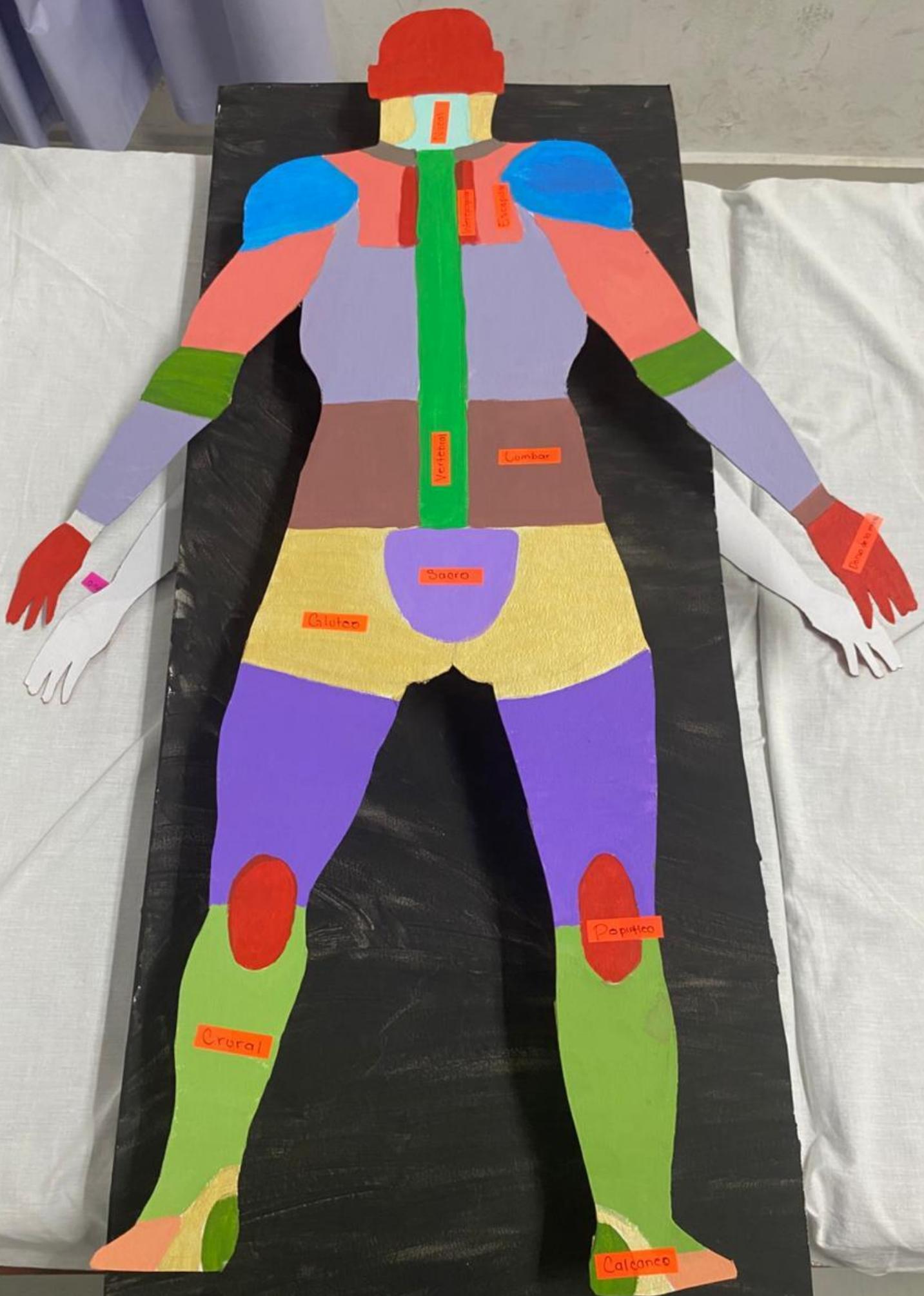

Hipocondrio  
Derecho

Epigastrio

Hipocondrio  
izquierdo

Flanco Derecho

Mesogastrio

Flanco izquierdo

Fosa iliaca  
Derecha

Hipogastrio

Fosa iliaca  
izquierda



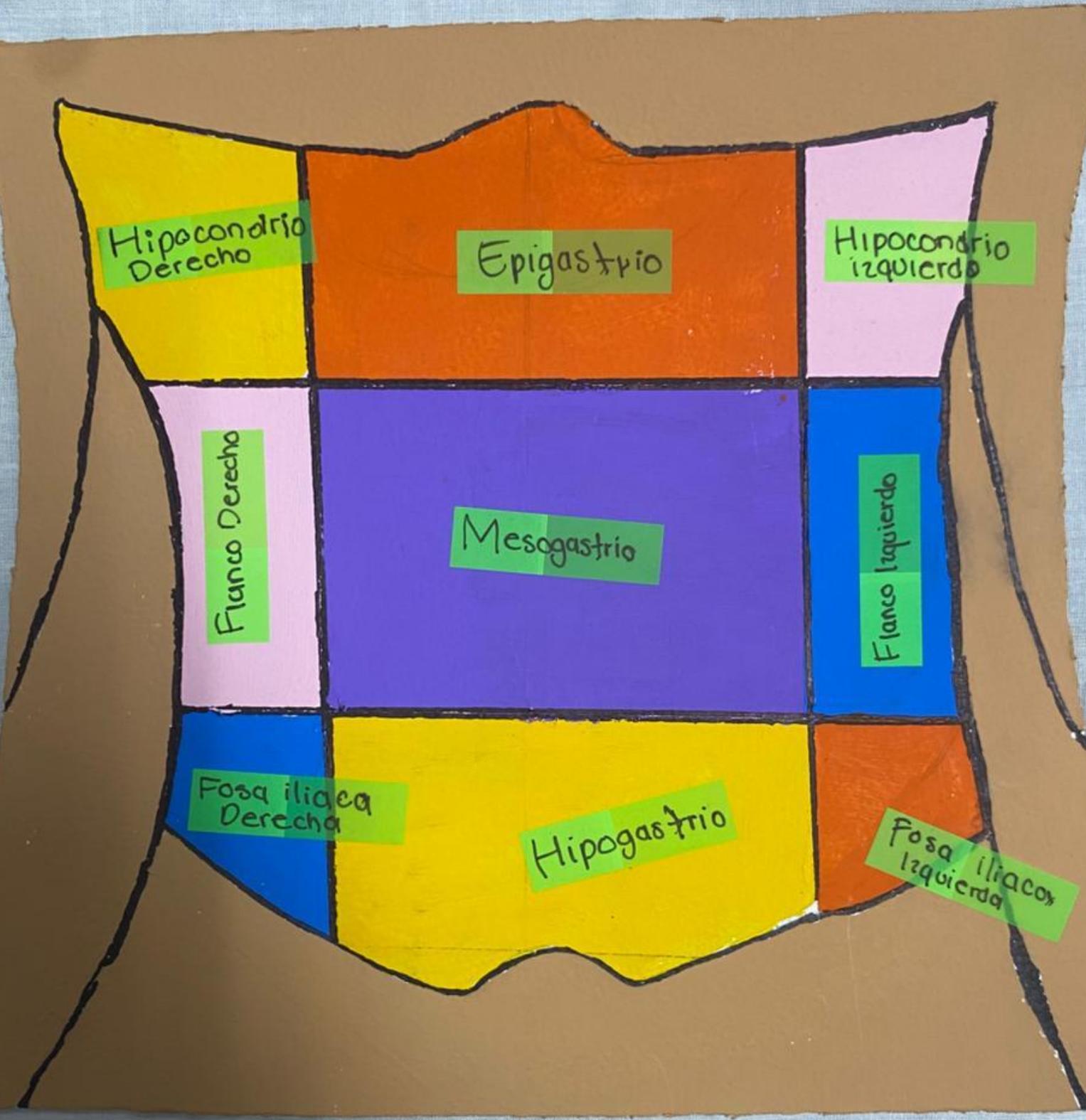

El plano frontal o coronal es un plano anatómico que divide el cuerpo humano en dos mitades, también conocido como plano coronal, es un plano imaginario que divide el cuerpo humano en dos partes: la parte delantera (anterior) y la parte trasera. (posterior). Sirve para facilitar su estudio y el entendimiento de la posición y la localización de órganos y sistemas. De esta división se genera una mitad anterior o ventral, y una mitad posterior o dorsal. Para comprender lo que es el plano coronal o plano frontal en el cuerpo humano, se hace necesario determinar la posición anatómica de un cuerpo. Un individuo se encuentra en posición anatómica neutra cuando se encuentra de pie, con la mirada al frente y los brazos a lo largo de los costados del cuerpo. Dentro del plano frontal también encontramos los planos del abdomen que se refieren a las diferentes secciones o regiones en las que se divide el abdomen para describir la ubicación de órganos y estructuras anatómicas, como también los cuadrantes abdominales. Estas regiones ayudan a los médicos y profesionales de la salud a:

1. Localizar dolores o síntomas: identificar la ubicación exacta de un dolor o síntoma en el abdomen.
2. Diagnosticar enfermedades: determinar la causa de un dolor o síntoma en función de la región afectada.

#### **Las regiones del abdomen son:**

1. **Epigastrio:** Región superior del abdomen, debajo del esternón.
2. **Hipocondrio derecho:** Región lateral derecha del abdomen, debajo de las costillas.
3. **Hipocondrio izquierdo:** Región lateral izquierda del abdomen, debajo de las costillas.
4. **Flanco derecho:** Región lateral derecha del abdomen, entre las costillas y la cadera.
5. **Flanco izquierdo:** Región lateral izquierda del abdomen, entre las costillas y la cadera.
6. **Mesogastrio:** Región media del abdomen, alrededor del ombligo.
7. **Hipogastrio:** Región inferior del abdomen, debajo del ombligo.
8. **Fosa ilíaca derecha:** Región inferior derecha del abdomen, cerca de la cadera.
9. **Fosa ilíaca izquierda:** Región inferior izquierda del abdomen, cerca de la cadera.

#### **División en cuadrantes:**

1. Cuadrante superior derecho (CSD)
2. Cuadrante superior izquierdo (CSI)
3. Cuadrante inferior derecho (CID)
4. Cuadrante inferior izquierdo (CII)

Estas regiones y cuadrantes son fundamentales para la evaluación y el tratamiento de pacientes con dolores abdominales o enfermedades gastrointestinales.

## Bibliografía

Plano frontal o coronal: características y cuándo se usa