



Mi Universidad

Actividad

Nombre del Alumno: Mariana Itzel Hernández Aguilar.

Nombre del tema: Plano sagital

Parcial: Unidad I.

Nombre de la Materia: Prácticas profesionales.

Nombre del profesor: María del Carmen López Silba.

Nombre de la Licenciatura: Enfermería.

Cuatrimestre: 9 cuatrimestre.



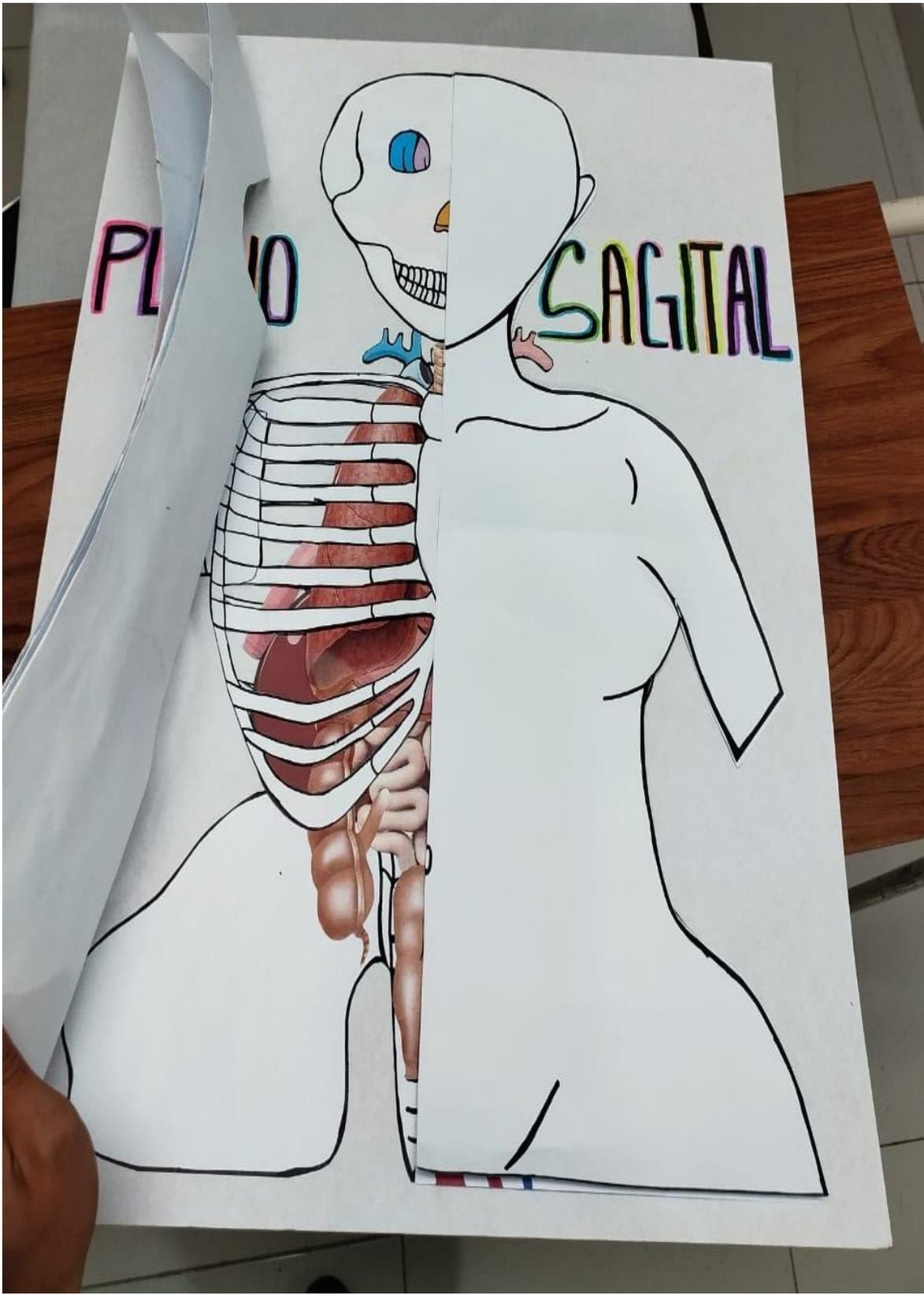

Para concluir el plano o corte sagital es un plano anatómico que nos ayuda a dividir el cuerpo o una estructura en dos mitades izquierda y derecha. Es un plano vertical que corre de adelante hacia atrás (anterior a posterior). Cuando pasa exactamente por la línea media del cuerpo, se llama plano sagital medio y si está desplazado hacia un lado, se llama plano parasagital de tal forma que este plano es de gran utilidad en la anatomía ya que se utiliza para describir y localizar estructuras del cuerpo en relación con su posición izquierda o derecha. Ayuda en la localización de estructuras ya que nos permite identificar de forma más exacta si una estructura está en el lado izquierdo, derecho o en la línea media del cuerpo, como también cuando queremos hacer descripciones clínicas y quirúrgicas es de gran utilidad para planificar procedimientos, cirugías o diagnósticos, ya que ayuda a entender la orientación de órganos y tejidos, como por ende en las imágenes médicas es de gran utilidad al realizar resonancias magnéticas, tomografías o radiografías ya que los cortes sagitales muestran vistas laterales del cuerpo, facilitando la evaluación de patologías.

“Bibliografía”

-Antología UDS, Prácticas profesionales (2025), Url: [PRACTICAS PROFESIONALES.pdf](#)