



Mi Universidad

Nombre del tema: Tipo de shock

Nombre del Alumno: Wendy Cárdenas Guillén

Nombre de la Materia: Prácticas Profesionales

Nombre del profesor: María Del Carmen López

Nombre de la Licenciatura: Enfermería (LEN)

Cuatrimestre: 9no

TIPOS DE SHOCK

EL SHOCK ES UN ESTADO AGUDO Y GENERALIZADO POR UNA REDUCCION DE LA PERFUSION TISULAR POR DEBAJO DE LOS NIVELES NECESARIOS QUE DETERMINA UNA RESPUESTA

SHOCK ANAFILACTICO

Reacción de hipersensibilidad generalizada, sistemática y seria que atenta contra la vida, reacción alérgica de inicio rápido

FISIOPTOLOGIA

- EDEMA
- Dilatación de los vasos sanguíneos
- Broncoespasmos
- Desplazamiento de líquido

CUADRO CLINICO

- Piel pálida y fría
- Hipotensión
- Dificultad respiratoria
- Edema
- Erupción cutánea

FISIOPATOLOGIA



SHOCK HIPOVOLEMICO

Se produce una pérdida excesiva de líquidos o de sangre del organismo

Causas

- Hemorragia aguda
- Quemaduras
- Peritonitis
- Deshidratación

Cuadro Clínico
Piel pálida y fría
Taquipnea
Gasto urinario mayor a 20m/h

CUADRO CLINICO



SHOCK SÉPTICO

Es la manifestación más grave de una infección, es un estado de hipoperfusión tisular en el contexto de un síndrome de respuesta inflamatoria sistémica

CAUSAS

- Cualquier microorganismo patógeno
- Principalmente bacterias gramnegativas

CUADRO CLINICO



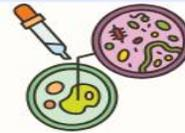

CUADRO CLINICO

- Piel pálida
- Taquipnea
- Taquicardia
- Hipotensión
- Confusión o mareos



TIPOS DE SHOCK

EL SHOCK ES UN ESTADO AGUDO Y GENERALIZADO POR UNA REDUCCION DE LA PERFUSION TISULAR POR DEBAJO DE LOS NIVELES NECESARIOS QUE DETERMINA UNA RESPUESTA

SHOCK CARDIOGENICO

Se produce por una anomalía de la función miocárdica y se manifiesta como una disminución de la contractilidad miocárdica y del gasto, con mala perfusión tisular

FISIOPTOLOGIA

- Disminución de gasto cardíaco
 - Isquemia miocárdica
- CAUSAS**
- Infarto al miocardio
 - Isquemia miocárdica
 - Defecto del tabique intraventricular
 - Insuficiencia mitral

CUADRO CLINICO

- Piel pálida y fría
- Pulso débil
- Respiración rápida
- Ritmo Galopante
- Ruidos Cardiacos débiles

FISIOPATOLOGIA

- Disminución del gasto cardíaco
- Isquemia miocárdica



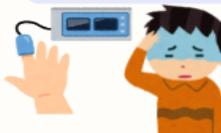

SHOCK NEUROLOGICO

Condición en la que no hay suficiente flujo sanguíneo en el cuerpo debido a la pérdida repentina de las señales del sistema nervioso simpático

Causas

- Lesión medular
- Anestesia espinal
- Síndrome de Guillain Barre

Cuadro Clínico
Piel pálida, caliente y seca
Pulso salton
Bradicardia
Hipotension

CUADRO CLINICO



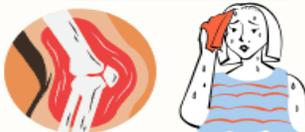

SHOCK OBSTRUCTIVO

Se debe a una falla circulatoria por obstrucción al llenado de las cámaras de las bombas cardiacas o a la salida del flujo circulatorio

CAUSAS

- Neumotórax o tensión
- Taponamiento Cardíaco
- Tromboembolismo pulmonar
- Estenosis mitral o aortica

FISIOPATOLOGIA

Reducción del gasto cardíaco
Disminución secundaria de la perfusión sistémica

CUADRO CLINICO

- Extremidades frías
- Hipotensión
- Disminución de los tonos cardiacos
- Ingurgitación yugular

