UDS
MY UNIVERSIDAD



NOMBRE DEL ALUMNO: Odalis Garcia Morales

NOMBRE DEL TEMA: Patologia

PARCIAL: 2 Parcial

NO. MATERIA: Patologias del Adulto

NOMBRE DE LA PROFESORA: Lic. Karla Jaquelin Flores
Agoilar

LICENCIATURA: Enfermeria

CUATRIMESTRE: 6 cuatrimestre

Qué es la urolitiasis o litiasis renal:

Es la presencia de calculos (litiasis, masa dura piedras) en la vía urinaria (riñones) ureteres, & vejiga. Capaces de provocar dolor obstrucción hemorragias o infección.



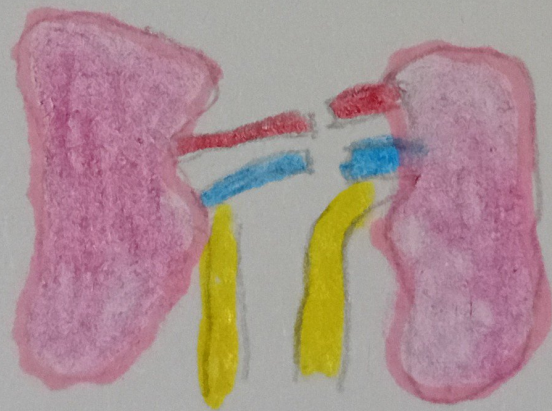

vejiga urinaria

Ureter

Ligamento urteral

Peritoneo

Musculo detrusor

Ori Ficos urterales

Trigono

Esfinter interno de la uretra.

Cuello de la vejiga urinaria.

Esfinter interno de la uretra.



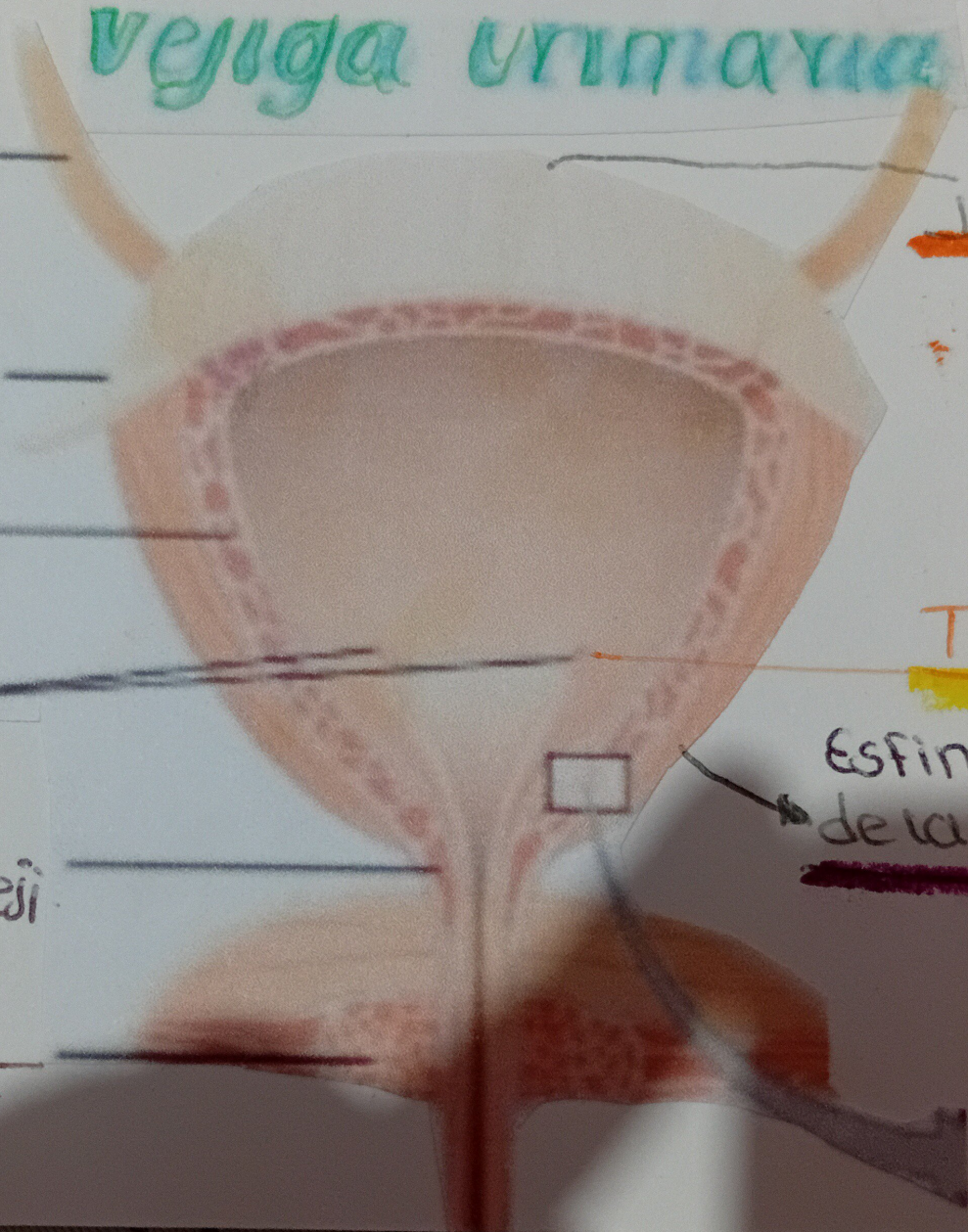

Anatomía general Riñón

capa renal

Zona medular

— Pirámide
de malpighi

— Cloroma
renal

vasos
in tero
botares

— Zona
cortical
o corteza
renal.

vena renal

Arteria
Renal

Renalis
renal

ureter



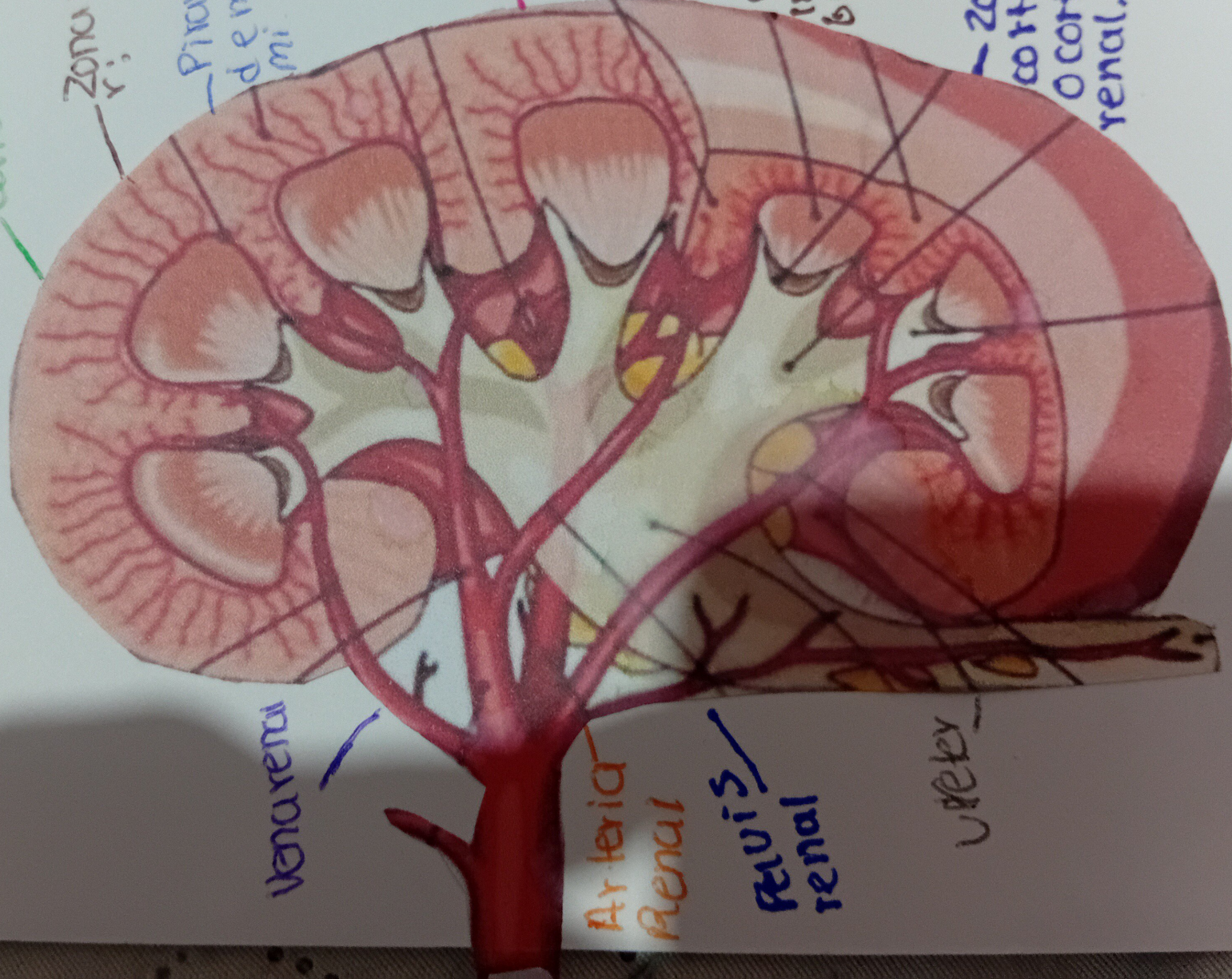

Bibliografía

- > <https://www.urolitiasis3fiction>
- > fisiopatología asociada a la formación
<https://>
- > udocz.com/apuntes/360/litiasis
- > urología general de smit
- > Schwartz Principios de cirugía
9ª edición.