



Nombre del Alumno: Joselin Monserrath Espinosa Flores

Nombre del tema: Supernota

Parcial: 1

Nombre de la Materia: Morfología y función

Nombre del profesor: Felipe Antonio Morales Hernández

Nombre de la Licenciatura: Enfermería

Cuatrimestre: 3

Comitán de Domínguez Chiapas 25 de mayo de 2025

ETAPAS DEL DESARROLLO EMBRIONARIO

Segmentación
Serie de divisiones celulares del ovulo fecundado



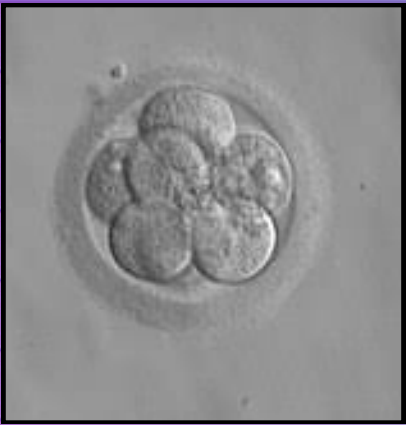

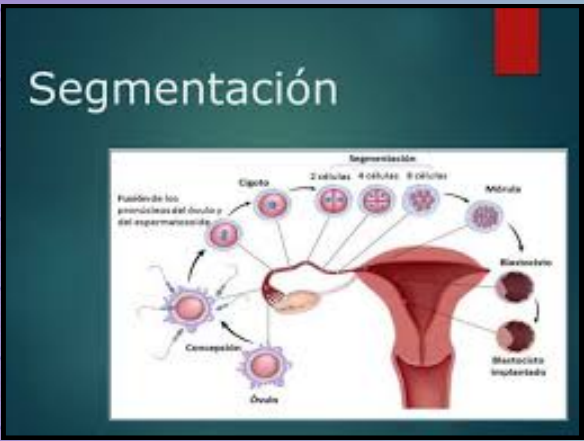

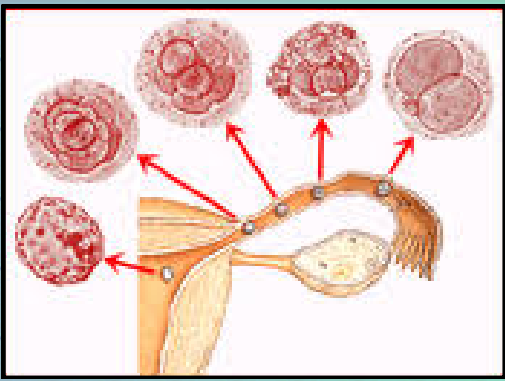

Gastrulación
Las células forman tres capas germinales



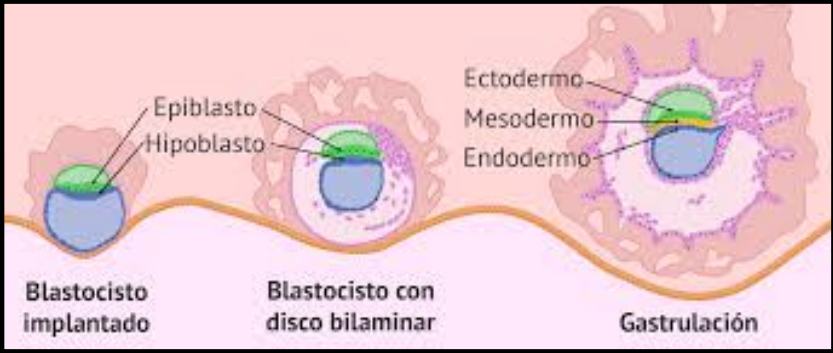

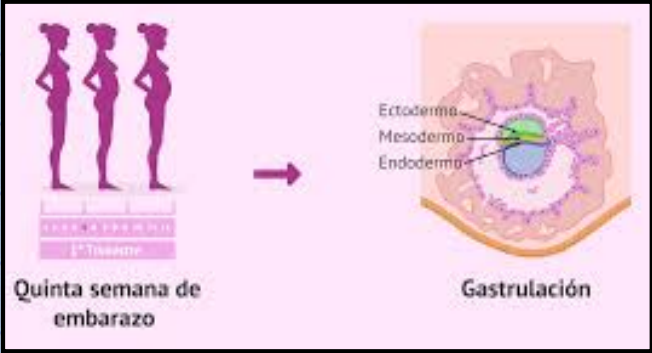

Organogenesis
Formación y desarrollo de órganos de un organismo



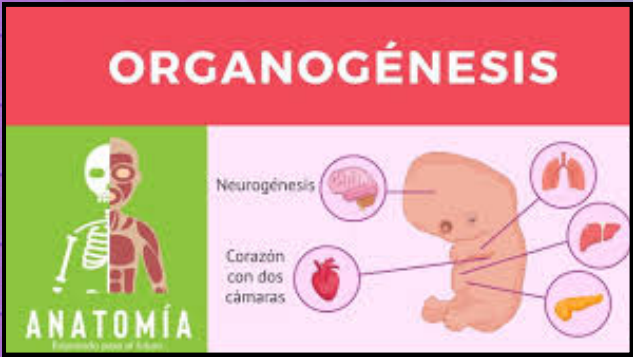

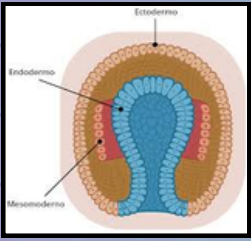

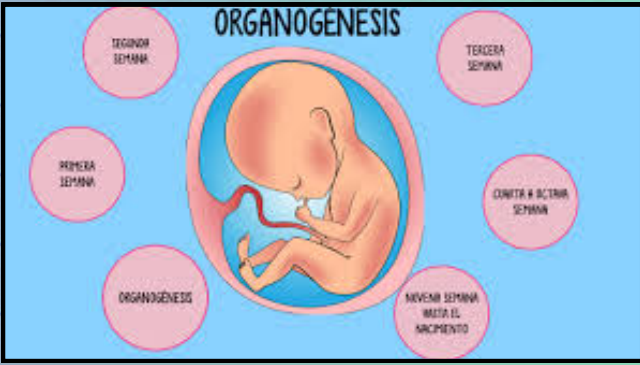

Morula
Forma después de la fecundación del óvulo



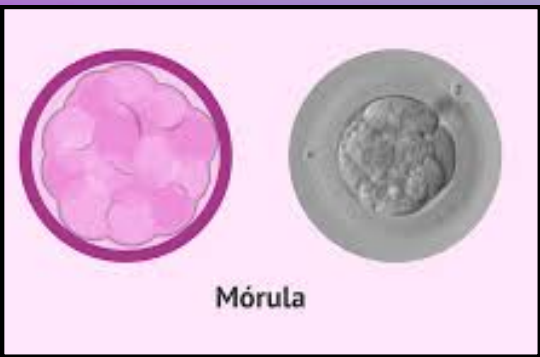

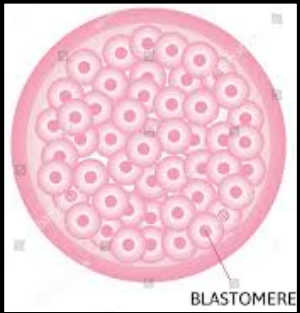

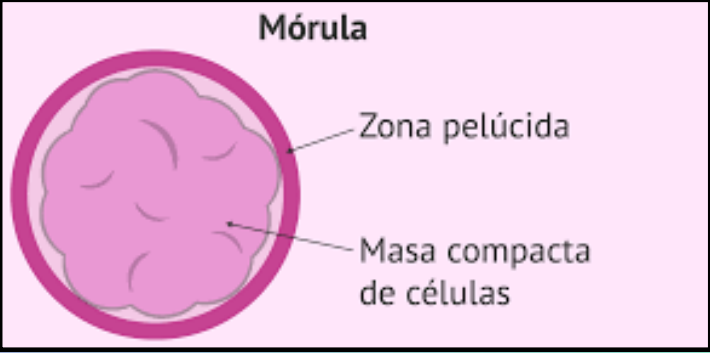

Blástula
estado embrionario primitivo



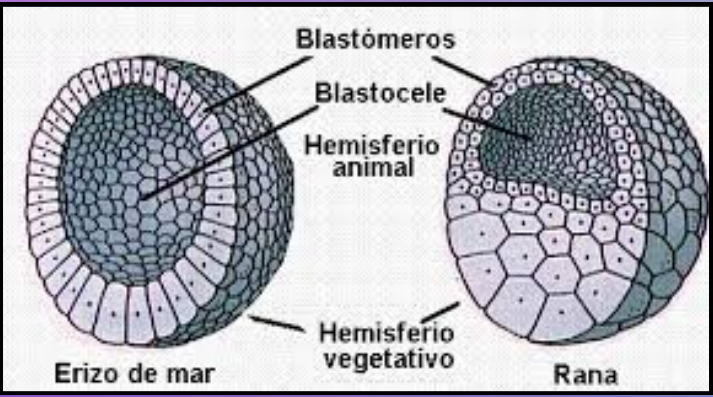

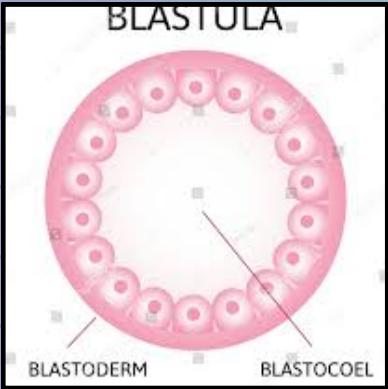

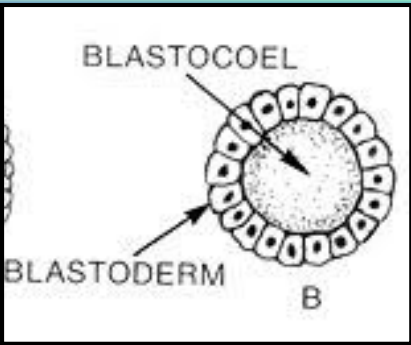

Implantación



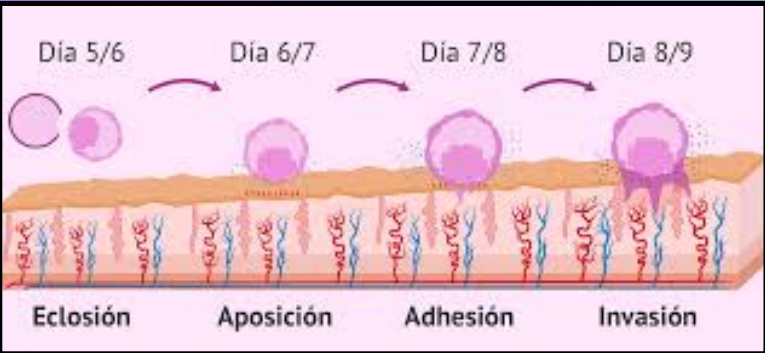

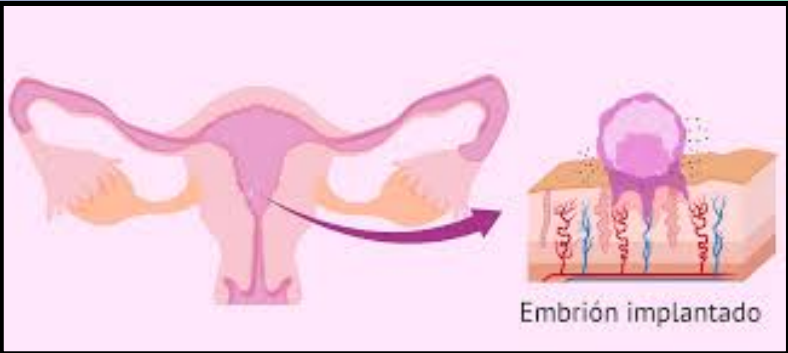

Hormon gonadotrofina, progesterona y estrógeno



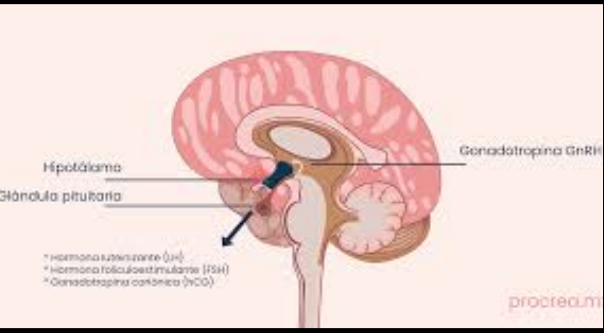

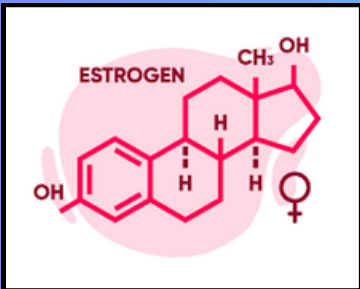

Progesterona

Detección de niveles altos

Si los resultados indican progesterona más alta de lo normal, puede significar:

- ✓ Embarazo
- ✓ Quiste en los ovarios
- ✓ Embarazo molar
- ✓ Cáncer de ovario
- ✓ Cáncer suprarrenal

fertilfarma

fertilT

GONADOTROPINA CORIÓNICA HUMANA

LA HORMONA DEL EMBARAZO (BETA-HCG)

www.fertilT.com



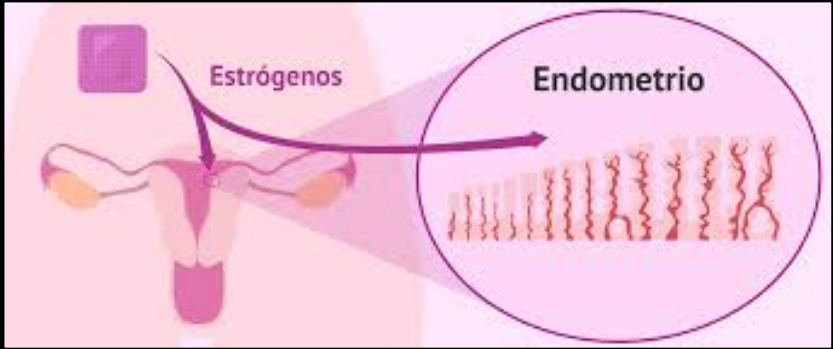

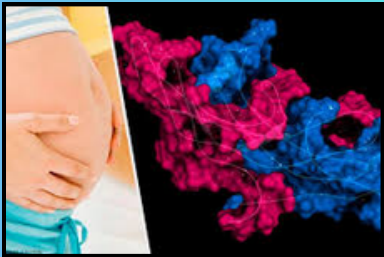

Anexos embrionarios



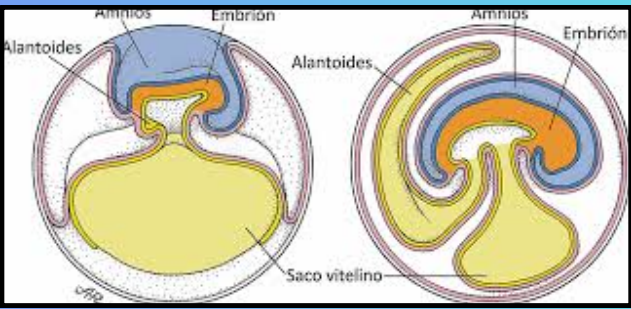

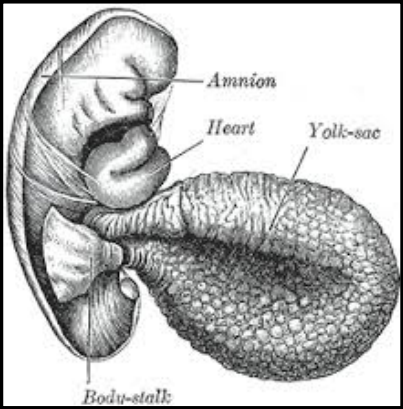

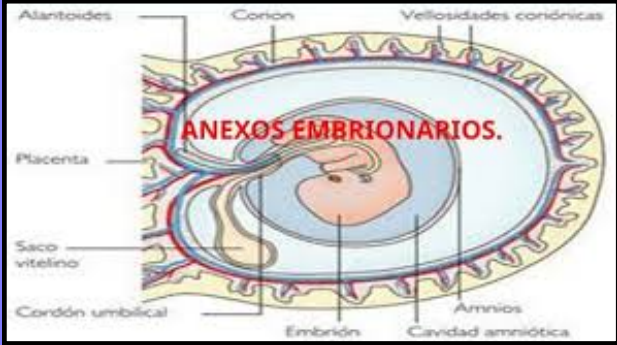

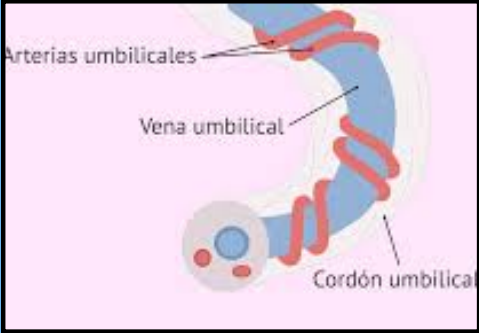

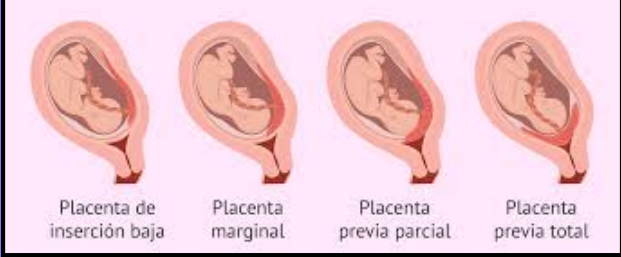

Tejidos del cuerpo



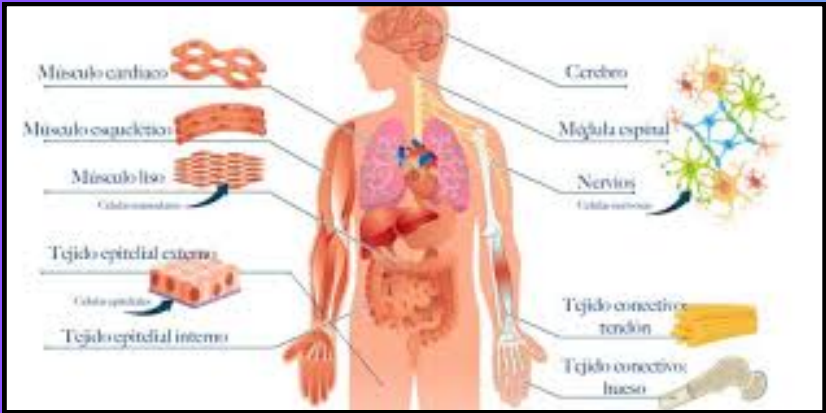

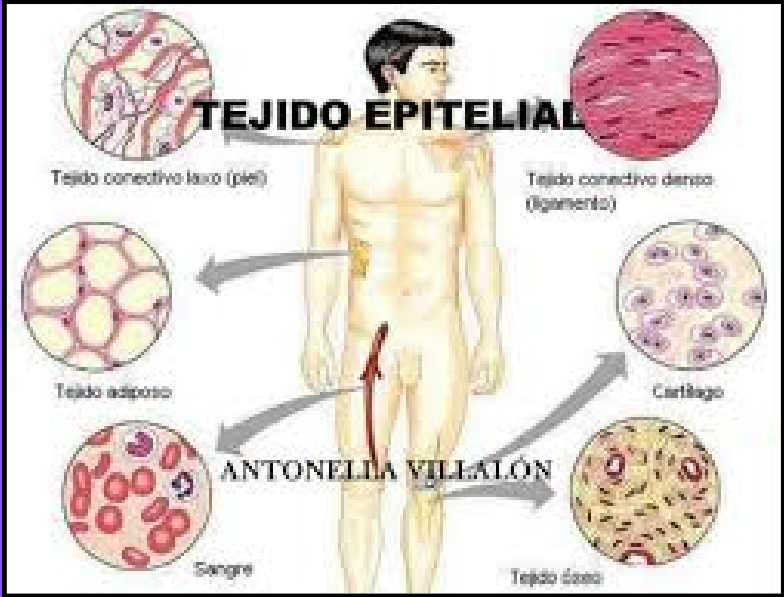

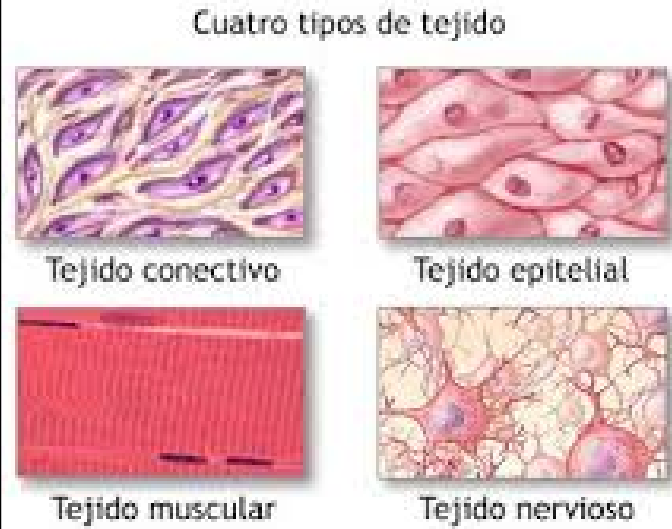

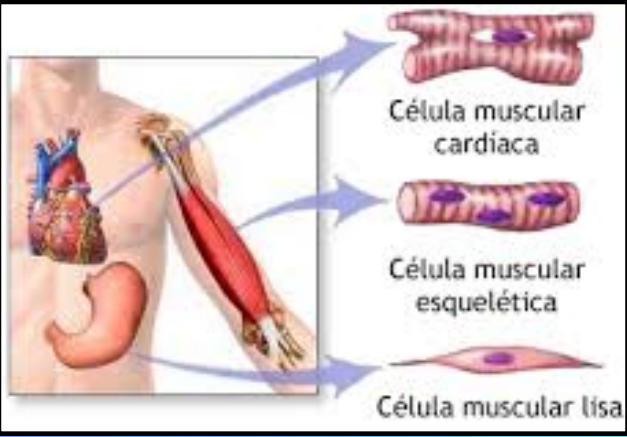

Tejido Conjuntivo

"Tejido Conectivo"

