



Rosario Yuriana Ortíz Ramos.

Lic. Vicente Albores Ariadna Danahé.

Morfología.

Lic. En enfermería

3er Cuatrimestre.

Tapachula Chiapas.

# HUESOS DEL CRANEO, CARA Y SUTURAS DEL CRANEO

## cráneo humano en vista lateral



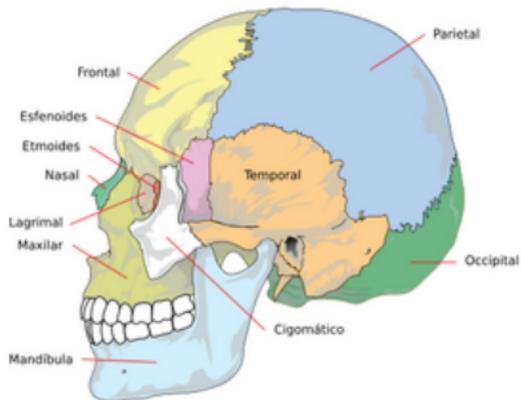

- Frontal: parte anterior, forma la frente.
- Parietal: región superior y lateral del cráneo.
- Occipital: parte posterior e inferior del cráneo.
- Temporal: lateral del cráneo, donde está el oído.
- Esfenoides: delante del temporal, parte de la base del cráneo.
- Nasal: forma el puente de la nariz.
- Maxilar: parte superior de la mandíbula, sostiene los dientes superiores.
- Cigomático (malar): pómulo.
- Mandíbula: único hueso móvil del cráneo, sostiene los dientes inferiores.

## cráneo humano en vista frontal



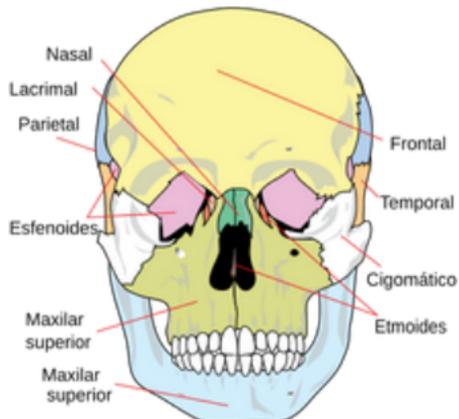

- Frontal: forma la frente y parte superior de las órbitas oculares.
- Parietales: visibles parcialmente en la parte superior lateral.
- Nasaes: pequeños huesos que forman el puente de la nariz.
- Cigomáticos (malares): forman los pómulos y parte de la órbita ocular.
- Maxilar superior: sostiene los dientes superiores y forma parte de la órbita nasal y ocular.
- Mandíbula (maxilar inferior): hueso móvil que sostiene los dientes inferiores.

## HUESOS DE LA CARA



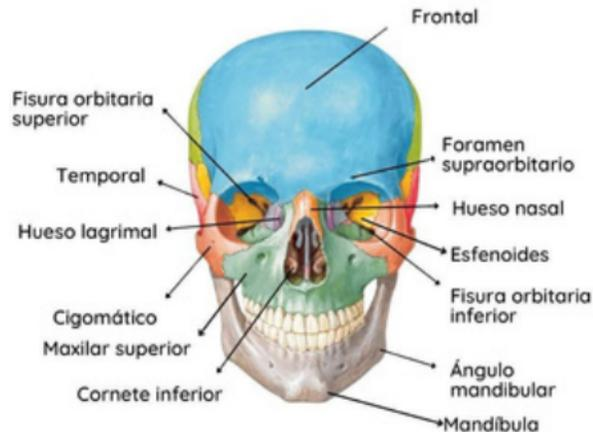

- Maxilar (Maxilla): Son dos huesos que forman la mayor parte del paladar duro y la base de la nariz. Los maxilares también sostienen los dientes superiores.
- Mandíbula: Es el hueso de la mandíbula inferior, el único hueso móvil del cráneo en la mayoría de los adultos. Sostiene los dientes inferiores.
- Cigomático (Hueso cigomático o hueso malar): Conocidos como los huesos de las mejillas, forman parte de la órbita ocular y se articulan con el maxilar, el frontal y el esfenoides.
- Nasal: Son dos huesos que forman el puente de la nariz.
- Lagrimal: Son dos huesos pequeños que se encuentran en la parte interna de las órbitas oculares, cerca del lagrimal.
- Etmoides: Es un hueso irregular situado entre los ojos, que forma parte de la cavidad nasal y la órbita ocular. Contiene el laberinto etmoidal y la cresta galli.
- Vómer: Es un hueso que forma la parte inferior del tabique nasal, dividiendo la cavidad nasal en dos.
- Palatino: Son dos huesos que forman parte del paladar duro y una pequeña porción de las cavidades nasales y orbitarias.

## Suturas del cráneo



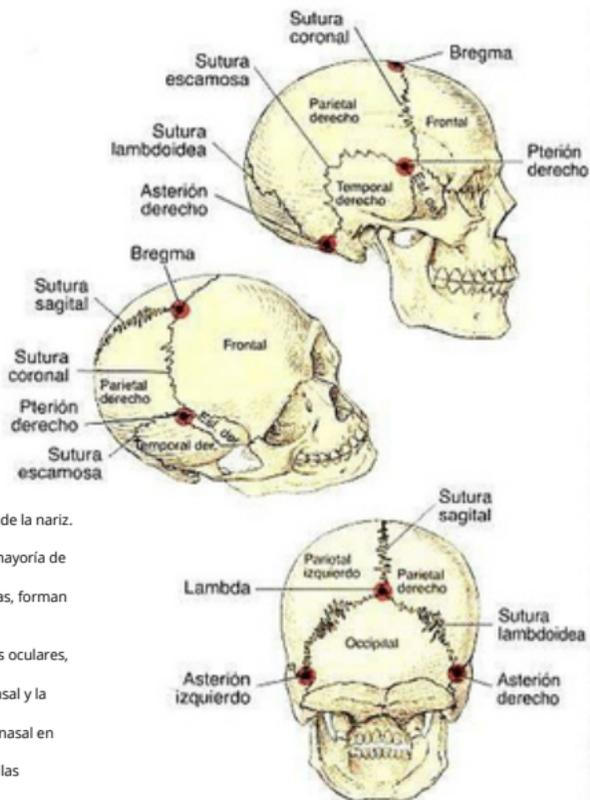

# BIBLIOGRAFIA

<https://es.m.wikipedia.org/wiki/Cr%C3%A1neo>

<https://www.facebook.com/share/p/178fb8mUGa/>

<https://quizlet.com/cr/286520163/suturas-craneales-diagram/>