

**UDS**



**UNIVERSIDAD DEL SURESTE**

**LICENCIATURA EN ENFERMERIA**

**docente: Albores ariadne**

**alumna :Angela yahaira garcia reyes**

**Tapachula , chiapas a 14 de junio del 2025**

# Huesos del cráneo (Neurocráneo)

- Hueso frontal: Forma la frente y parte de la cavidad orbital.
- Huesos parietales (2): Forman las paredes laterales y el techo del cráneo.
- Hueso occipital: Forma la parte posterior e inferior del cráneo.
- Huesos temporales (2): Forman las regiones laterales del cráneo, incluyendo las sienes y partes de las cavidades orbitales y auditivas.
- Hueso esfenoides: Forma la base del cráneo y parte de la cavidad orbital.
- Hueso etmoides: Forma parte de la cavidad nasal y la base del cráneo.



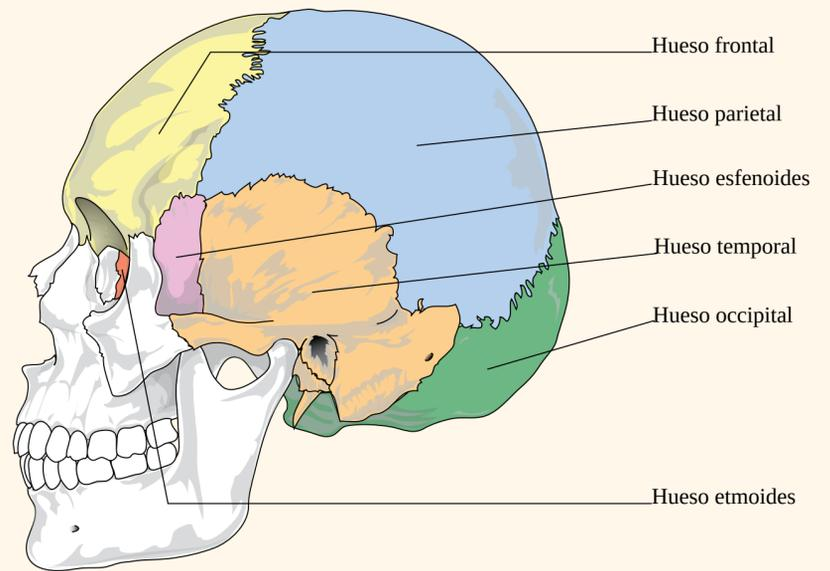

# Huesos de la cara (Viscerocráneo)

Son 14 huesos que forman la estructura de la cara:

1. Nasaes (2) – Forman el puente de la nariz.
2. Lagrimales (2) – Pequeños, parte medial de las órbitas.
3. Cigomáticos (2) – Huesos del pómulos.
4. Maxilares (2) – Parte superior de la mandíbula, sostienen los dientes superiores.
5. Palatinos (2) – Parte posterior del paladar duro.
6. Cornetes nasales inferiores (2) – Dentro de la cavidad nasal.
7. Vómer – Parte del tabique nasal.
8. Mandíbula – Hueso único, móvil, de la mandíbula inferior.



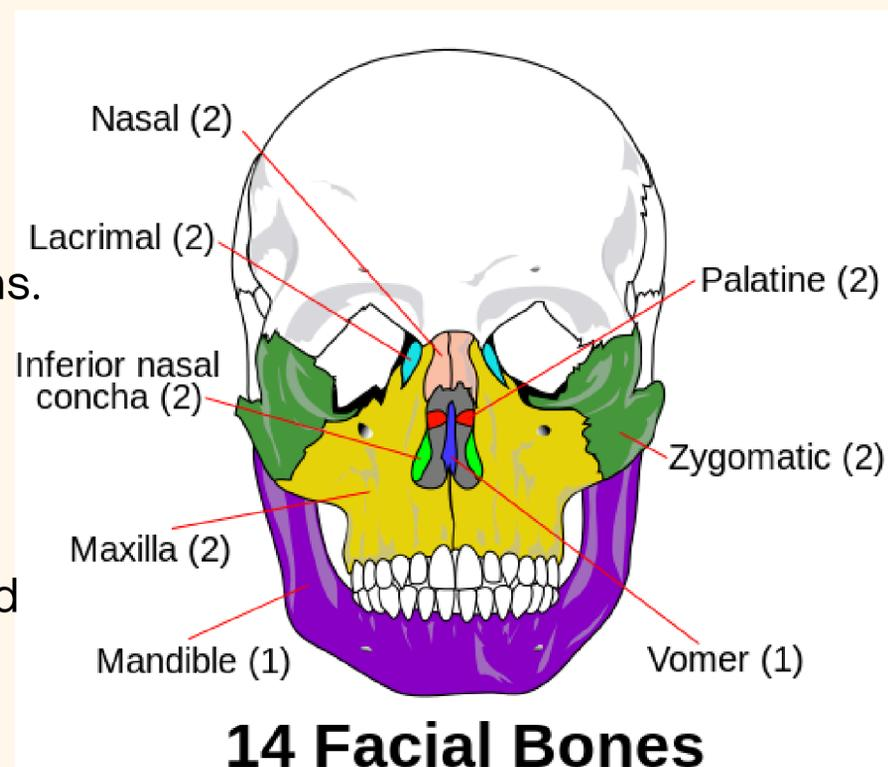

# SUTURAS DEL CRÁNEO

Las suturas son articulaciones fibrosas que unen los huesos del cráneo. Las principales son:

1. Sutura coronal – Entre frontal y parietales.
2. Sutura sagital – Entre los dos parietales.
3. Sutura lambdoidea – Entre occipital y parietales.
4. Sutura escamosa – Entre parietal y temporal.
5. Sutura metópica (frontal) – En algunos adultos, persiste entre mitades del frontal.



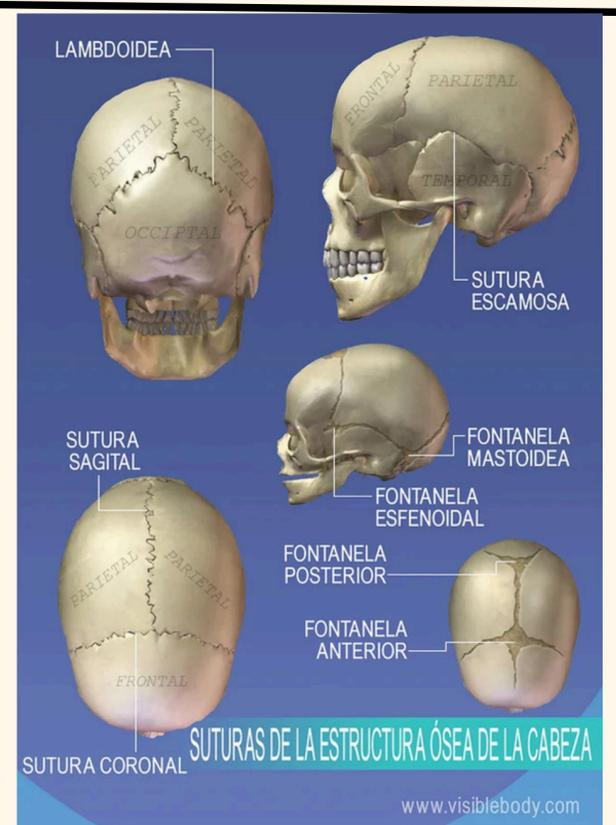

# BIBLIOGRAFIA

[https://www.radiologymasterclass.co.uk/tutorials/ct/ct\\_brain\\_anatomy/ct\\_brain\\_anatomy\\_skull?utm](https://www.radiologymasterclass.co.uk/tutorials/ct/ct_brain_anatomy/ct_brain_anatomy_skull?utm)

[https://en.wikipedia.org/wiki/Sphenoparietal\\_suture?utm\\_source](https://en.wikipedia.org/wiki/Sphenoparietal_suture?utm_source)

<https://www.kenhub.com/es/library/anatomia-es/suturas-del-craneo?utm>

[https://salucity.com/c/escuela-madres-padres/el-bebe/suturas-craneales-ninos?utm\\_so](https://salucity.com/c/escuela-madres-padres/el-bebe/suturas-craneales-ninos?utm_so)

[https://es.wikipedia.org/wiki/Sutura\\_coronal?utm\\_source=](https://es.wikipedia.org/wiki/Sutura_coronal?utm_source=)