



CUADRO SINOPTICO “DISTOCIAS DE LA VACAS EN  
EL PARTO”

Reyna González José Ernesto

MVZ García Sedano Barreda Roberto

Zootecnia de Bovinos

Sexto grado grupo Único

Medicina Veterinaria y Zootecnia

Universidad del Sureste

Tapachula, Chis. A 05 Julio de 2025

# DISTOCIAS DE LAS VACAS

## Distocias maternas

**Inercia uterina** { El útero no se contrae bien, por debilidad o agotamiento.



**Canal del parto estrecho** { La pelvis es muy pequeña o no se dilata bien.



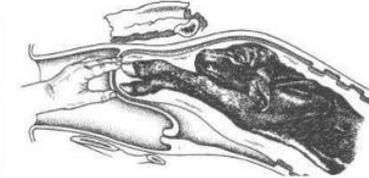

**Torsión uterina** { El útero se gira sobre sí mismo y bloquea el parto.



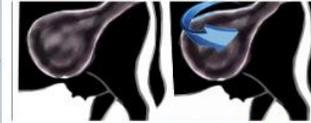

**Prolapso vaginal o uterino** { Los órganos se salen antes o después del parto.

**Falta de dilatación cervical** { El cuello del útero no se abre lo suficiente.



## Distocias Fetales

**Inercia uterina** { El ternero es demasiado grande para pasar.



**Mala presentación fetal** { Puede ser por patas dobladas, cabeza hacia atrás, presentación posterior.



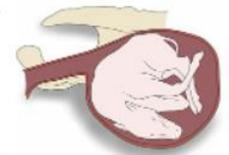

**Monstruosidades fetales** { Malformaciones que impiden el parto natural.



**Gemelas mal posicionados** { Cuando se atraviesan o uno obstruye al otro.



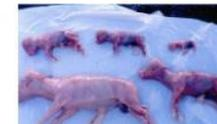

## BIBLIOGRAFÍAS

<https://www.clubganadero.com/partos-distocicos-en-bovinos/>

<https://reproduccionanimalesdomesticos.fmvz.unam.mx/libro/capitulo9/distocia.html>