



CUADRO SINOPTICO, UNIDAD I

**METODOS, INSTRUMENTOS Y TECNICAS DE DIAGNOSTICO
VETERINARIO**

MORGA ESCOBAR ALEXIA

UNIVERSIDAD DEL SURESTE

LIC.MEDICINA VETERINARIA Y ZOOTECNIA

M.V.Z ROBERTO SEDANO

**TAPACHULA CHIAPAS, 13 DE JUNIO
2025**

LESIONES QUE PRESENTA LA PIEL

MACULA

una mácula es una lesión cutánea plana, no palpable, que se caracteriza por un cambio de color en la piel. Puede ser causada por diversas alteraciones, como cambios en la pigmentación, vasodilatación o hemorragias



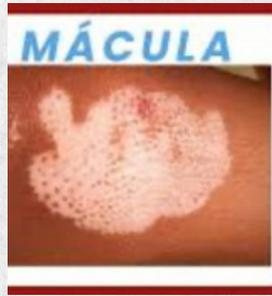

PAPULA

Una pápula es una lesión cutánea elevada, sólida, menor a 1 centímetro de diámetro, que puede ser causada por diversas razones en animales, incluyendo irritaciones locales, infecciones, parásitos, alergias y más



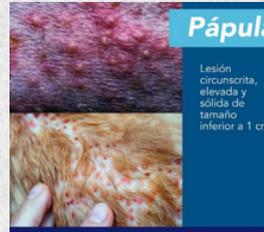

Las lesiones ampollosas en animales, especialmente perros, pueden ser causadas por diversos factores, incluyendo fricción, quemaduras, alergias, o condiciones médicas subyacentes



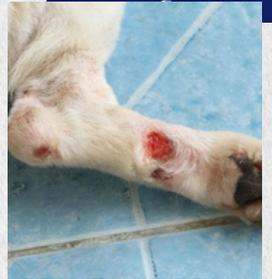

AMPOLLA

las petequias son pequeñas manchas rojas o moradas en la piel o membranas mucosas, causadas por la ruptura de pequeños vasos sanguíneos



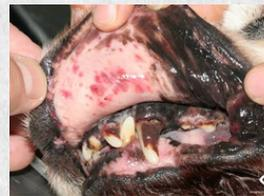

PETEQUIAS

Una vesícula es una pequeña elevación en la piel, generalmente con un diámetro menor a 5 milímetros, que contiene líquido claro en su interior.



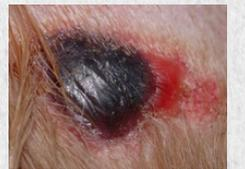

VESICULA



BIBLIOGRAFIA

[https://cuasveterinaria.es/blog/tratamiento-penfigo-en-perros-y-gatos/20incluyendo%20las%20mucosas.](https://cuasveterinaria.es/blog/tratamiento-penfigo-en-perros-y-gatos/20incluyendo%20las%20mucosas)

<https://medlineplus.gov/spanish/ency/article/003939.htm>

<https://www.cun.es/diccionario-medico/terminos/papula>

[https://translate.google.com/translate?
u=https://www.petmd.com/dog/symptoms/bruising-in-](https://translate.google.com/translate?u=https://www.petmd.com/dog/symptoms/bruising-in-)

