



METODOS, INSTRUMENTOS Y TECNICAS DE DIAGNOSTICO VETERINARIO

JOSSELYN MAYTE PINEDA ESCOBAR



HOJA DE PRESENTACION

Nombre: Josselyn Mayte Pineda Escobar

Materia: METODOS, INSTRUMENTOS Y TECNICAS DE
DIAGNOSTICO VETERINARIO

Carrera: Medicina veterinaria y zoootenia

Cuatrimestre: 3ero "A"

Maestro: Dr.MVZ Roberto Garcia Sedano Barrera

Actividad: Cuadro sinoptico

LESIONES QUE PUEDE PRESENTAR LA PIEL

ALOPECIA (PÉRDIDA DE PELO)

La alopecia es la ausencia parcial o completa de pelos en áreas donde están normalmente presentes. Puede ser congénita o adquirida. Las alopecias congénitas no son inflamatorias y son el resultado de lesiones en los folículos pilosos o enfermedades genéticas. Las alopecias adquiridas son las más comunes. Si se presenta un animal por un problema de pérdida de pelo y tiene prurito



PÚSTULAS Y PÁPULAS

Las pápulas y las pústulas son la forma de acné moderadamente severa en la que las espinillas son dolorosas. En el caso de las pústulas, las espinillas están llenas de pus líquido. Se requieren algunos esfuerzos para tratar esta forma de acné. También se denominan acné inflamatorio.



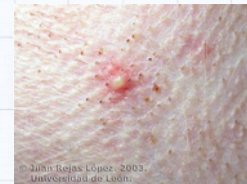

EROSIONES Y ÚLCERAS

Las lesiones de enfermedades y úlceras en animales pueden estar asociadas a eventos traumáticos agudos o problemas crónicos. Las heridas por presión o úlceras de decúbito se desarrollan debido a la necrosis inducida por la presión. Las ulceraciones en la lengua, encías o paladar de perros y gatos pueden tener diversas causas, desde infecciones hasta problemas dentales, enfermedades sistémicas y cáncer.



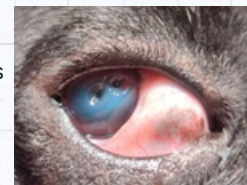

COSTRAS Y ESCAMAS

Las costras en la piel de los animales pueden ser causadas por diversas razones, como infecciones, parasitas, alergias, autoinmunes y metabólicas. Estas costras pueden aparecer como parches secos y costrosos o lesiones elevadas.



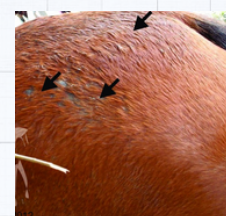

NÓDULOS O MASAS

Un nódulo es una lesión firme, elevada y sólida que se forma en la piel o bajo la piel. Los nódulos son típicamente más grandes que un bulto o pápula y pueden sentirse como masas firmes que se desplazan bajo la piel, aunque no siempre se mueven con facilidad.



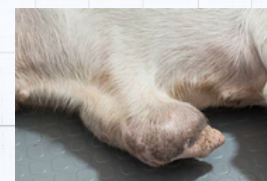

BIBLIOGRAFIA

<https://www.msdveterinario.com/es/sistema-integumentario/introducci%C3%B3n-al-sistema-tegumentario/alopecia-en-animales>

[https://www.bing.com/search?](https://www.bing.com/search?pglt=425&q=postulas+y+papulas&cvid=963c1d2fa0574d9da7da4bee03f58c23&gs_lcrp=EgRlZGdlKgYIABBFgDkyBggAEEUYOTIGCAEQABhA0gEINjc5N2owajGoAgCwAgA&FORM=ANNTA1&PC=U531)

[pglt=425&q=postulas+y+papulas&cvid=963c1d2fa0574d9da7da4bee03f58c23&gs_lcrp=EgRlZGdlKgYIABBFgDkyBggAEEUYOTIGCAEQABhA0gEINjc5N2owajGoAgCwAgA&FORM=ANNTA1&PC=U531](https://www.bing.com/search?pglt=425&q=postulas+y+papulas&cvid=963c1d2fa0574d9da7da4bee03f58c23&gs_lcrp=EgRlZGdlKgYIABBFgDkyBggAEEUYOTIGCAEQABhA0gEINjc5N2owajGoAgCwAgA&FORM=ANNTA1&PC=U531)

[https://www.bing.com/search?](https://www.bing.com/search?q=como%20es%20la%20lesion%20de%20eposiciones%20y%20ulceras%20en%20animales&q=n&form=QBRE&sp=-1&lq=0&pg=como%20es%20la%20lesion%20de%20eposiciones%20y%20ulceras%20en%20animales&sc=12-52&sk=&cvid=0946066ED2C049DC88405DAE2AD80C20)

[q=como%20es%20la%20lesion%20de%20eposiciones%20y%20ulceras%20en%20animales&q=n&form=QBRE&sp=-1&lq=0&pg=como%20es%20la%20lesion%20de%20eposiciones%20y%20ulceras%20en%20animales&sc=12-52&sk=&cvid=0946066ED2C049DC88405DAE2AD80C20](https://www.bing.com/search?q=como%20es%20la%20lesion%20de%20eposiciones%20y%20ulceras%20en%20animales&q=n&form=QBRE&sp=-1&lq=0&pg=como%20es%20la%20lesion%20de%20eposiciones%20y%20ulceras%20en%20animales&sc=12-52&sk=&cvid=0946066ED2C049DC88405DAE2AD80C20)

[https://www.bing.com/search?](https://www.bing.com/search?q=como%20es%20la%20lesion%20de%20costras%20y%20escamas%20en%20animales&q=n&form=QBRE&sp=-1&lq=0&pg=como%20es%20la%20lesion%20de%20costras%20y%20escamas%20en%20animales&sc=12-50&sk=&cvid=2C53F6CC3FC843999D4B8B36964932BF)

[q=como%20es%20la%20lesion%20de%20costras%20y%20escamas%20en%20animales&q=n&form=QBRE&sp=-1&lq=0&pg=como%20es%20la%20lesion%20de%20costras%20y%20escamas%20en%20animales&sc=12-50&sk=&cvid=2C53F6CC3FC843999D4B8B36964932BF](https://www.bing.com/search?q=como%20es%20la%20lesion%20de%20costras%20y%20escamas%20en%20animales&q=n&form=QBRE&sp=-1&lq=0&pg=como%20es%20la%20lesion%20de%20costras%20y%20escamas%20en%20animales&sc=12-50&sk=&cvid=2C53F6CC3FC843999D4B8B36964932BF)

<https://cuasveterinaria.es/blog/nodulos-perros-evaluacion-diagnostico-manejo/>