



CUADRO SINOPTICO, METODOS, INSTRUMENTOS Y TECNICAS DE DIAGNOSTICO VETERINARIO

Merino Hernandez Ahlee Alessandra

Universidad del Sureste

M.V.Z. Barreda Roberto Garcia Sedano

Lic. Medicina Veterinaria y Zootecnia

Tapachula chiapas, 14 de junio del 2025

Lesiones que puede presentar

la piel

Pápulas

Pequeñas elevaciones sólidas de la piel que pueden variar en color y tamaño. Pueden ser un signo de infección, reacción alérgica o enfermedad autoinmune.



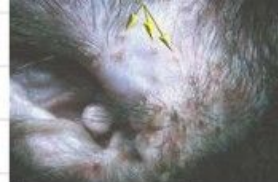

Nódulos

Un nódulo es una lesión firme, elevada y sólida que se forma en la piel o bajo la piel. Los nódulos son típicamente más grandes que un bulto o pápula y pueden sentirse como masas firmes que se desplazan bajo la piel, aunque no siempre se mueven con facilidad.



Vesículas

Pequeñas ampollas llenas de líquido que pueden indicar una variedad de afecciones, desde alergias hasta enfermedades virales como la varicela felina.



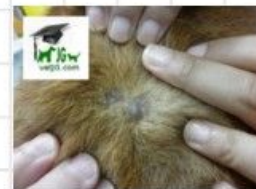

Pústulas

Lesiones cutáneas llenas de pus que indican inflamación aguda. Pueden ser causadas por infecciones bacterianas, fúngicas o parasitarias.



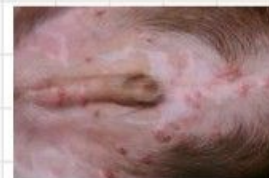

Ampollas

Es una pequeña elevación definida de la capa externa de la piel (epidermis). Está llena de suero, el líquido transparente y acuoso que se separa de la sangre.



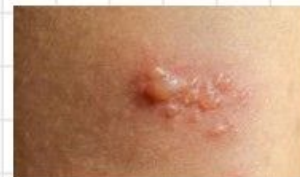

Bibliografía

- <https://empendium.com/manualmibe/para-pacientes/303657,lesiones-cutneas#:~:text=Las%20lesiones%20cut%C3%A1neas%20pueden%20cambiar,%2C%20costras%2C%20%C3%BAlceras%20y%20cicatrices>
- <https://cuasveterinaria.es/blog/examen-dermatologico-perros-gatos/>
- <https://cuasveterinaria.es/blog/nodulos-perros-evaluacion-diagnostico-manejo/>
- https://www.petmd.com/dog/conditions/skin/c_dg_dermatoses_vesiculopustular#:~:text=Dermatosis%20vesiculopustulosas%20en%20perros,se%20separa%20de%20la%20sangre