



**CUADRO SINOPTICO UNIDAD II, METODOS DE
DIAGNOSTICO**

Carlos Rodriguez Dania Sofia

Universidad del Sureste

Lic. Medicina Veterinaria y Zootecnia

MVZ. Garcia Sedano Barreda Roberto

Tapachula, Chiapas a 14 de Junio del 2025





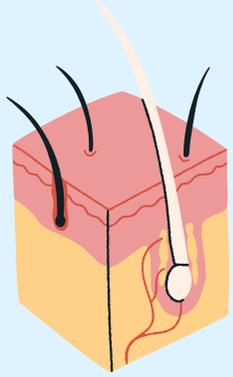

LESIONES QUE PUEDE PRESENTAR LA PIEL



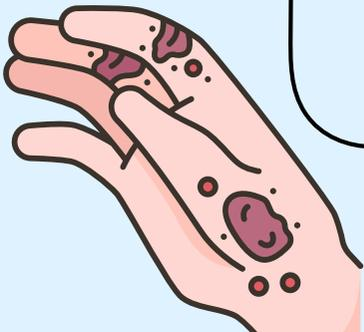

PETEQUITAS

Son pequeñas manchas redondeadas de color rojo o morado, de 1 a 2 mm. No desaparecen al presionar la piel.

se asocian a infecciones, problemas de coagulación, traumatismo o deficiencia de vitamina C

MACULA

Es una mancha en la piel y sin elevación. De tamaño variable y color distinto al resto de la piel.

No se puede palpar al tacto, solo se observa. Común en infecciones como el vitíligo, manchas por el sol.

AMPOLLA

Lesión elevada con contenido seroso, es mas grande de 0.5 cm y puede romperse con facilidad

Se forma por quemaduras, reacciones alérgicas, fricción prolongada o enfermedades autoinmunes.

PAPULA

Lesión sólida, elevada y circunscrita, de menos de 1cm de diametro.

Color rojo, rosado o similar a la piel, no tiene contenido líquido. Aparece en enfermedades como acné, etc.

PUSTULA

Similar a la papula, pero con contenido purulento, indica la presencia de infección o inflamación.

puede causar dolor al tacto, al romperse, puede dejar una costra o cicatriz si se infecta más.

ULCERA

Lesión profunda que compromete epidermis y parte de la dermis, puede llegar a tejidos subyacentes como músculos y huesos.

Doloras con bordes irregulares y puede supurar, causas común: úlceras por presión, trastornos vasculares, infecciones o diabetes.

LINKOGRAFIA:

1. MedlinePlus – Lesiones de la piel



<https://medlineplus.gov/spanish/ency/article/003240.htm>

2. Manual MSD – Trastornos de la piel

  <https://www.msmanuals.com/es/hogar/trastornos-de-la-piel>

3. Clínica Universidad de Navarra – Lesiones cutáneas



<https://www.cun.es/diccionario-medico/terminos/lesiones-cutaneas>

4. DermNet NZ – Primary skin lesions (en inglés, muy confiable)



<https://dermnetnz.org/topics/skin-lesions>

5. Elsevier – Lesiones elementales de la piel



<https://www.elsevier.es/es-revista-revista-medica-clinica-las-condes-202-articulo-lesiones-elementales-piel-S0716864015000205>