



## **Súper nota**

*Nombre del Alumno: Citlali Rangel Armenta*

*Nombre del tema: planos anatómicos*

*Parcial: I*

*Nombre de la Materia: morfología y función*

*Nombre del profesor: Roxana López cruz*

*Nombre de la Licenciatura: enfermería*

*Cuatrimestre: 3er*

## INTRODUCCION

En este trabajo se realizara una explicacion de que son los planos anatomicos, como se ve cada uno de ellos si los aplicamos en algun objeto o persona, se dara un ejemplo de cada uno ilustrado con una imagen y un poco de informacion relacionada con el tema, para conocer los diferentes puntos de vista de nuestro cuerpo tomando como ejemplo una imagen real de la autora de este proyecto ( osea yo ajajsja), este trabajo sera corto y bastante resumido para que sea facil de entender para cualquier persona que lo vea tenga o no conocimientos en el area de salud o sobre el cuerpo humano. Tambien veremos cuales son los ejes del cuerpo esto de manera breve y solo con una imagen facil de entender.

# PLANOS ANATOMICOS

## ¿QUE SON LOS PLANOS ANATOMICOS

Los planos anatómicos son líneas imaginarias que delimitan (no dividen) al cuerpo, atravesándolo en posición anatómica. Se le asignan nombre de acuerdo al sitio anatómico, región, órgano que es delimitado, son importantes para la clínica, cirugía y disección.

## EJES DEL CUERPO:

Los "ejes" pueden referirse a diferentes conceptos dependiendo del contexto. En general, un eje es una línea recta que sirve como referencia o punto de apoyo para la rotación o movimiento de algo.



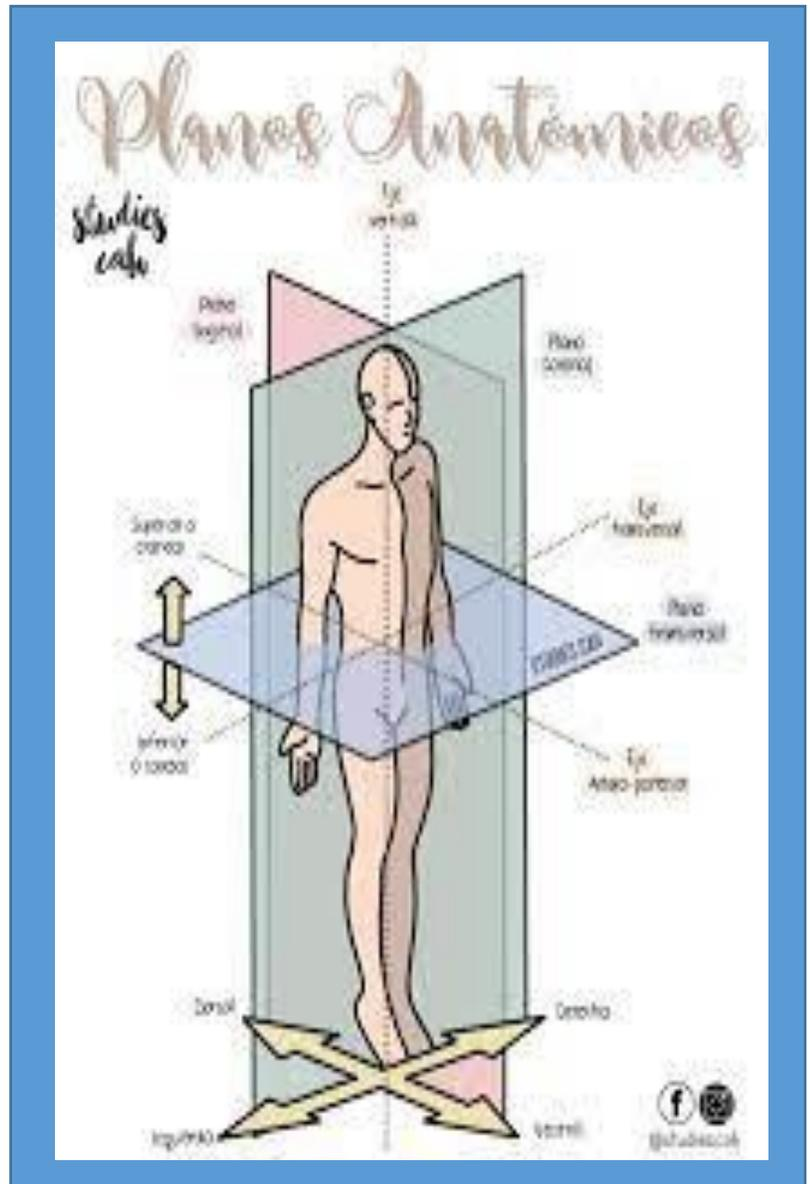

## MENCIONES EXTRA:

**Plano para sagital**

**Plano medio sagital**

**Plano oblicuo**

# DESCRIPCIÓN DE PLANOS ANATÓMICOS

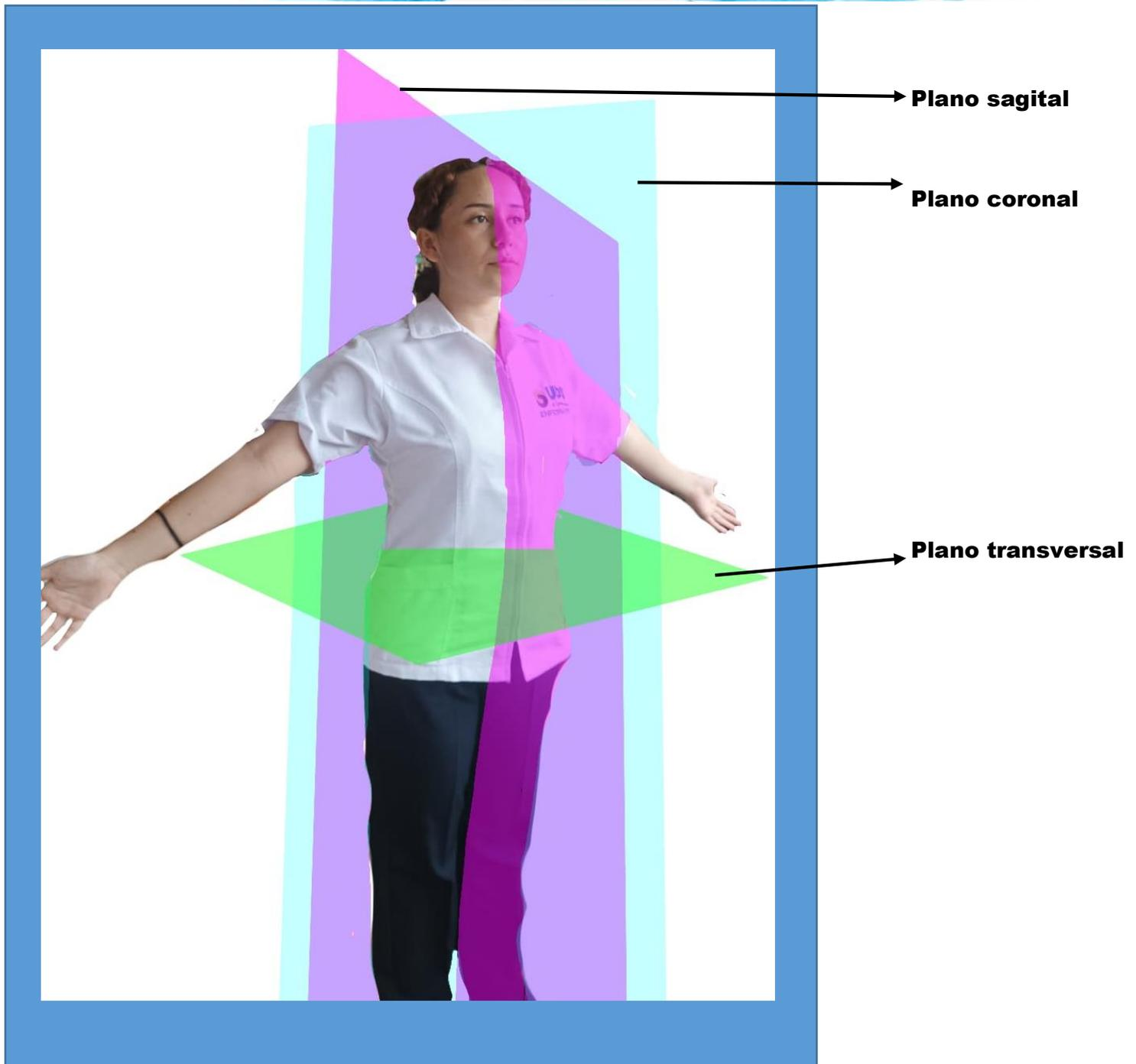

**Plano coronal:** divide el cuerpo u órgano en una porción anterior (frontal o ventral) y otra posterior (dorsal).

**Plano sagital:** es un plano vertical que divide un cuerpo o un órgano en un lado derecho o izquierdo. Más específicamente, cuando este plano pasa por la mitad del cuerpo u órgano y lo divide en dos mitades iguales, derecha e izquierda, se denomina plano sagital y medio.

**Plano transversal:** Un plano transversal divide el cuerpo o el órgano en una mitad superior (la de arriba) y otra inferior (la de abajo). El plano transversal puede denominarse también plano horizontal.

# EJES DE CUERPO



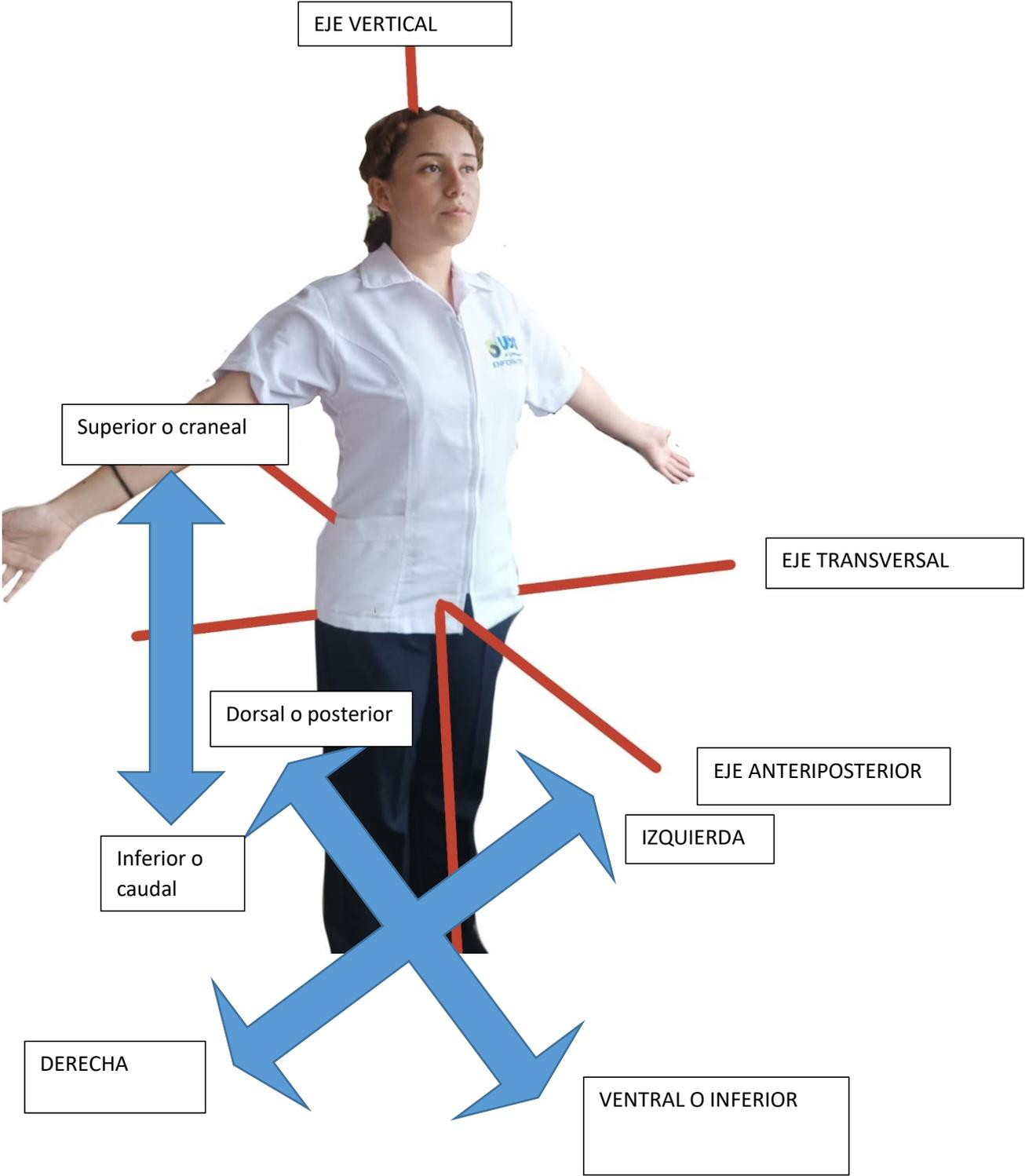

## Bibliografias

- **Que es el plano sagital?**  
Principios de anatomia y fisiologia tortora derrickson capl pagl6
- **Que es el plano transversal?**  
Principios de anatomia y fisiologia tortora derrickson capl pagl6
- **Que es el plano coronal?**  
Principios de anatomia y fisiologia tortora derrickson capl pagl6
- **Que son los planos anatomicos?**  
Principios de anatomia y fisiologia tortora derrickson capl pagl6
- **Que son los ejes del cuerpo humano**
  
- **Cuales son los ejes del cuerpo**
- **Donde esta el eje anteroporterior**  
Principios de anatomia y fisiologia tortora derrickson capl pagl6
- **Donde se ubica el plano oblicuo**  
Principios de anatomia y fisiologia tortora derrickson capl pagl6
- **Donde se ubivca el plano medio sagital**  
Principios de anatomia y fisiologia tortora derrickson capl pagl6
- **Donde se ubica el plano parasagital???**  
Principios de anatomia y fisiologia tortora derrickson capl pagl6