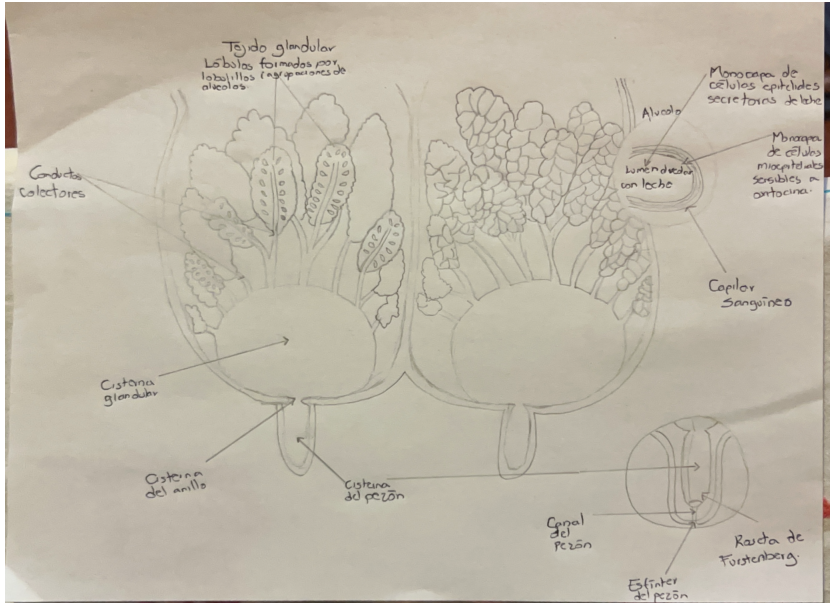
Tejido glandular
Lobulos formados por lobulillos (agrupaciones de alveolos
Monocapa de células epiteliales secretoras de leche
Alveolo
Monocapa de células mioepiteliales sensibles a oxitocina.
Lumen alveolar con leche
Conductos colectores
Capilar Sanguíneo
Cisterna glandular
Cisterna del anillo
Cisterna del pezón
Canal del pezón
Roseta de Fürstenberg
Esfínter del pezón