



**Nombre Del Alumno: José Manuel Arriaga
Nanduca**

**Nombre Del Docente: Dr Luis Antonio
González Méndez**

Asignatura: Inmunología

**Nombre de la licenciatura: Medicina
Humana**

Actividad: Infografía - Anemia Hemolítica

Semestre: 4to

Institución: UDS

Fecha de entrega: 31/05/2025

Tapachula Córdoba de Ordoñez

ANEMIA HEMOLITICA

¿QUE ES?

Anemia por disminución de supervivencia del eritrocito por destrucción ANORMAL de los mismos.

DESTRUCCION PUEDE DARSE:

- EXTRAVASCULAR: Bazo e Hígado
- INTRAVASCULAR: Torrente Sanguíneo



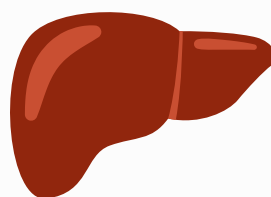

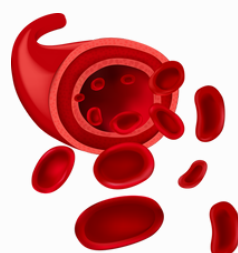

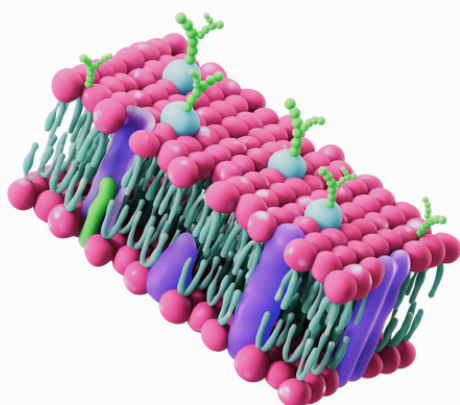

PRINCIPALES CAUSAS:

- Inmunológica
- Membrana celular
- Metabólica
- Hemoglobina
- Molécula de membrana

HEMOLISIS EXTRACORPUSCULARES:

- Inmune (autoanticuerpos, anticuerpos relacionados con medicamentos y aloanticuerpos). >> TEST DE COOMS DIRECTO E INDIRECTO<<
- No inmune (efecto toxico directo, hiperesplenismo, microangiopatías).

HEMOLISIS EXTRACORPUSCULARES HEREDITARIAS:

- Membranopatias (esferocitosis hereditaria)
- Hemoglobinopatías (drepanocitosis [anemia falciforme], beta-talasemia)
- Enzimopatias (déficit de glucosa 6-fosfato-desihidrogenasa)



BIBLIOGRAFIA:

- **INFORMACION SACADA DE PRESENTACION VISTAS EN CLASES**