# EXPLORACIÓN DE REGION ABDOMINAL



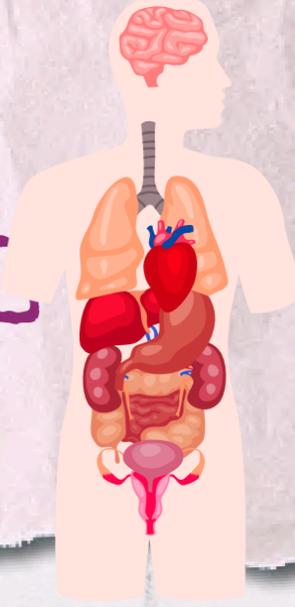

## El abdomen

se encuentra entre el torax y la pelvis y esta delimitado superiormente por la superficie inferior de la cupula del diafragma, posteriormente por las vertebrae lumbares, anterolateralmente por la pared flexible de multiples capas de musculos y tendones en forma de laminas

### Visceras abdominales



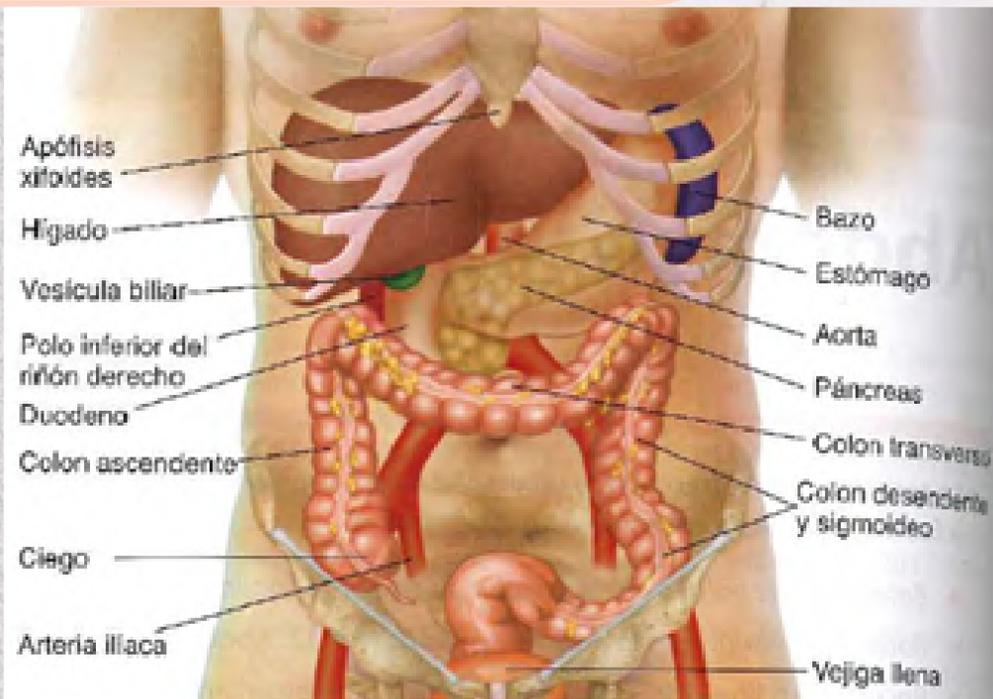

### Tiempos del examen Fisico

Además se realiza examen del hígado y bazo

- Inspección
- Auscultación
- Percusión
- Palpación



Se agrega:  
Examen anal  
Tacto rectal → Examinar la ampolla rectal y el peritoneo pélvico



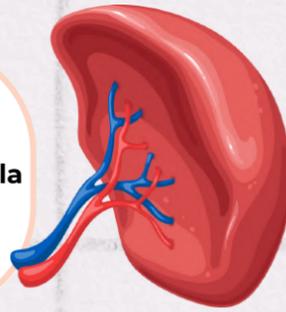

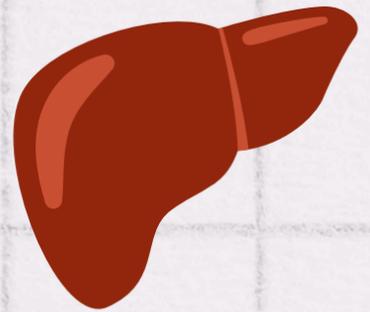

## DIVISIÓN TOPOGRÁFICA DE LA SUPERFICIE ABDOMINAL



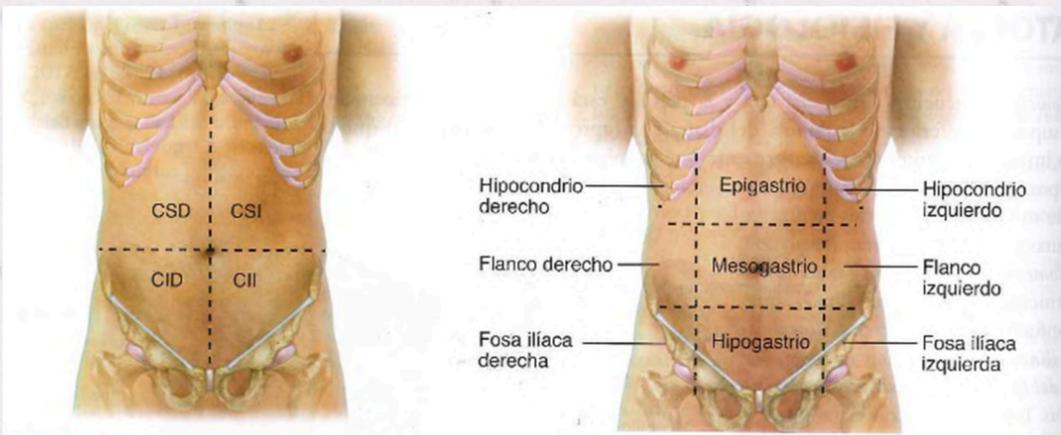

## Estructuras Abdominales POR CUADRANTES



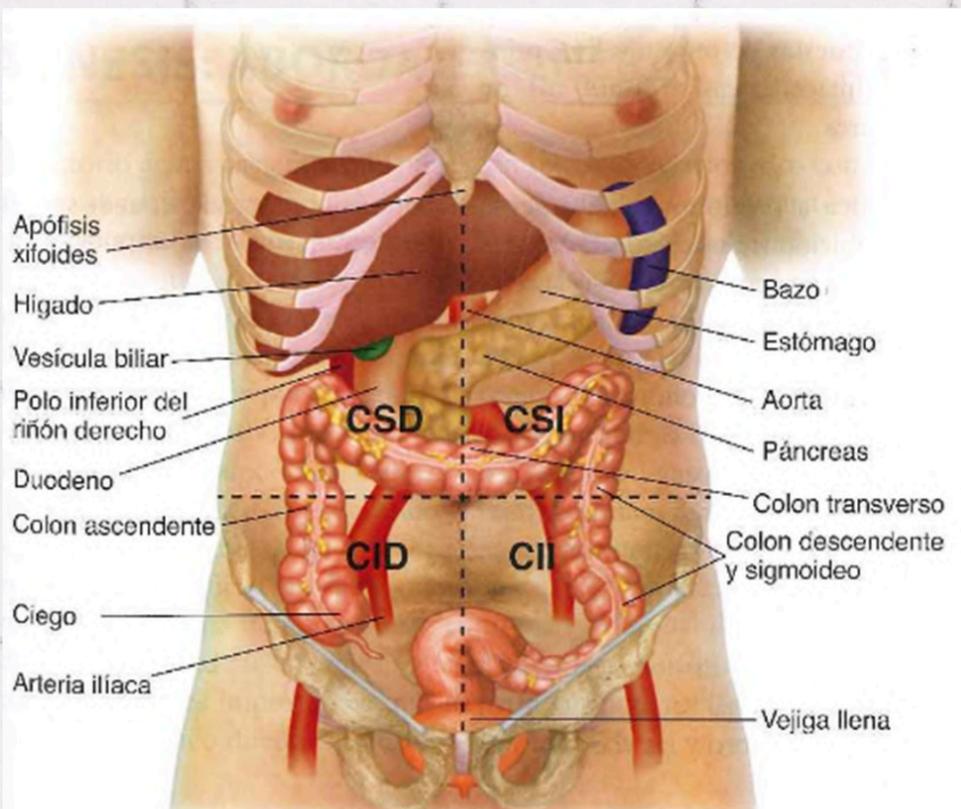

# EXPLORACIÓN DE REGION ABDOMINAL

## Inspección

- Configuración del abdomen
- Forma
- Movilidad respiratoria
- Características de la piel

## Características de la Piel

- Edema de la pared
- Cicatrización en la piel
- Estrías de Distensión
- Líneas Albicantes: ⇒ Embarazos y obesos
- Estrías Purpúricas: ⇒ Síndrome de Cushing
- Hernias ⇒ Hernias umbilicales, inguinales e inguinocrurales

## Tipos de Abdomen



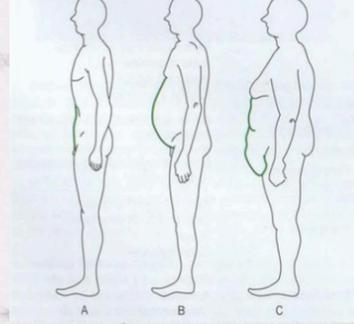

Abdomen normal    abdomen globuloso    Abdomen en delantal

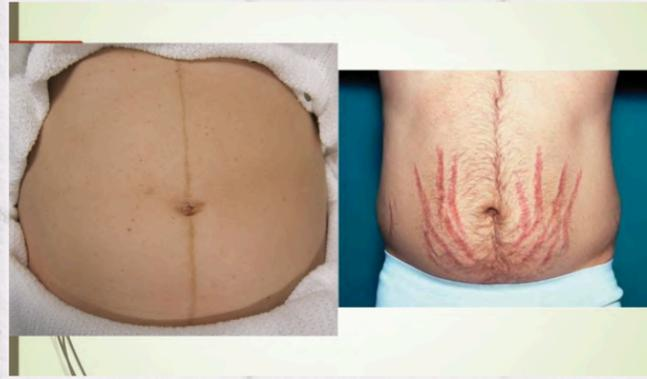

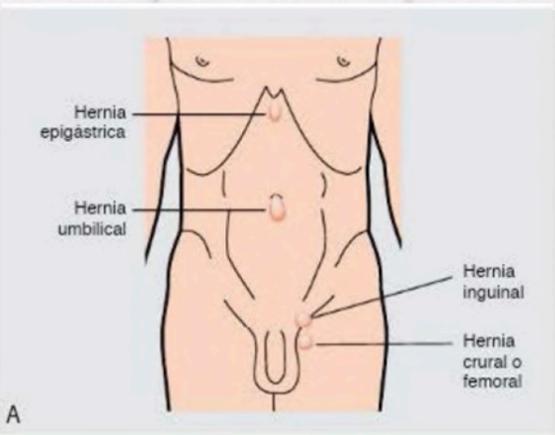

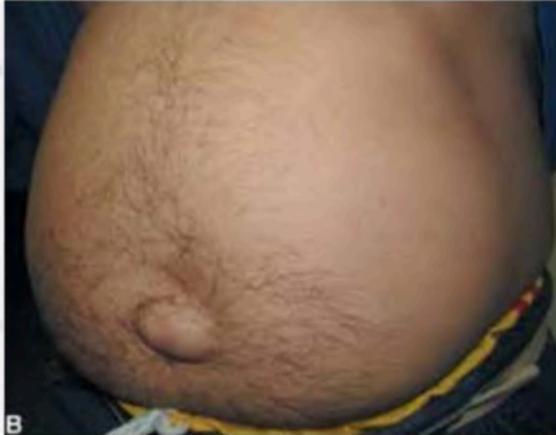

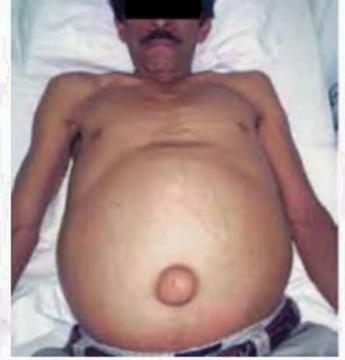

Fig. 47-2. Abdomen globoso con ombligo prociendo por una hernia umbilical y circulación colateral en un paciente cirrótico con ascitis.

## AUSCULTACIÓN

Directa: apoyando el oído sobre el abdomen previa la colocación de una sabanilla sobre la pared

Indirecta mediante el estetoscopio

- Ruidos hidroareos
- Borborigmos
- Silencio abdominal
- Soplos
- Frotos peritoneales
- Murmullo venoso
- Ruidos cardiacos fetales



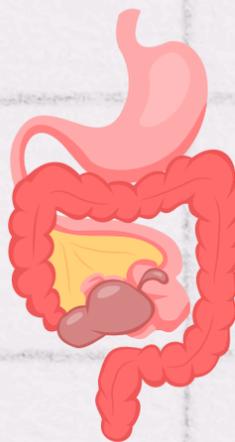

## AUSCULTAR POR CUADRANTES



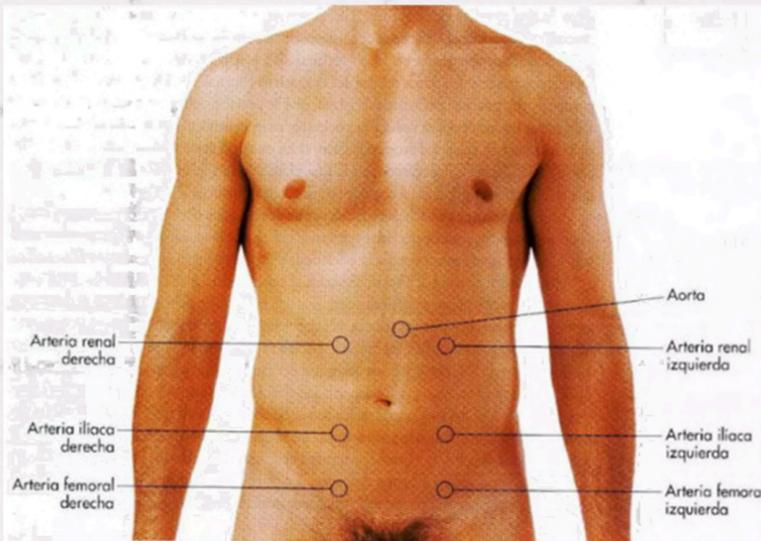

**Aumento:**  
Gastroenteritis, comienzo de obstrucción intestinal, hambre



**Disminución:**  
Sueño, estreñimiento, comienzo de íleo paralítico

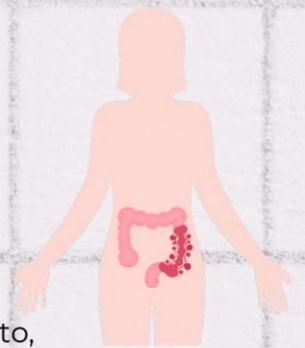

## METEORISMO ABDOMINAL:

gases o flatulencias, se refiere a la sensación de hinchazón y distensión abdominal causada por la acumulación de gas en el tracto gastrointestinal.

## NEUMOPERITONEO

presencia de aire en la cavidad peritoneal, el espacio que rodea los órganos abdominales.



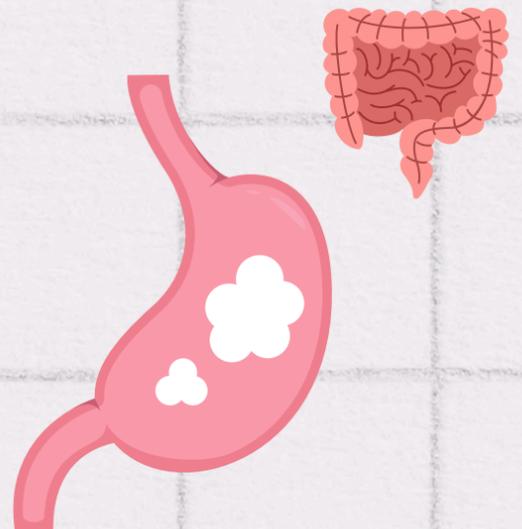

# EXPLORACIÓN DE REGION ABDOMINAL

## Percusión

- Timpanismo abdominal
- Timpanismo del espacio de Traube
- Matidez desplazable (ascitis)
- Matidez fija (Tumores, vejiga, visceromegalias)
- Percusión del hígado
- Percusión del bazo

NORMALMENTE existe una zona de timpanismo en el cuadrante superior izquierdo → **Espacio semilunar de Traube**

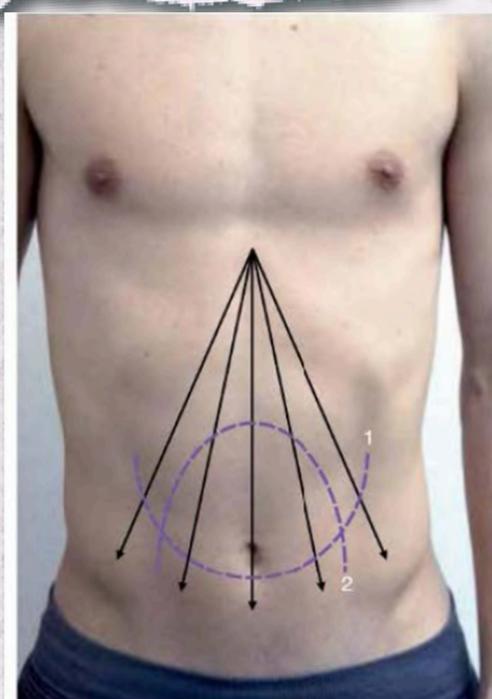

Fig. 47-4. Percusión del abdomen. 1. Ascitis libre. 2. Globo vesical, embarazo, tumores de útero y de ovario.

## TÉCNICA DE PERCUSION ABDOMINAL



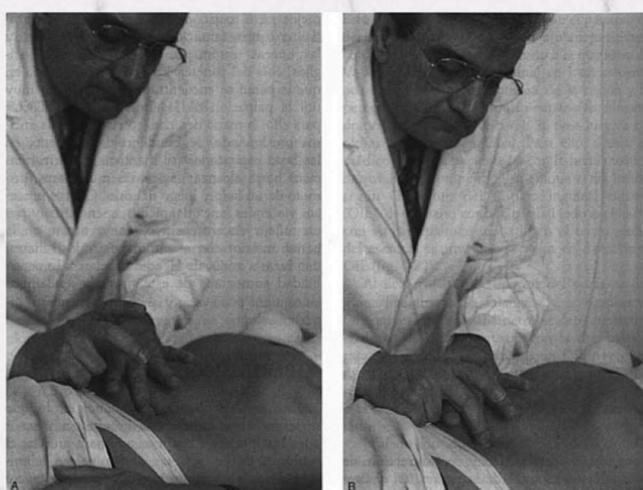

## AUMENTO DEL TIMPANISMO

Incremento del contenido gaseoso

## DISMINUCIÓN O MATIDEZ



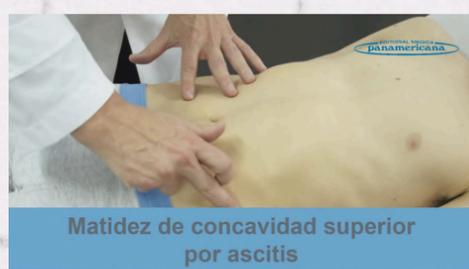

Matidez de concavidad superior por ascitis

Ascitis, tumores, útero gestante, visceromegalia



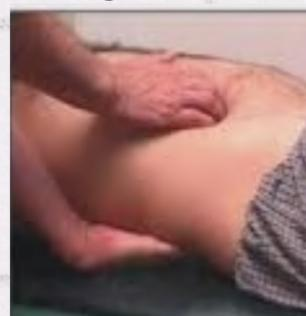

## MATIDEZ DESPLAZABLE

Decúbito lateral, de arriba hacia abajo, apareciendo una matidez en zona de declive



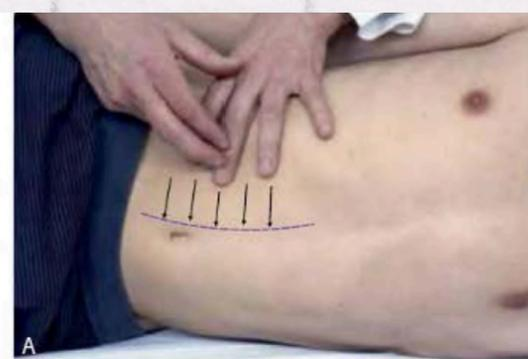

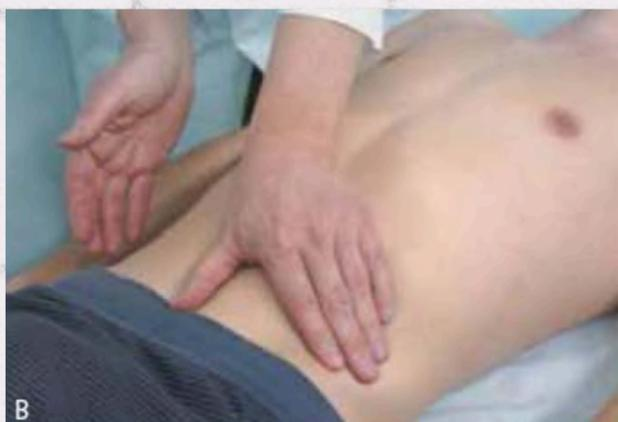

## MANIBOBRA DE ONDA ASCITICA

## Punto de Castell

Matidez en el ultimo espacio intercostal sobre la línea axilar anterior



**Esplenomegalia**



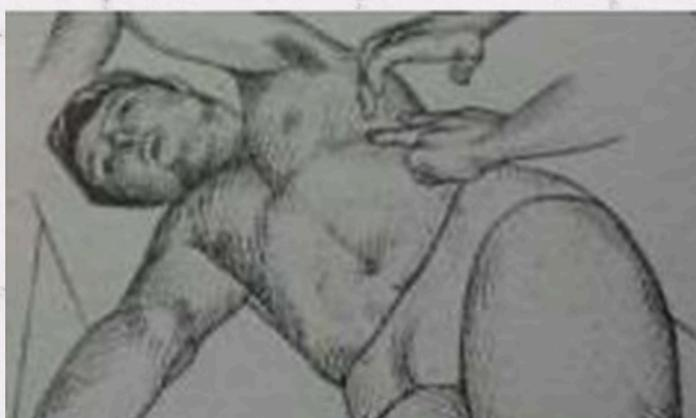

# EXPLORACIÓN DE REGION ABDOMINAL

## Palpacion

### SUPERFICIAL

Tensión de la pared



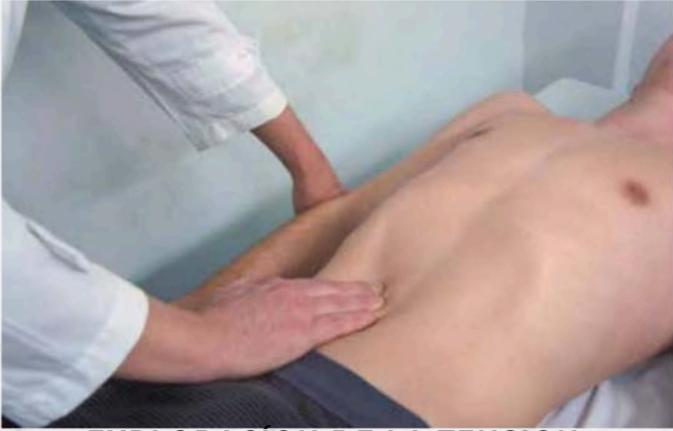

EXPLORACIÓN DE LA TENSION ABDOMINAL

### PROFFUNDA

Contenido abdominal/Vísceras

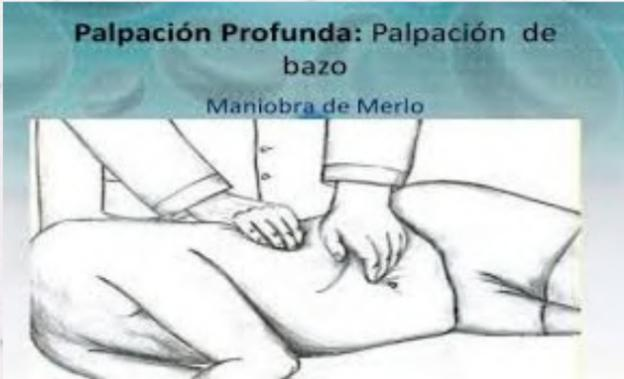

PALPACION PROFUNDA

### GANGLIOS INGUINALES SUPERFICIALES



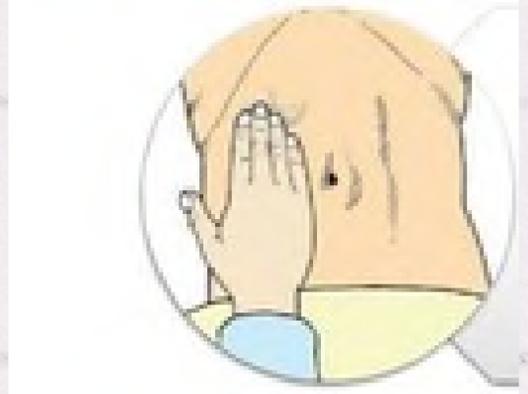

PALPACION SUPERFICIAL



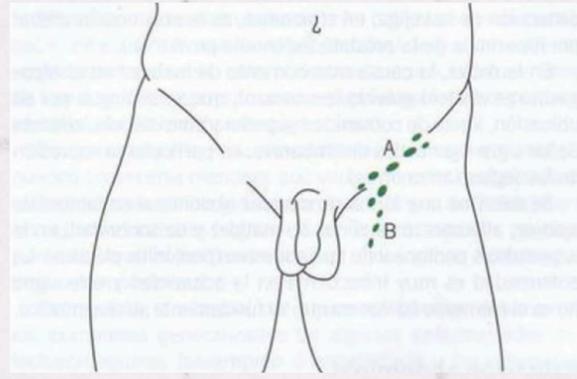

PALPACION DE LOS GANGLIOS INGUINALES SUPERFICIALES

## Visceras Huecas

### Intestino

- Ciego
- Colon ascendente
- Colon descendente
- Sigmoide

### Vesicula biliar

- Palpable dolorosa sin ictericia (colecistitis aguda)
- Palpable no dolorosa con ictericia (cáncer de la cabeza del páncreas o coledocolitiasis)

## Visceras Macizas

### Aorta

### Visceras macizas

### Higado

- Forma
- Superficie
- Borde
- Consistencia
- Dolor
- Límite superior
- Tamaño

### Bazo

- Palpación
- Percusión del punto de Castell

### Riñón

- Palpación
- Puñopercusión

## maniobras



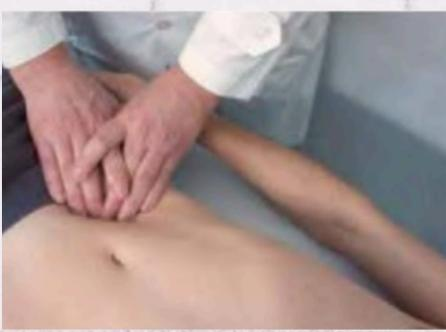

PALPACION DEL CIEGO



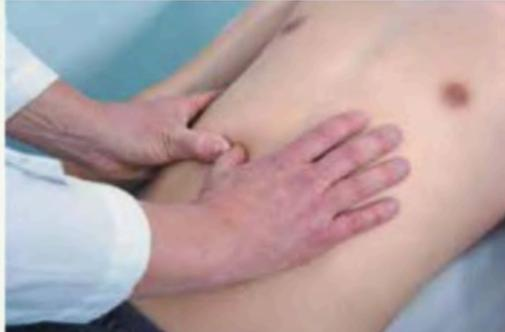

MANIOBRA DE MURPHY



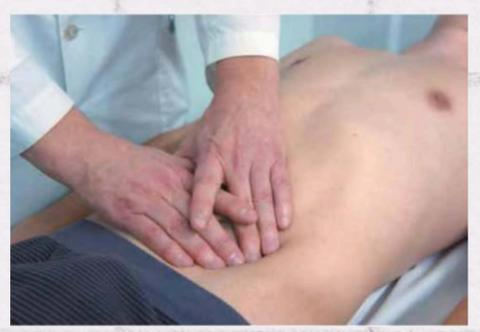

MANIOBRA DE DESLIZAMIENTO DE GLENARD Y HAUSMANN



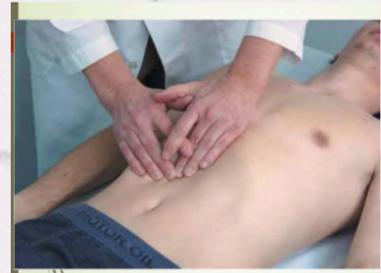

MANIOBRA DEL ENGANCHE DE MATHIEU

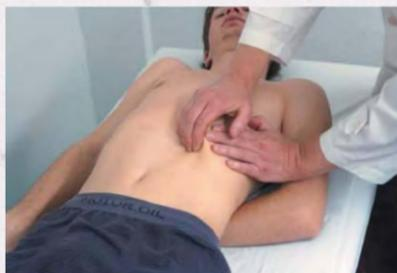

PALPACIÓN DEL BAZO CON MANIOBRA DEL ENGANCHE Y VARIANTE DE MIDDLETON



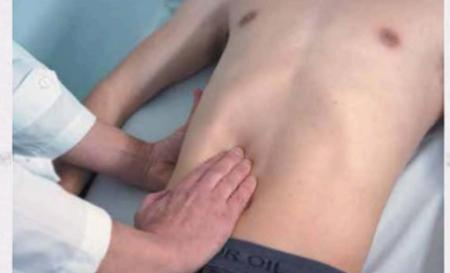

MANIOBRA DE CHAUFFARD

## Puntos Dolorosos



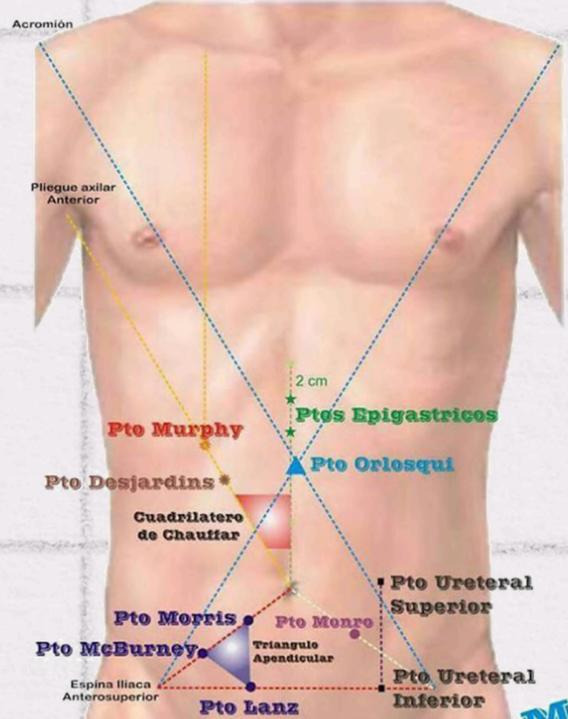

### PUNTO MCBURNEY

### PUNTO MORRIS APENDICITIS AGUDA

### PUNTO LANZ

### PUNTO MURPHY → COLECISTITIS AGUDA

### PUNTO ORLOSQUI → PANCREATITIS AGUDA