Lesiones Primarias

Una lesión primaria es una alteración cutánea que aparece de forma inicial sobre piel sana, como manifestación directa de un proceso patológico, ya sea inflamatorio, infeccioso, alérgico, traumático o tumoral. Representa el primer cambio visible en la piel antes de sufrir modificaciones por evolución o manipulación

LESIÓN	DEFINICIÓN	CARACTERÍSTICAS	IMAGEN
Mácula	Lesión plana, no palpable, circunscrita, de coloración diferente a la piel circundante	<ul style="list-style-type: none"> No presenta elevación ni depresión Puede ser eritematosa, hiperpigmentada, hipopigmentada o de otros colores Tamaño menor de 1 cm Ej. pecas, vitiligo, manchas por medicamentos 	
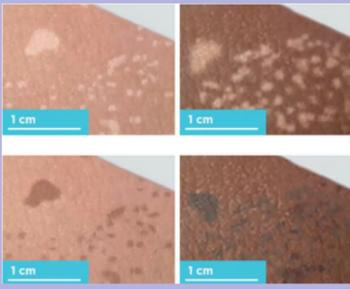

Parche	Es una mácula de mayor tamaño, también plana y no palpable	<ul style="list-style-type: none"> Mide más de 1 cm de diámetro Puede presentar pigmentación o cambios vasculares Ej. manchas del café con leche, vitiligo extenso. 	

Placa	Lesión elevada, plana, con una superficie aplanada y bordes definidos	<ul style="list-style-type: none"> Generalmente mayor de 1 cm Puede ser resultado de la confluencia de varias pápulas Superficie puede ser escamosa o rugosa Ej. psoriasis, liquen plano. 	
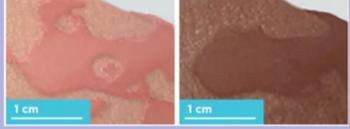

Nódulo	Lesión sólida, circunscrita, elevada, que se extiende a capas profundas de la piel	<ul style="list-style-type: none"> Mayor de 1 cm de diámetro Puede ser dérmico o subcutáneo Consistencia firme Ej. lipomas, nódulos reumatoides 	
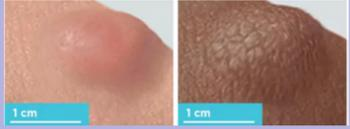

Pústula	Lesión elevada, pequeña, que contiene pus	<ul style="list-style-type: none"> Pus puede ser estéril o contener bacterias Rodeada de un halo eritematoso Ej. acné pustuloso, folliculitis. 	
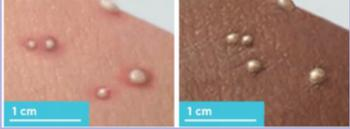

Vesícula	Lesión elevada, pequeña, que contiene líquido claro o seroso	<ul style="list-style-type: none"> Menor de 1 cm de diámetro Pared delgada, fácil ruptura Ej. herpes simple, varicela. 	
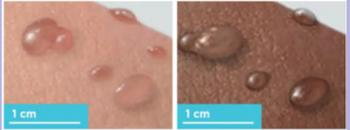

Ampolla	Lesión similar a la vesícula, pero de mayor tamaño	<ul style="list-style-type: none"> Mayor de 1 cm Contenido seroso o serohemático Ej. quemaduras de segundo grado, pénfigo. 	
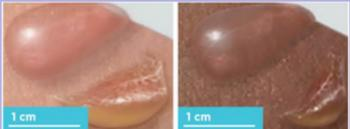

Habón	Lesión elevada, transitoria, edematosa, de bordes mal definidos	<ul style="list-style-type: none"> Color rosado o blanquecino Pruriginosa Desaparece espontáneamente en horas Ej. urticaria, picaduras de insecto. 	
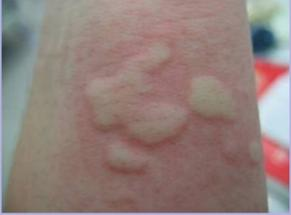

Erosión	Pérdida superficial de la epidermis, sin compromiso de la dermis	<ul style="list-style-type: none"> No deja cicatriz al curar Puede ser consecuencia de ruptura de una vesícula o ampolla Superficie húmeda y rojiza. 	
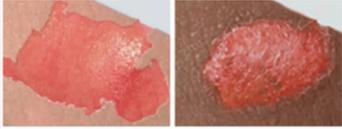

Úlcera	Pérdida de la continuidad de la piel que afecta la epidermis y parte de la dermis o capas más profundas	<ul style="list-style-type: none"> Puede dejar cicatriz De bordes definidos o irregulares Ej. úlcera venosa, úlcera por presión. 	
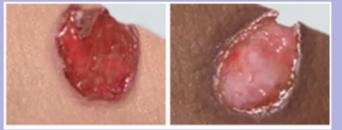

Petequias	Pequeñas hemorragias puntiformes, de color rojo o púrpura	<ul style="list-style-type: none"> Diámetro menor de 2 mm No desaparecen con la presión (no blanquean) Asociadas a trastornos de la coagulación o infecciones 	

Púrpura	Extravasación de sangre en la piel, formando manchas rojizas o violáceas	<ul style="list-style-type: none"> Diámetro entre 2 mm y 1 cm No desaparece con la presión Puede ser palpable o no Ej. púrpura trombocitopénica, vasculitis. 	
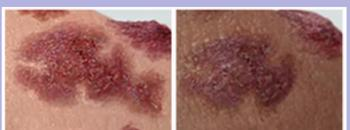

Equimosis	Mancha de mayor tamaño producida por extravasación de sangre	<ul style="list-style-type: none"> Mayor de 1 cm Cambio de color progresivo: rojo → azul → verde → amarillo No se eleva ni duele en general (excepto en traumatismos) Ej. hematomas 	