UDS

Mi Universidad

Jonathan Omar Galdámez Altamirano

Parcial IV

Propedéutica, Semiología y Diagnóstico Físico

Karla Sofia López Gutiérrez

Medicina Humana

Cuarto Semestre

Comitán de Domínguez, Chiapas a 30 de Junio de 2025

Exploración de tórax

¿Le cuesta al hablar?

Visualización del habla

¿hace gestos?

Evaluación visual de la FR normal (20rpm)
- Bradipnea
- Taquipnea

- ECM
- trapecios
- abdominales
- escalenos
- intercostal

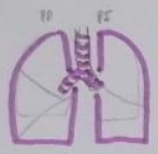

Evaluación de la expansión pulmonar en el tórax en posición ventral.

→ Uso adicional de músculos accesorios

AUSCULTACIÓN
- (Normal) Murmullo vesicular

Visualización de problemas vasculares (dedos cianóticos periféricos)

Evaluación de la parte posterior del pxc.
- COMPLEXACIÓN
- AUSCULTACIÓN
- PERCUSIÓN
  - Patrón de

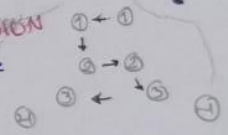

Fremitos

Evaluación de los ruidos respiratorios.
- Vesiculares
- Bronco vesiculares
- Bronquiales.
- Traqueales.

La parte de Brazos del pxc deben ir flexionados con las palmas sobre los hombros formando una "X" para aumentar el acceso a los campos pulmonares mediante la oscilación escapular.

Valoración de la expansión torácica.
- Con dificultad
- Sin dificultad.

"El pxc deberá realizar respiraciones constantes y profundas. 🎶