

Mi Universidad

Tipos de facies

Moises Santiz Alvarez

Parcial I

Propedéutica, semiología y diagnóstico físico

Dra. Karla Sofía López Gutiérrez

Medicina Humana

Cuarto Semestre Grupo A

Comitán de Domínguez, Chiapas a 27 de Febrero de 2025

1. Facies renal

- **Características:**
 - Coloración terracota
 - Edemas peripalpebrales
 - Cara abotagada
 - Modificación de la textura del cabello



2. Facies caquética

- **Características:**
 - Cara muy delgada
 - Prominencia ósea marcada
 - Cuello empequeñecido
 - Depresión de fosa orbitaria, mejilla y nariz
 - Muy enflaquecida



3. Facies lúpica

- **Características:**
 - Ocurre en 40% de pacientes afectados por LES
 - Edema descamativo (en alas de mariposa)
 - Telangiectásias
 - Zonas de calvicie



4. Facies cianótica

- **Características**
 - Coloración azulada en: labios, nariz, mejilla y orejas
 - Hemoglobinemia menor a 5g/dl



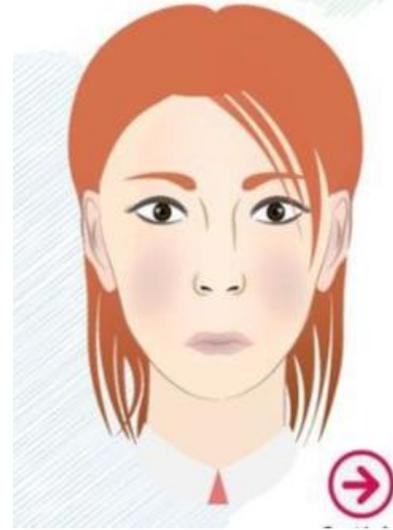

5. Facies parkinsoniana

- **Características:**
 - Inexpresividad
 - Mirada fija
 - Sialorrea
 - Aspecto rígido
 - La cara se hace grasosa y brillante



6. Facies síndrome de Cushing (cushingoidea)

- **Características:**
 - Cara redonda (en luna llena)
 - Sonrojada
 - Equimosis
 - Posible hirsutismo
 - Tejido adiposo cervical aumentado



7. Facies síndrome de Horner

- **Características:**
 - Miosis
 - Ptosis palpebral
 - Enoftalmos
 - Anhidrosis hemifacial
 - Inyección conjuntival



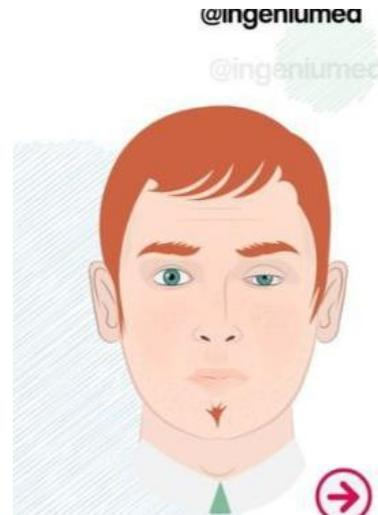

8. Facies mongoloide

- **Características:**
 - Orejas pequeñas
 - Cara redonda con epicanto en el ángulo interno de los ojos
 - Nariz en silla de montar
 - Macroglosia relativa



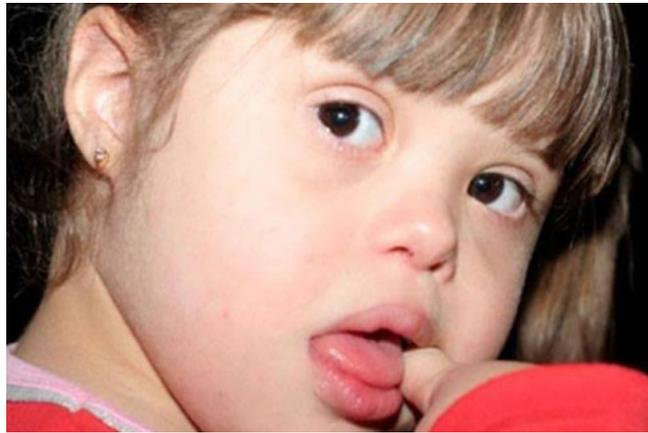

9. Facies Acromegálica

- **Características:**
 - Prognatismo
 - Separación de dientes
 - Macroglosia
 - Agrandamiento de: senos paranasales, arcos superciliares y arcos cigomáticos



10. Facies hipertiroideo

- **Características:**
 - Exoftalmos
 - Retracción palpebral
 - Posible adelgazamiento
 - Piel caliente
 - Bocio



11. Facies anémica

- **Características:**
 - Palidez generalizada en piel y mucosa acompañado por:
 - Somnolencia
 - Astenia
 - Hemoglobina en sangre disminuida



12. Facies leonina

- **Características:**
 - Aspecto de la cara que parece a la de un león
 - Pérdida de cola de las cejas
 - Engrosamiento por infiltración lepromatosa de la piel de la cara, dándole aspecto grotesco
 - Se encuentra en la forma lepromatosa de la enfermedad de la lepra y también en linfomas

