

UDRS

Mi Universidad

Moises Santiz Alvarez

Parcial IV

Propedéutica, semiología y diagnóstico físico

Dra. Karla Sofía López Gutiérrez

Medicina Humana

Cuarto Semestre Grupo A

Comitán de Domínguez, Chiapas a 3 de julio de 2025

Inspección =

- observar la simetría del tórax si no hay deformidades
- observar los movimientos respiratorios

Palpación =

- valoración de la expansión del tórax
- localización de los fremitos

Percusión =

- presionar con firmeza con el dedo pleximétrico en la pared torácica
- golpea el dedo pleximétrico con el dedo medio derecho
- retira el dedo percutor con rapidez

Auscultación =

- Identificar ruidos



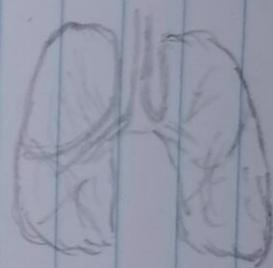

Cara posterior del tórax

Exploración física de tórax y pulmón

Cara anterior del tórax

Revisión inicial de la respiración y el tórax

- Evaluar la FA
- Inspección del color del PX "cianosis o palidez"
- escuchar los ruidos a la respiración
- hacer inspección del cuello
- observar la forma del tórax

Inspección =

- observar si no hay deformidades, retracción anómala.

Palpación =

- valoración de la expansión del tórax
- Identificar zonas hipersensibles
- valoración de cambios cutáneos

Percusión =

- localizar cualquier percusión anómala
- palpación y percusión en patrón en escalera de tórax anterior
- buscar la matidez hepática y timpánica gástrica

Auscultación =

- escuchar los ruidos respiratorios
- identificar cualquier ruido