



Mi Universidad

Lesiones Primarias

Cristian Josué Valdez Gómez

Parcial II

Propedéutica, Semiología y Diagnóstico Físico

Dra. Karla Sofía López Gutiérrez

Medicina humana

Semestre IV

Comitán de Domínguez, Chiapas, a 11 de Abril del 2025

Lesiones Primarias "Cutáneas"

Macula: Es un área plana circunscrita, con cambio de coloración de la piel, que mide menos de 1 cm de diámetro.



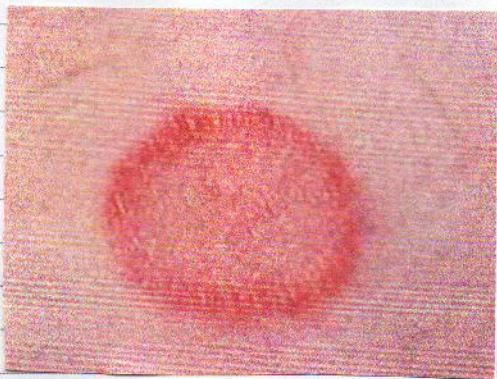

Pápula: Es un área plana circunscrita, con cambio de color de la piel, que mide más de 1 cm de diámetro.



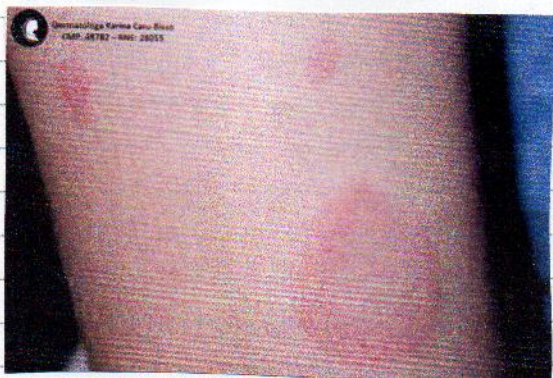

Placa: Es una gran elevación de piel más plana, a veces formada por papulas que se unen.



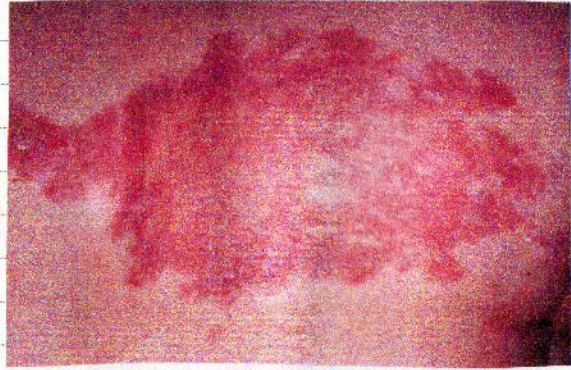

Pústula: Es una pequeña elevación circunscrita de la epidermis llena de líquido purulento.



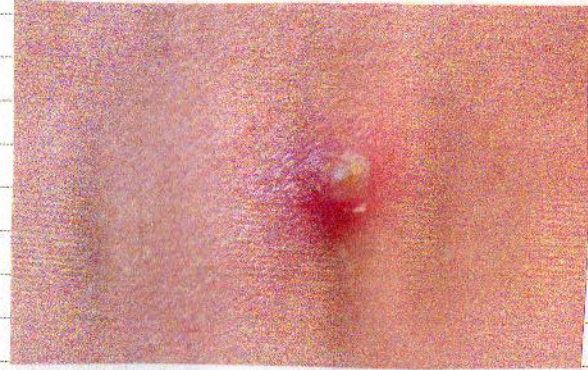

Nódulo: Es un abultamiento sólido de piel, de más de 1 cm de diámetro, que generalmente se extiende hacia las capas más profundas de la piel.



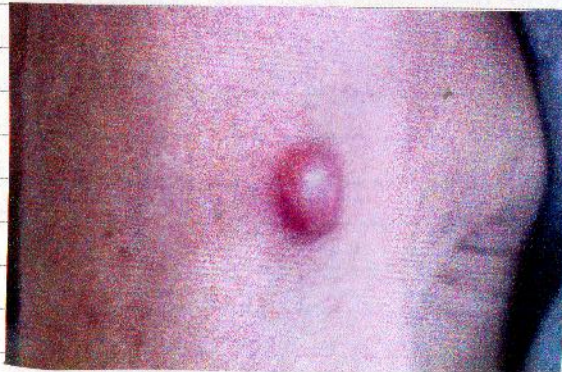

Vesículas: Es un pequeño abultamiento circunscrito de la epidermis que contiene líquido transparente y mide menos de 1 cm de diámetro.



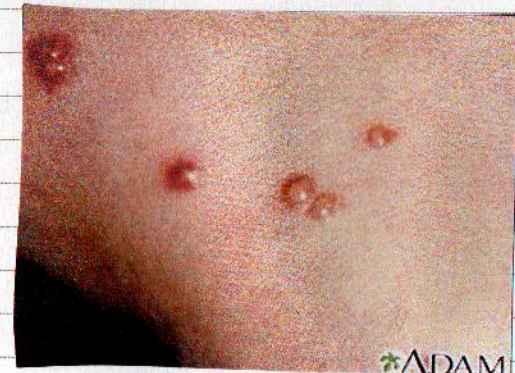

Ampolla: Es una elevación circunscrita de la epidermis que contiene líquido transparente x mide más de 1cm de diámetro



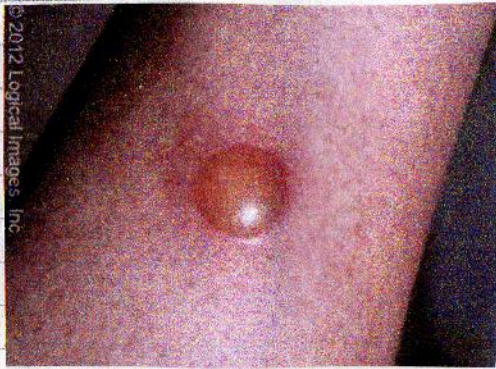

Habón: Es una lesión circunscrita, x abultada que consiste en edema dérmico; también se le denomina roncha o urticaria. Las ronchas suelen durar menos de 24 hrs.



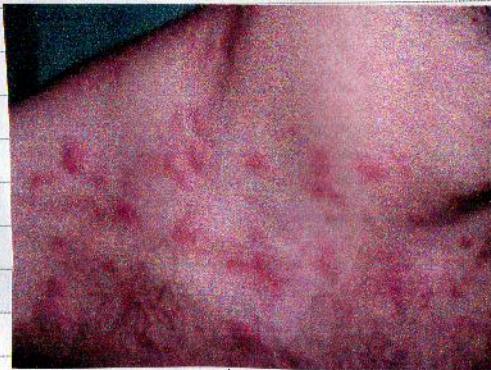

Furúnculo: Protuberancias dolorosas x llenas de pus debajo de la piel ocasionadas por folículos pilosos infectados y, además inflamados.



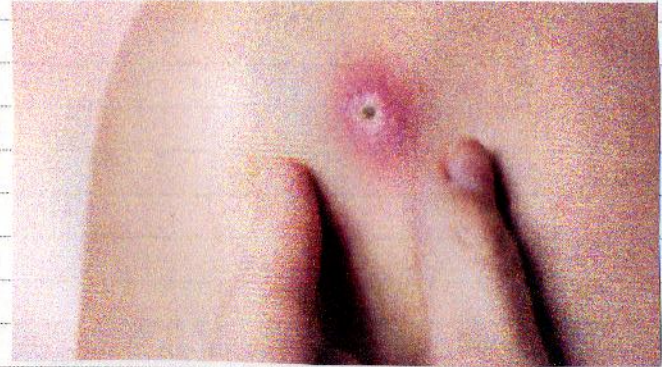

Lipoma: Protuberancia de grasa ubicada frecuentemente entre la piel x la capa de músculo subyacente.



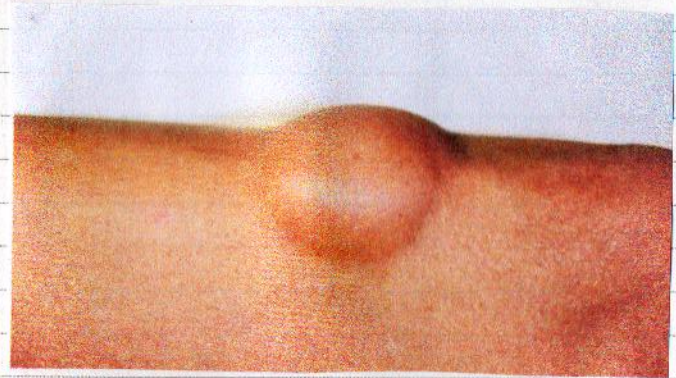

Queloides: Cicatriz levantada que se produce después de la curación de una herida.



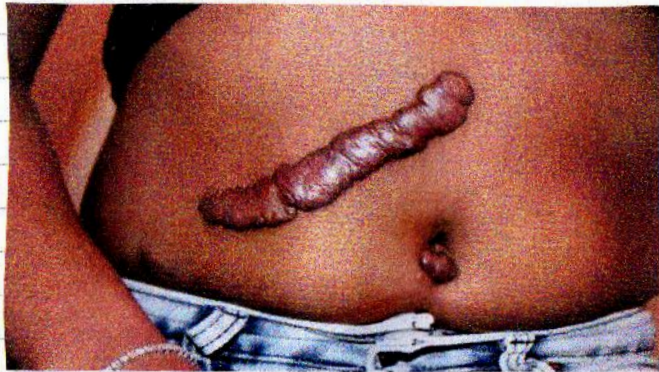

Condiloma: Lesión elevada en la superficie de los genitales, o dentro/alrededor del ano.



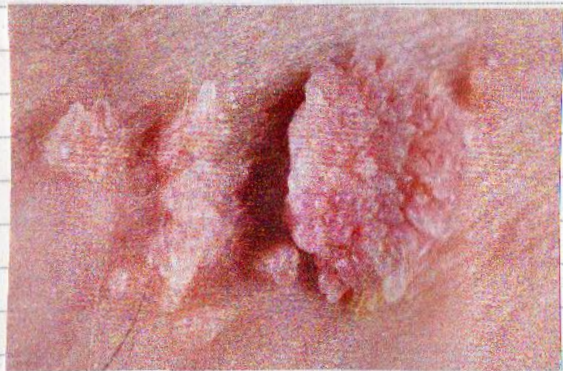

Úlcera: Lesión formada cuando se desintegran las capas superficiales de la piel o de un tejido.



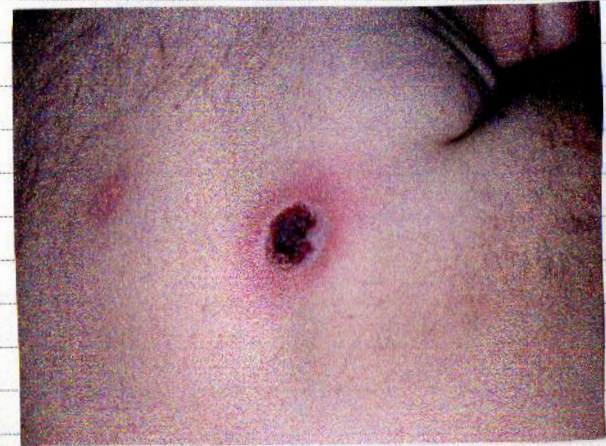

Petequias: Pequeñas manchas rojas o moradas en la piel, causadas por sangrado de pequeños vasos sanguíneos bajo la piel.



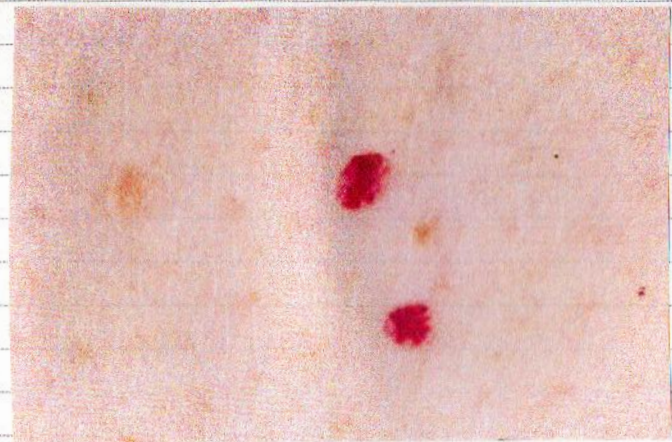

Púrpura: Manchas color morado o violáceo en la piel, causadas por sangrado bajo la piel.



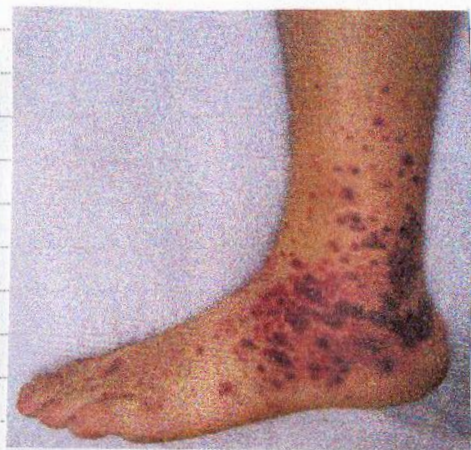

Equimosis: Mancha de coloración violácea, azulada o amarillenta en la piel o en los tejidos subcutáneos.

