

piel

Mácula: es un área plana circunscrita con cambio de coloración de la piel, que mide menos de 1 cm de diámetro.

Parche: es un área plana circunscrita, con cambio de color de la piel, que mide más de 1 cm de diámetro.

Pápula: es un pequeño abultamiento sólido de la piel que mide menos de 1 cm de diámetro.

Placa: una gran elevación de piel más plana, a veces formada por pápulas que se unen.

Nódulo: abultamiento sólido de piel, de más de 1 cm de diámetro, que generalmente se extiende hacia las capas más profundas de la piel.

Pústula: pequeña elevación circunscrita de la epidermis llena de líquido purulento.

Vesícula: pequeño abultamiento circunscrito de la epidermis que contiene líquido transparente y mide menos de 1 cm de diámetro.

Ampolla: elevación circunscrita de la epidermis que contiene líquido transparente y mide más de 1 cm de diámetro.

Habón: lesión circunscrita y abultada que consiste en un edema dérmico; también se le denomina roncha o urticaria. Suelen durar menos de 24 hrs.

Erosión: pérdida del epitelio epidérmico o mucoso.

Úlcera: pérdida más profunda de la epidermis y al menos de la dermis superior.

Petequias: focos puntuados de hemorragia no blanqueables.

Púrpura: no blanqueable, elevada y palpable.

Equimosis: áreas más grandes de púrpura que no se blanquean.



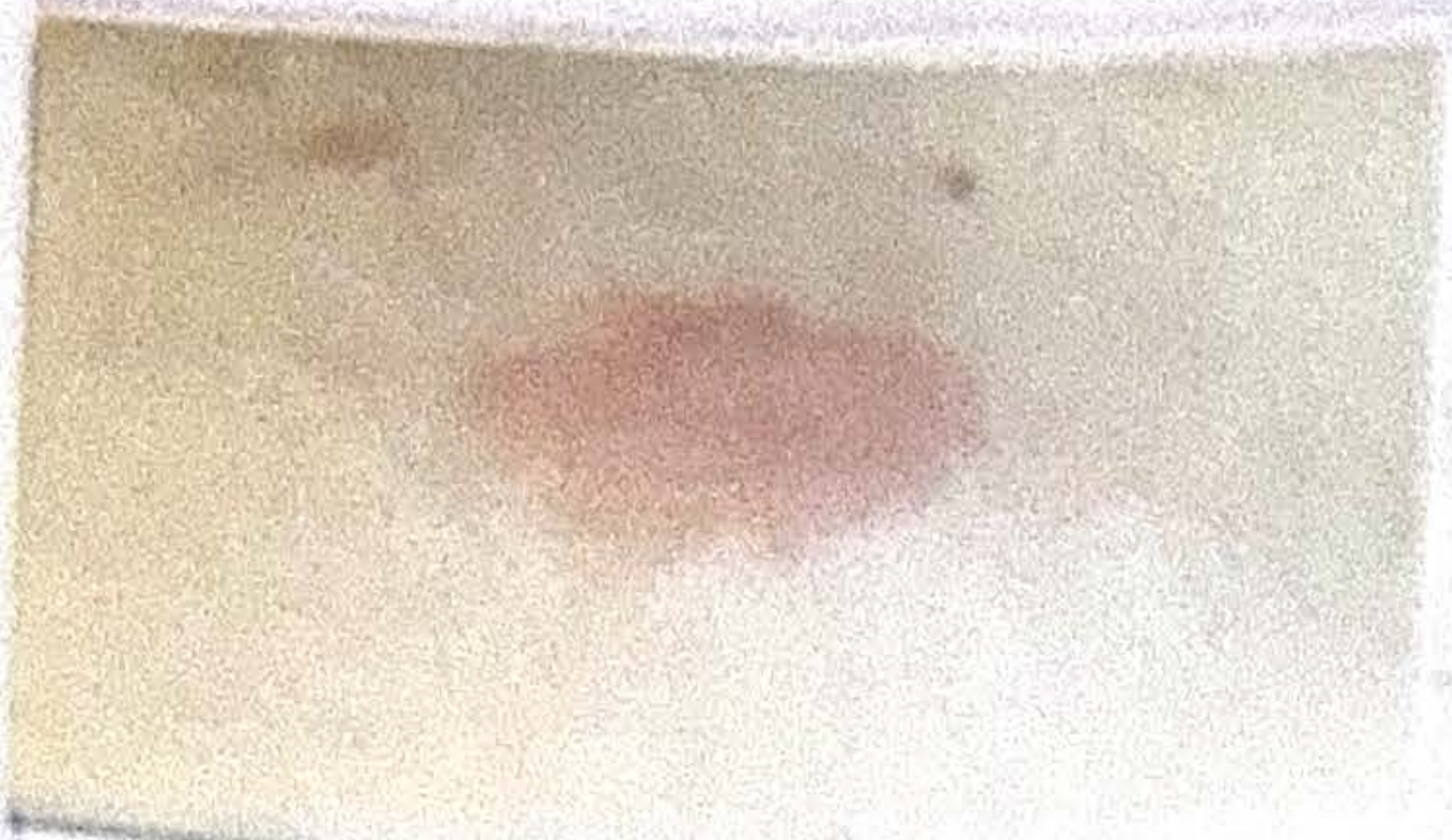

Macula



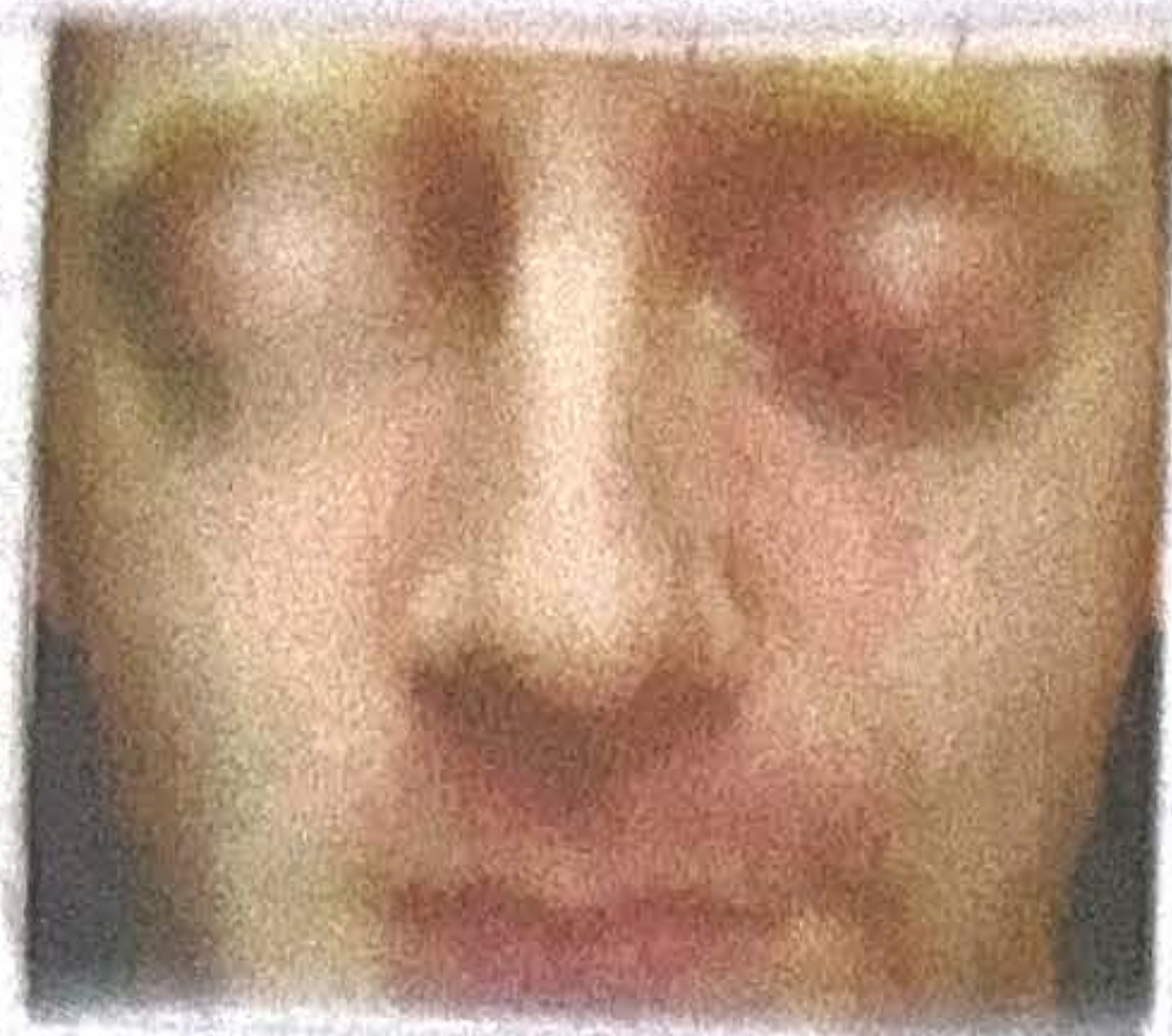

Parche



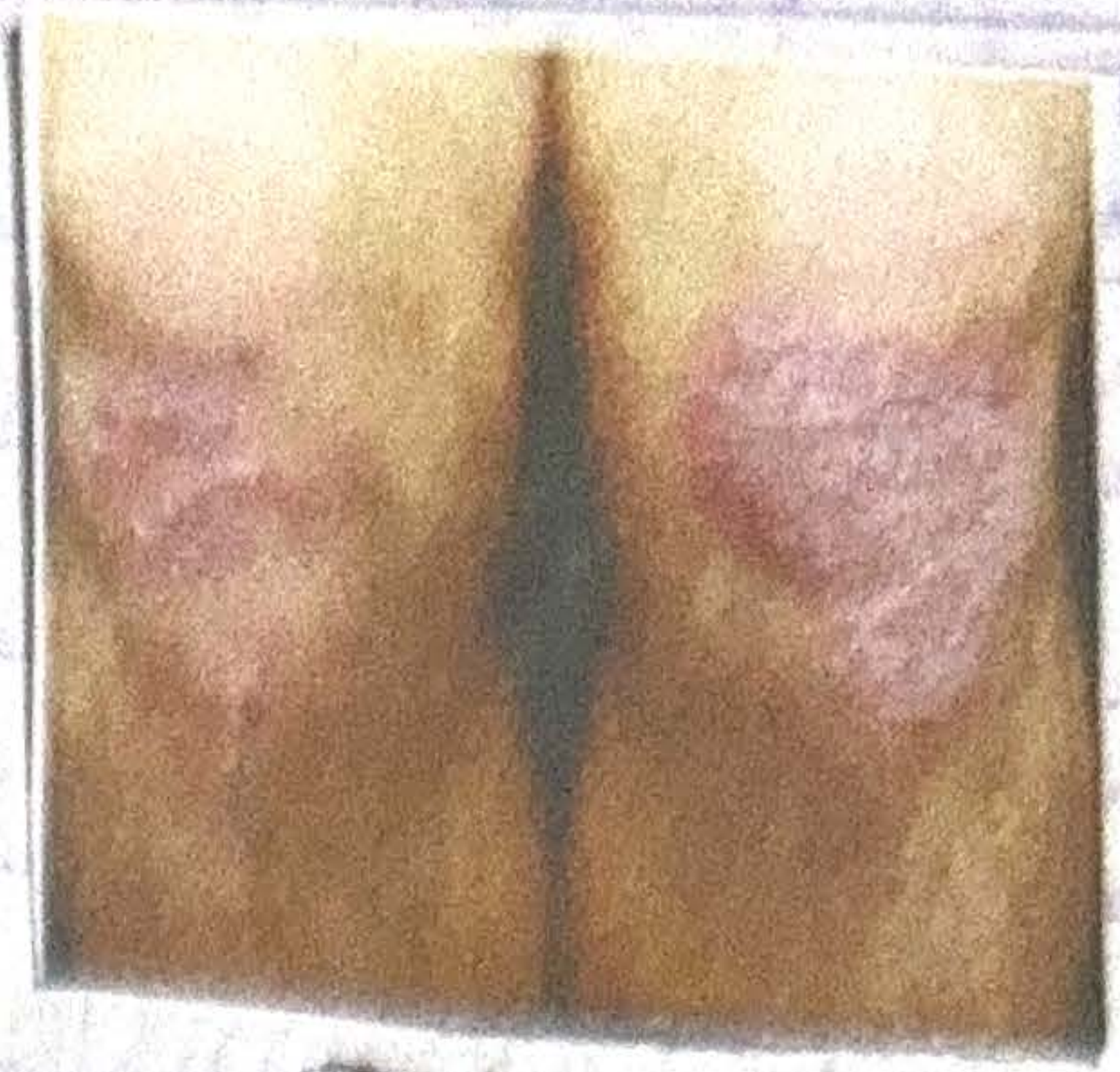

Placa



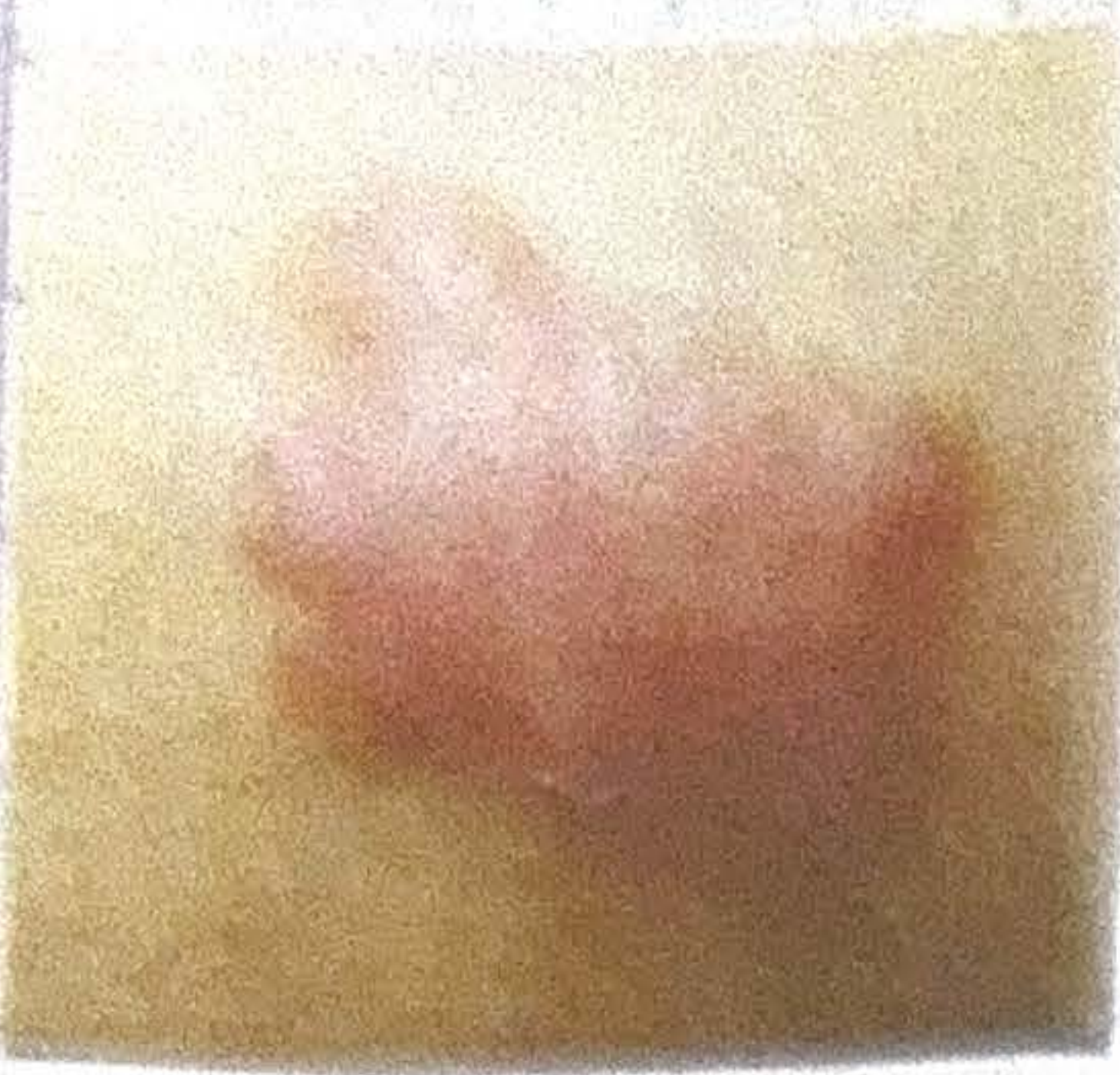

Nodulo



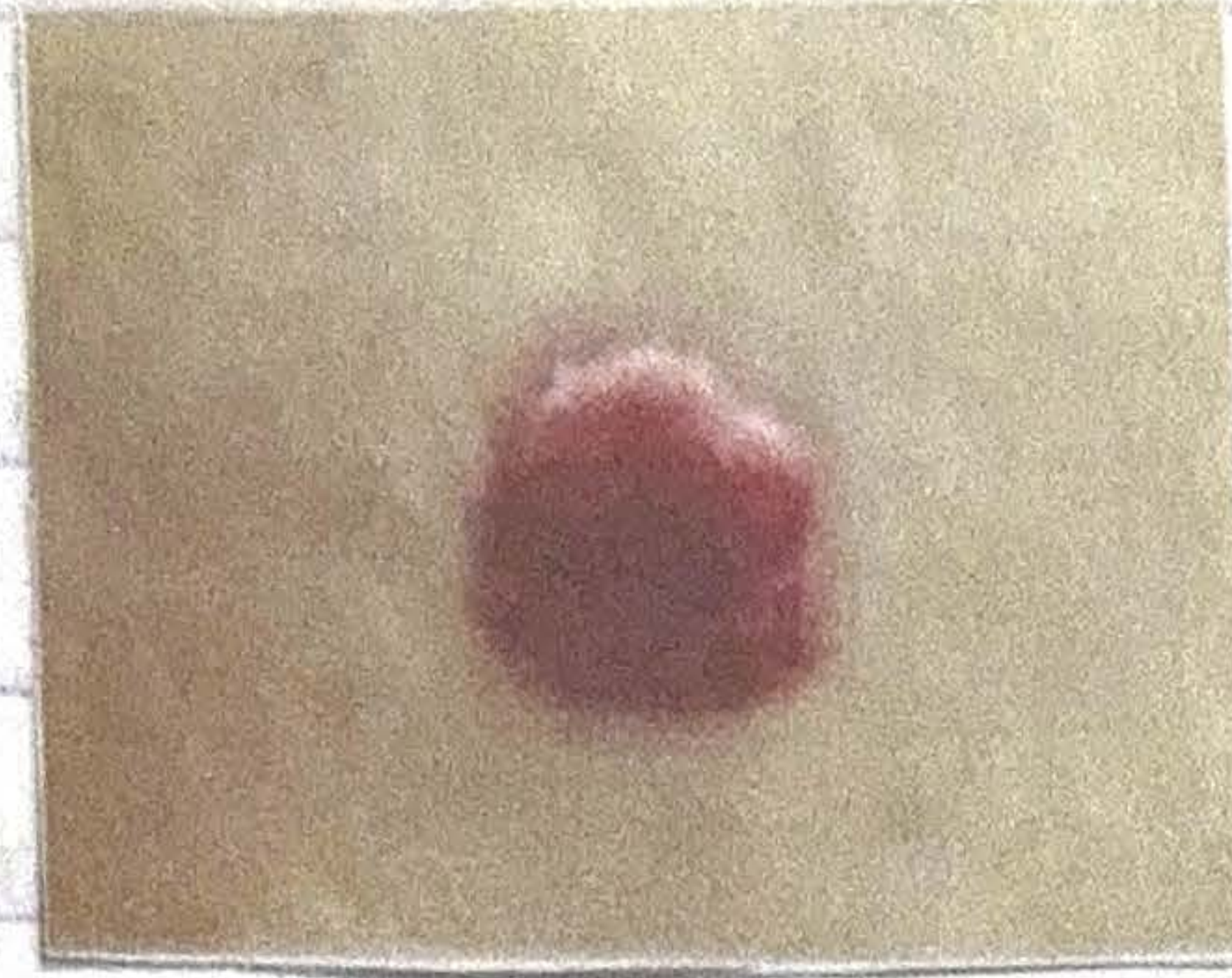

Pústula



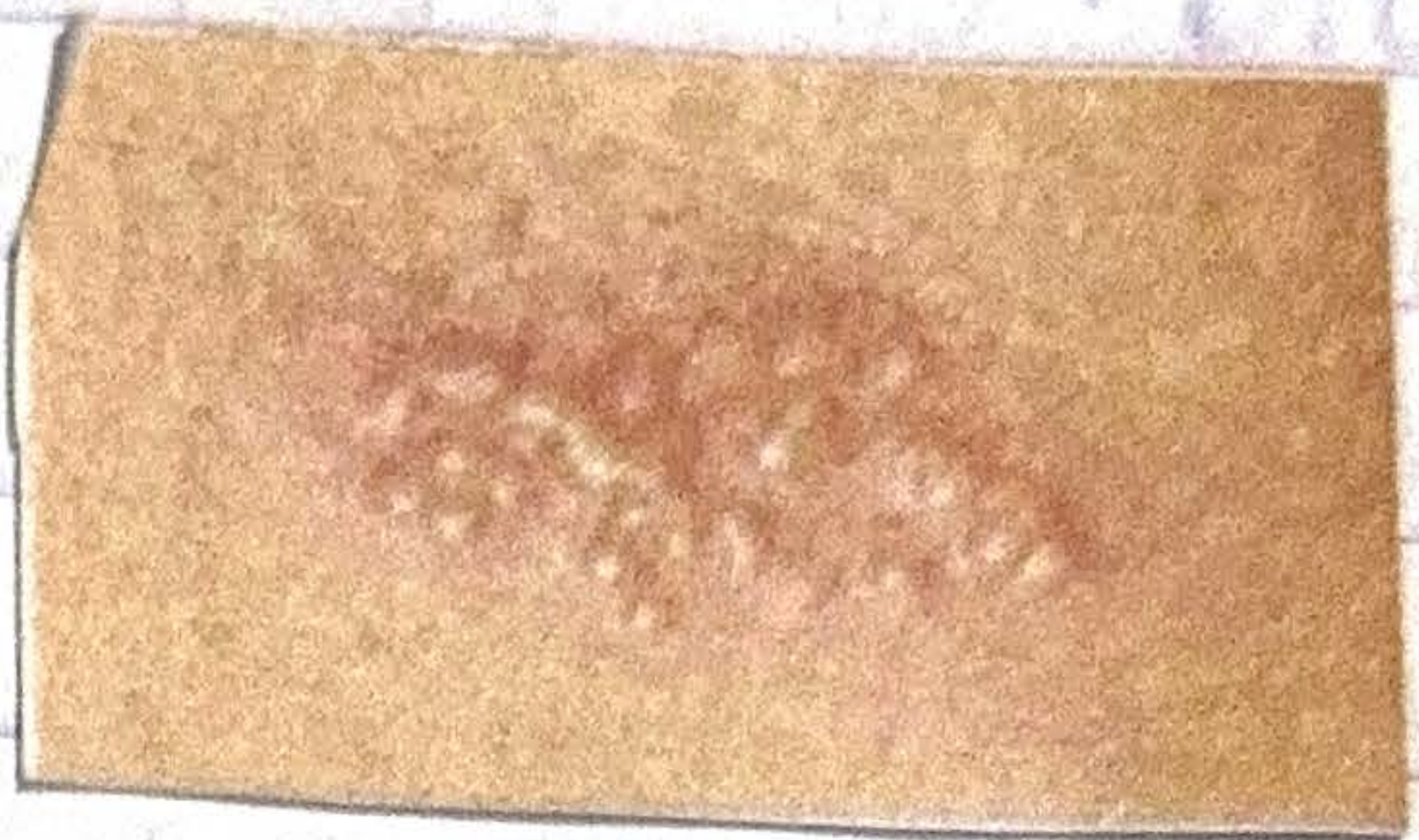

Vesícula



Ampolla



Haboñ



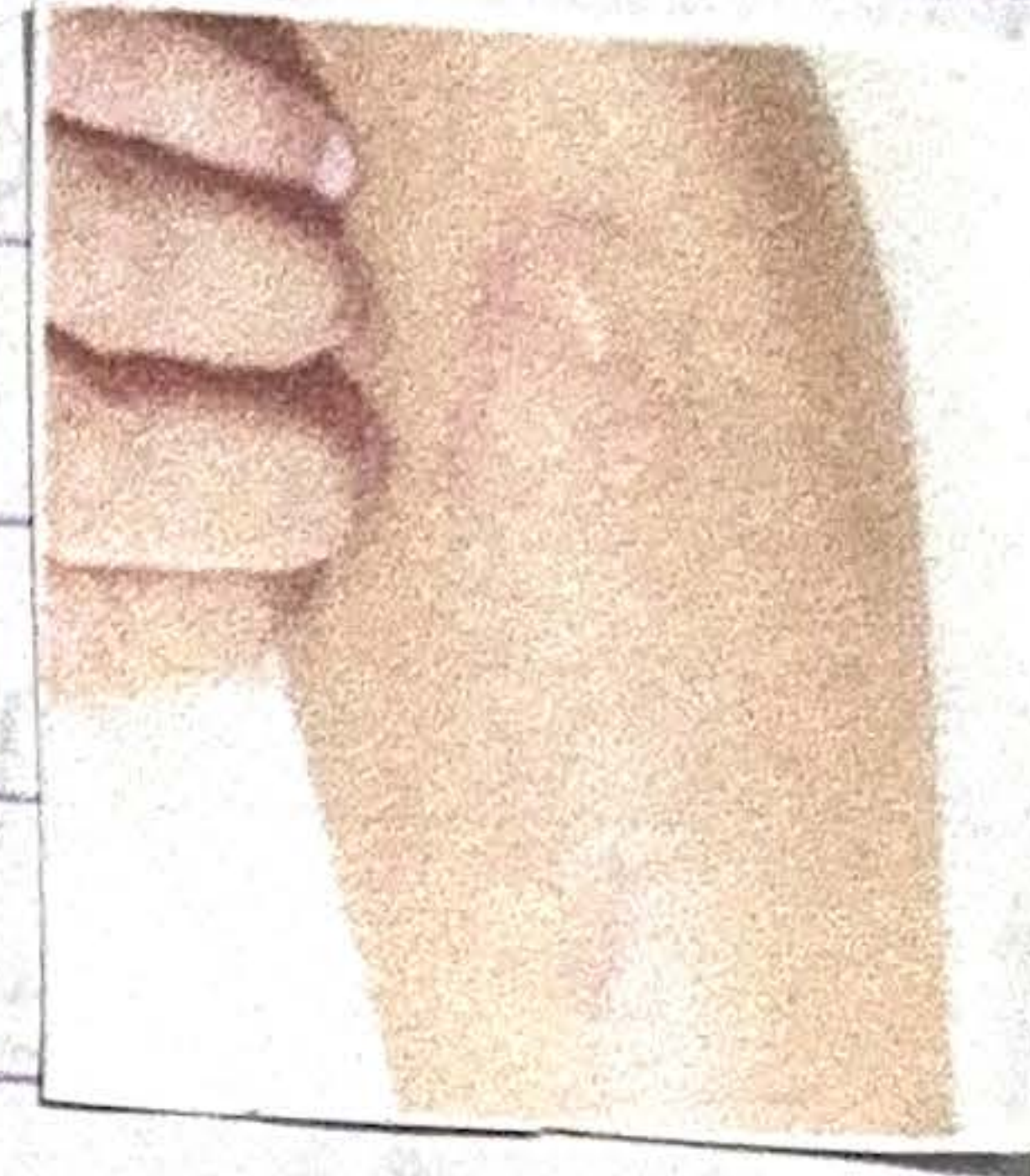

Erección



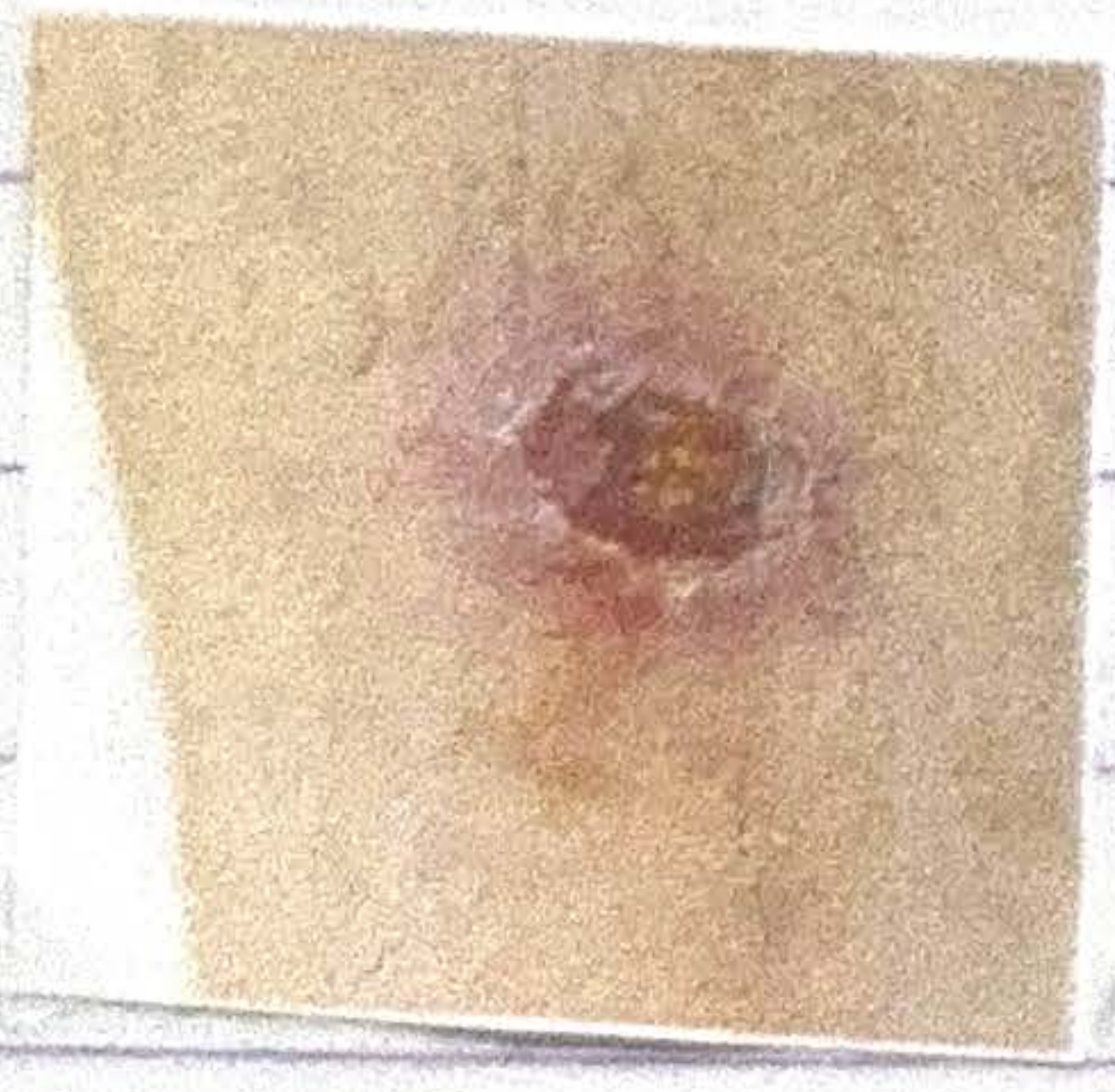

Úlcera



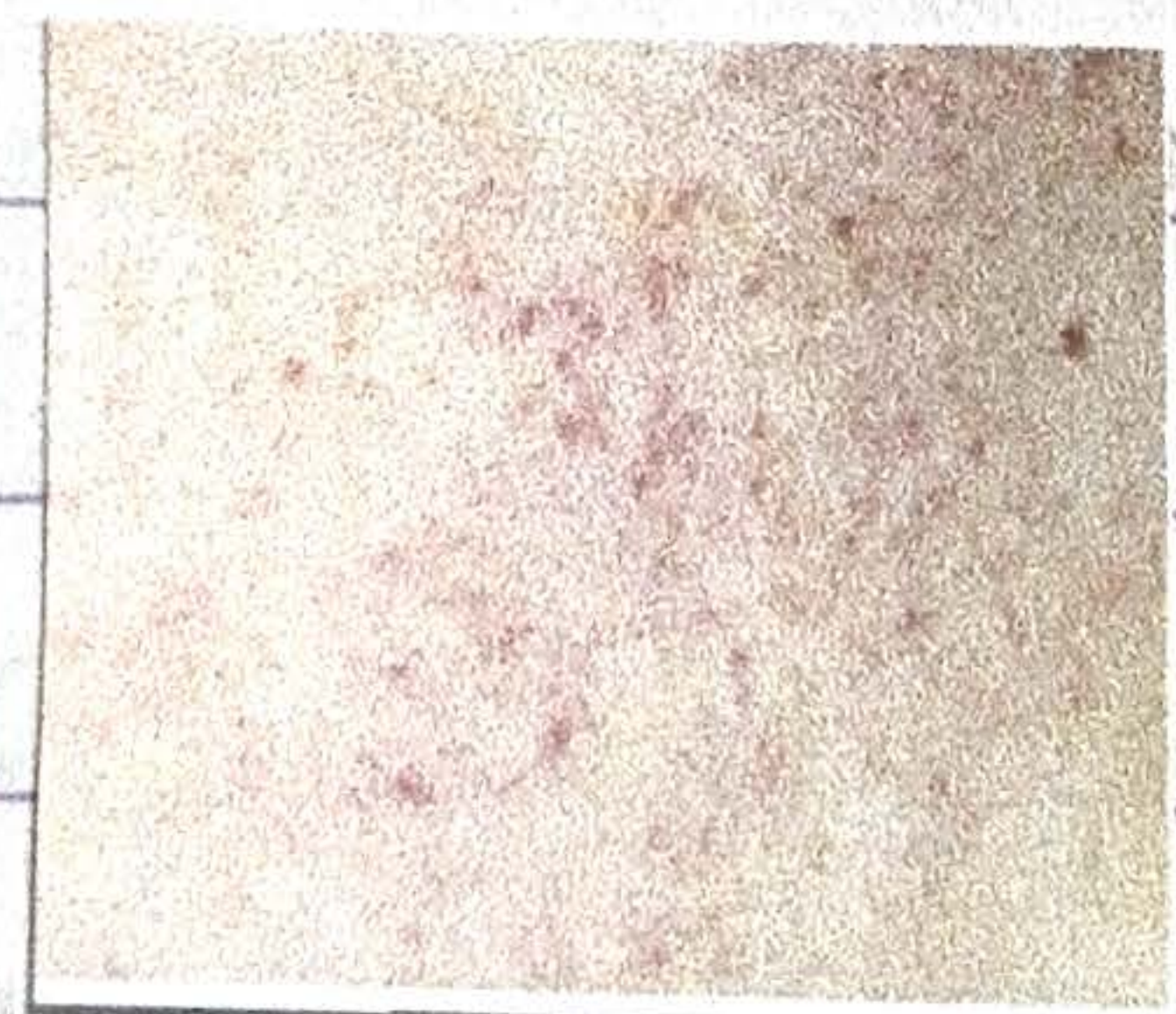

Petequias



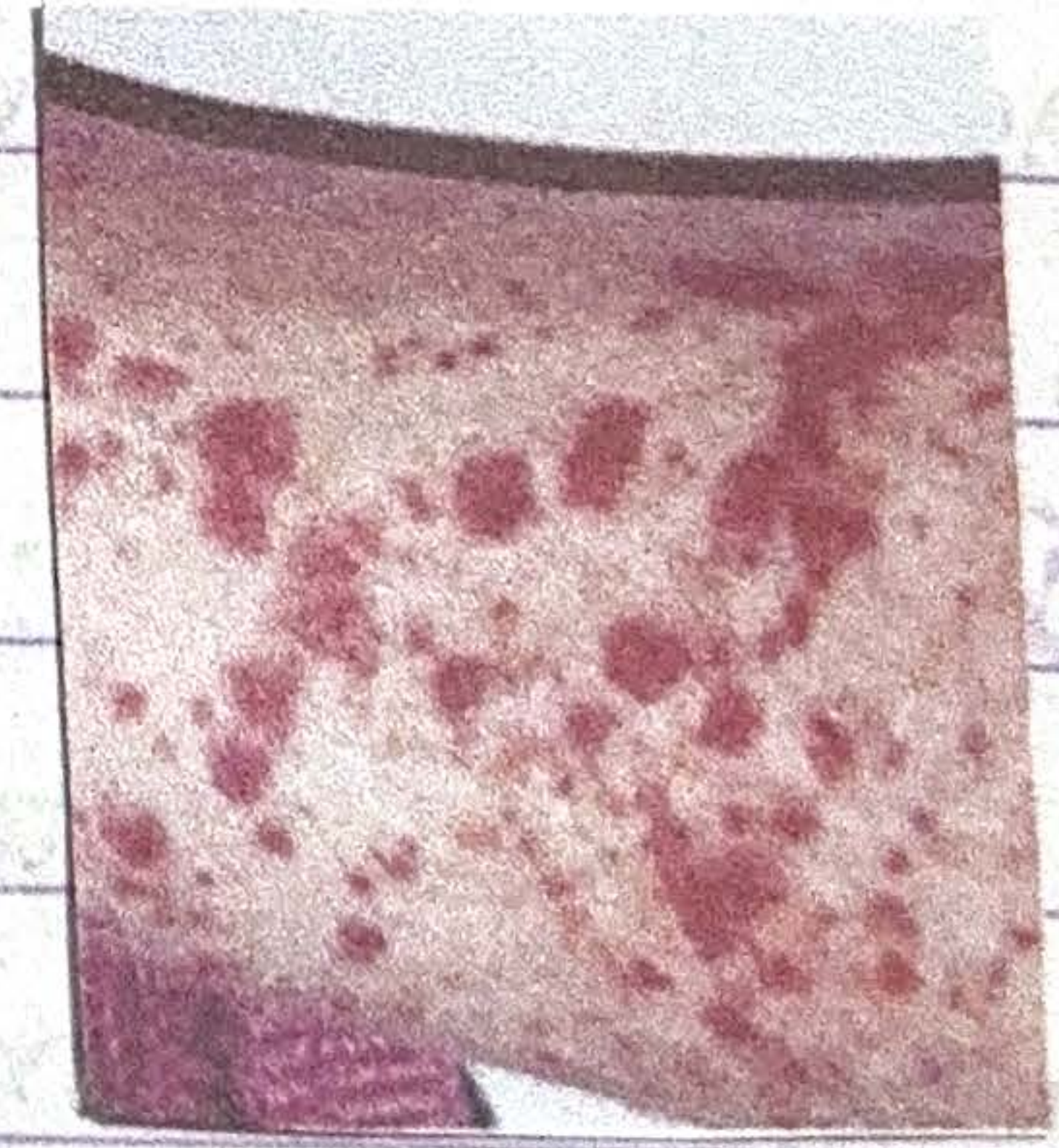

Púrpura



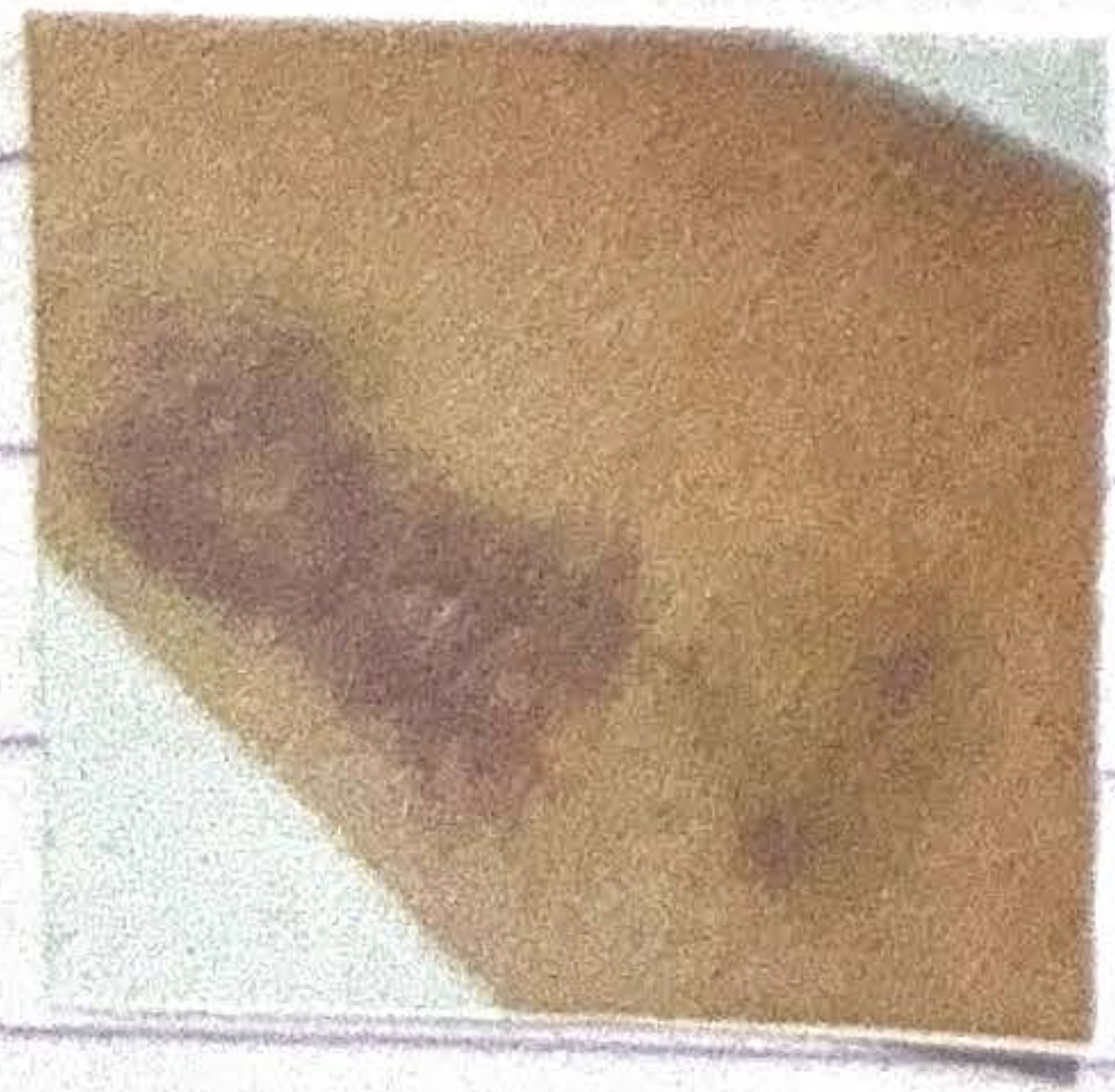

Equimosis