



Mi Universidad

FACIES

Alexander Gómez Moreno

Parcial I

Propedéutica, Semiología y Diagnostico Físico

Dra. Karla Sofia López Gutiérrez

Medicina Humana

Cuarto Semestre

Comitán de Domínguez, Chiapas 28 de febrero de 2025

FACIES		
NOMBRE	DESCRIPCIÓN	IMAGEN
RENAL	El rostro de una persona con enfermedad renal avanzada suele presentar una palidez marcada, producto de la anemia, y edema, especialmente visible.	
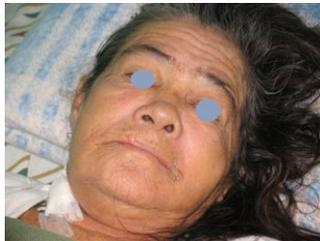

CAQUÉTICA	Las personas con caquexia tienen una expresión demacrada y apagada. Su rostro muestra una pérdida extrema de tejido adiposo y muscular, haciendo que los pómulos y los huesos faciales se marquen de forma exagerada. Los ojos se ven hundidos y la piel adquiere un tono apagado, seco y sin elasticidad. Es una facies típica en enfermedades avanzadas como el cáncer y en desnutrición.	
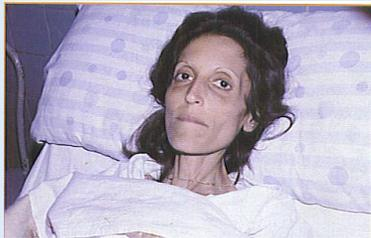

LÚPICA	El rasgo más característico de esta facies es el eritema en alas de mariposa, una coloración rojiza en las mejillas y el puente nasal, que se intensifica con la exposición al sol. La piel suele ser delgada y fotosensible, y en algunos casos se pueden notar signos de alopecia y lesiones en la mucosa oral. Se observa en el lupus eritematoso sistémico	
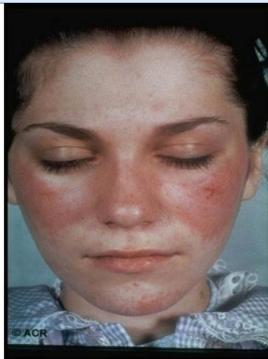

CIANOTICA	El rostro de una persona con hipoxia prolongada adquiere un tono azulado, especialmente en los labios, la punta de la nariz, las orejas y las uñas. La piel puede estar fría y sudorosa, y el paciente suele mostrar signos de dificultad respiratoria. Es común en enfermedades pulmonares y cardiopatías congénitas que afectan la oxigenación sanguínea.	

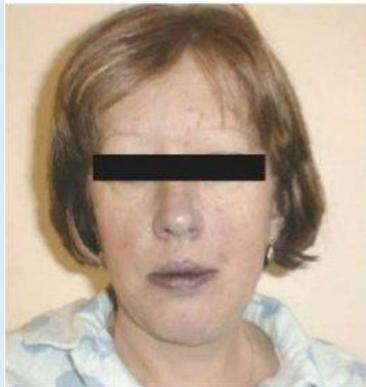

<p>PARKINSONIANA</p>	<p>El paciente con enfermedad de Parkinson desarrolla una expresión facial rígida y sin emoción, conocida como "cara de máscara". Se observa una reducción del parpadeo, lo que da la sensación de una mirada fija. La boca suele permanecer entreabierta y con acumulación de saliva, lo que contribuye a la dificultad para hablar y tragar.</p>	
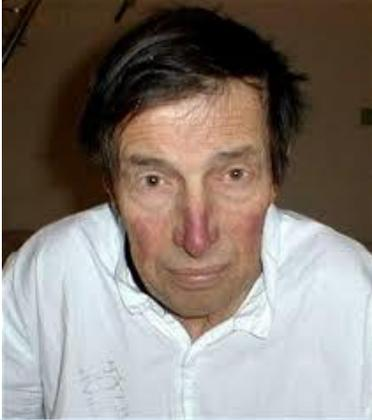

<p>SX DE CUSHING</p>	<p>Las personas con hipercortisolismo presentan una cara redonda y abultada, conocida como "cara de luna llena". La piel es fina y puede presentar telangiectasias y enrojecimiento en las mejillas. También es común ver acumulación de grasa en la región del cuello y la presencia de acné.</p>	
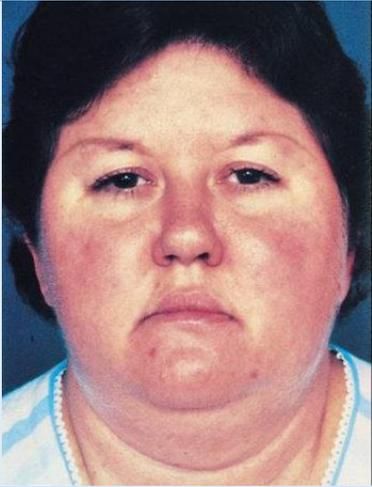

<p>MONGOLOIDE</p>	<p>Característica del síndrome de Down, esta facies se distingue por un rostro redondeado, con ojos almendrados y pliegue epicántico en los párpados. La nariz suele ser pequeña y achatada, la boca se mantiene entreabierta y con la lengua protruyente.</p>	
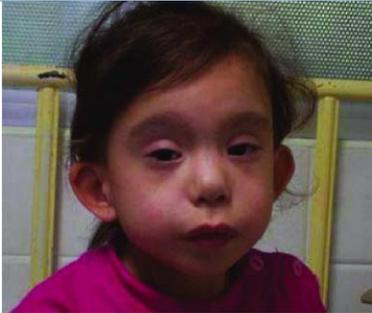

<p>SX DE HORNER</p>	<p>Se caracteriza por la caída del párpado superior (ptosis), una pupila más pequeña de lo normal (miosis) y la ausencia de sudoración en un lado de la cara (anhidrosis). Estos rasgos le dan al paciente una expresión asimétrica y apagada.</p>	
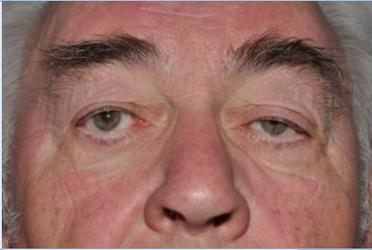

<p>ACROMEGALICA</p>	<p>Las personas con acromegalia desarrollan rasgos faciales toscos y exagerados. La mandíbula y la frente son prominentes, los labios gruesos y la nariz ensanchada. La piel suele ser más gruesa y con arrugas</p>	

	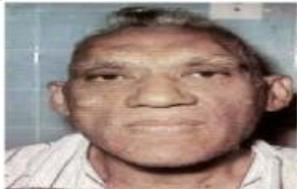 profundas, dándole un aspecto robusto y envejecido.	
HIPERTIROIDEO	El paciente con hipertiroidismo presenta una mirada de alerta constante, con ojos prominentes y párpados retraídos (exoftalmos). Su expresión suele ser ansiosa, con la piel húmeda y brillante. También es común notar pérdida de peso y un leve temblor en las manos.	
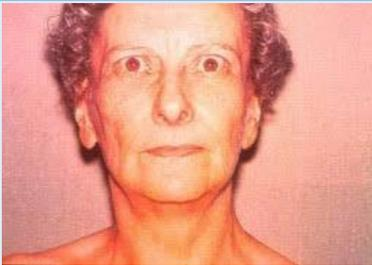

ANEMICA	En esta facies, la piel y las mucosas, especialmente las conjuntivas, se ven pálidas debido a la falta de hemoglobina. La expresión facial suele reflejar cansancio y debilidad, y en algunos casos, los labios pueden adquirir un tono más blanquecino.	

LEONINA	Se observa en la lepra lepromatosa y se caracteriza por un engrosamiento exagerado de la piel del rostro, con pliegues profundos que le dan un aspecto rugoso y abultado. Las cejas y pestañas pueden estar ausentes debido a la inflamación crónica, lo que contribuye a una expresión endurecida y llamativa.	

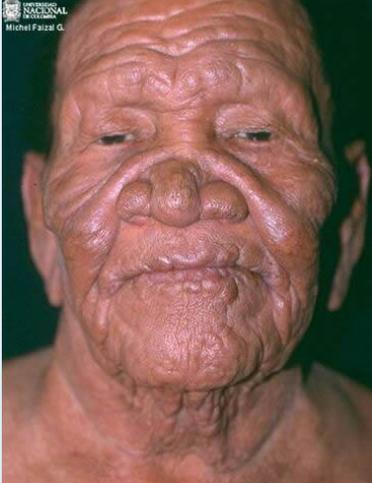

BIBLIOGRAFIA

1. Muniagurria A., y Baravalle E. (s.f.). Facies anormales. Semiología Médica. Disponible en: <https://www.semiologiaclinica.com/index.php/articulocontainer/examenfisico/192-facies-anormales>
2. Medicina Interna al Día. (2012). Semiología de la facies. Disponible en: <https://medicinainternaaldia.wordpress.com/2012/11/12/semiologia-de-la-facies/>