



Mi Universidad

LESIONES PRIMARIAS

Williams Said Pérez García

Lesiones primarias

Segundo parcial

Propedéutica, semiología, diagnóstico físico

Dra. Karla Sofía López Gutiérrez

Medicina humana

Cuarto semestre



Comitán de Domínguez, Chiapas a 10 de abril del 2025

2 MACULA



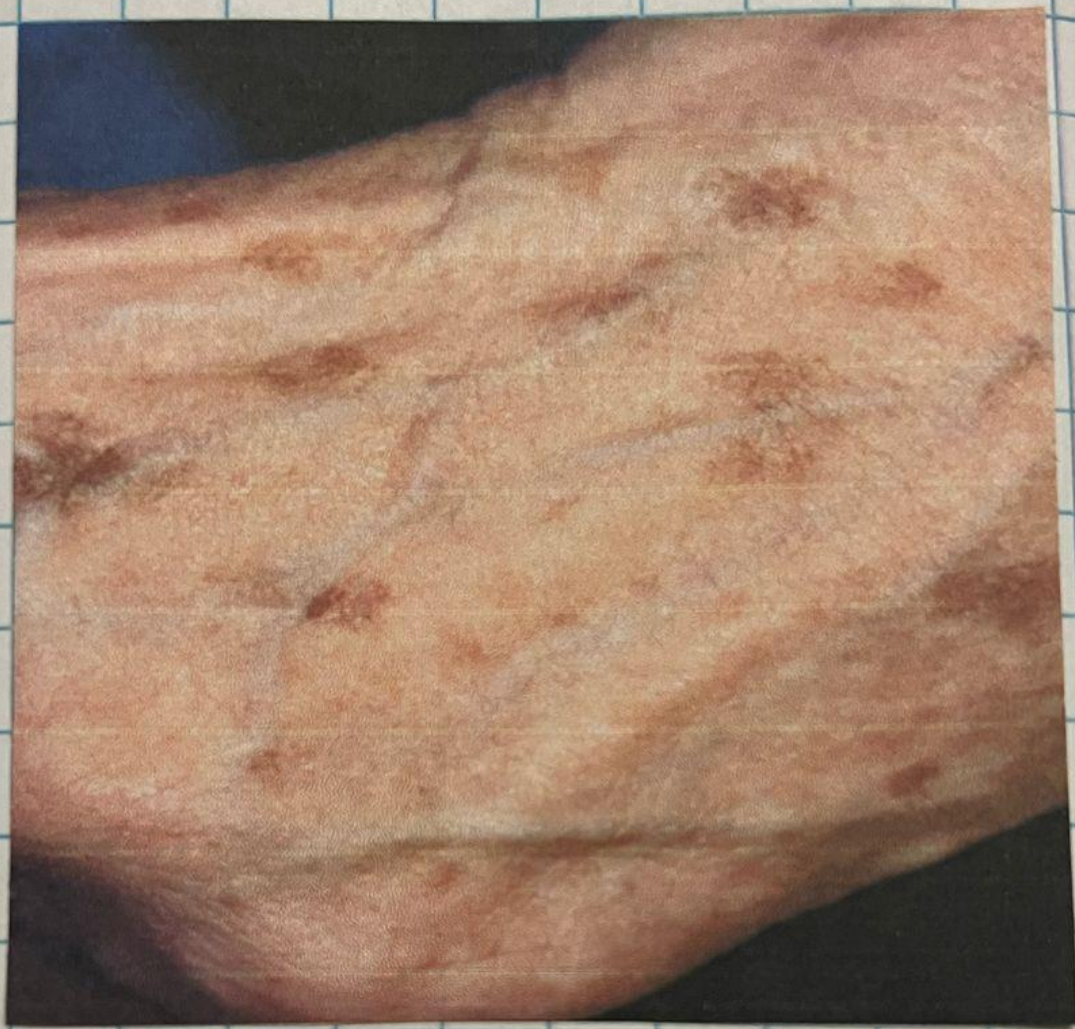

Lesión plana y pequeña
en la piel que tiene un
color distinto a lo normal
pero no se puede palpar.
no hay relieve ni hum-
dimiento tamaño $< 1\text{cm}$

EQUIMOSIS



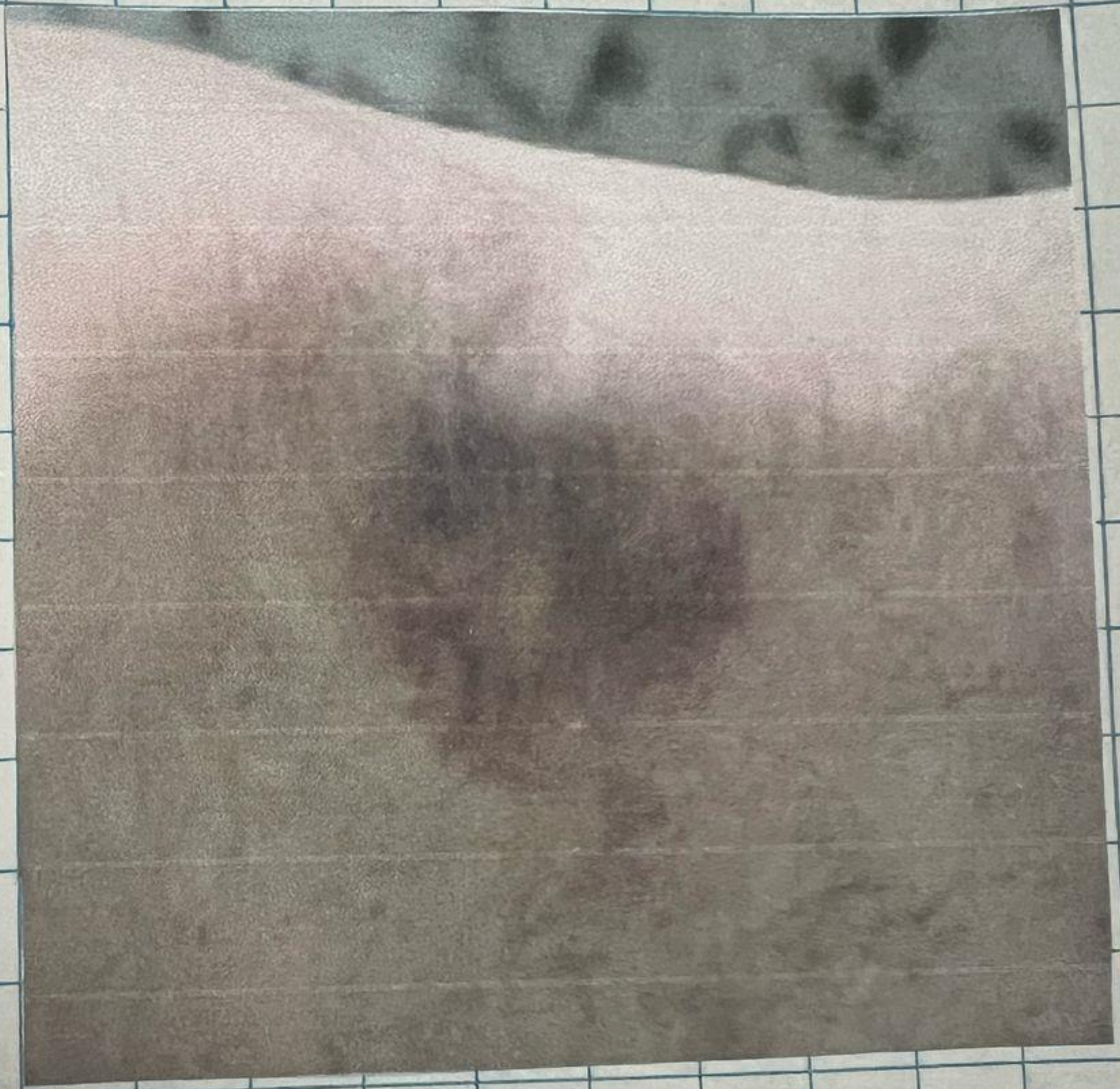

Mancha de color morado o azul verde causada por la ruptura de capilares y vasos sanguíneos pequeños se difunde sangre forma plana.

ULCERA



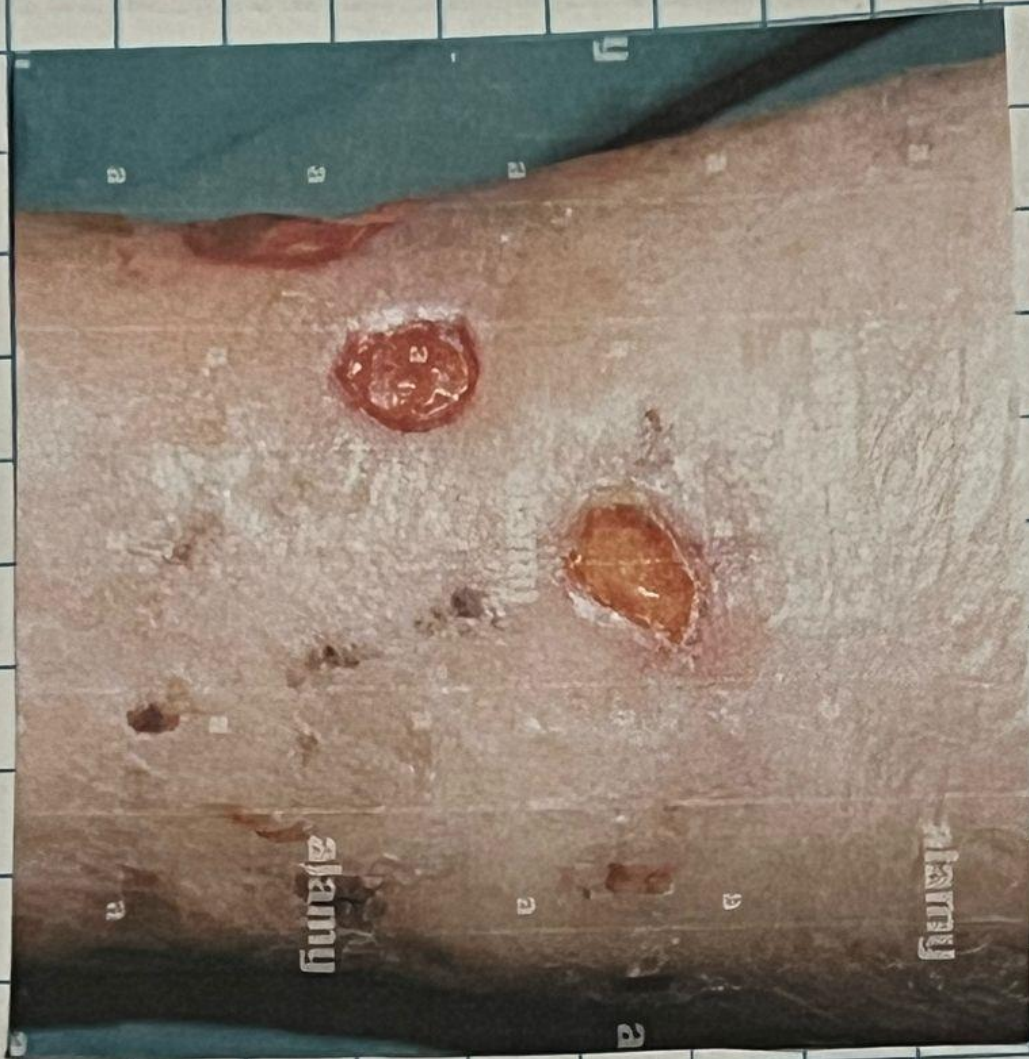

Herida abierta en la piel que no cicatriza adecuadamente y tiende a profundizarse, llegando a afectar dermis e incluso hipodermis

EROSIONES



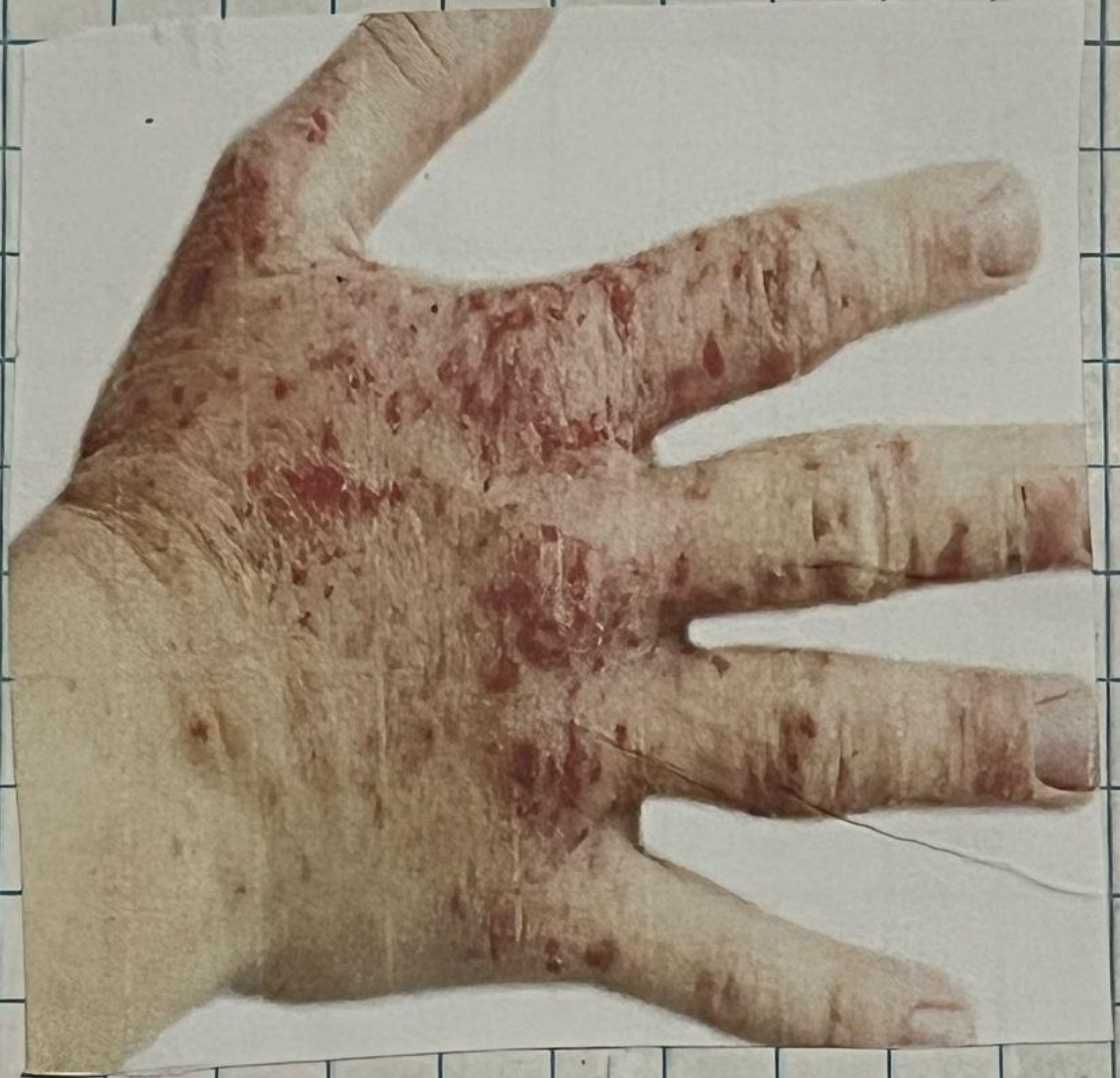

Lesión superficial de la Piel donde se ha perdido la capa mas externa que es la epidermis pero sin afectar capas mas profundas.

PURPURA



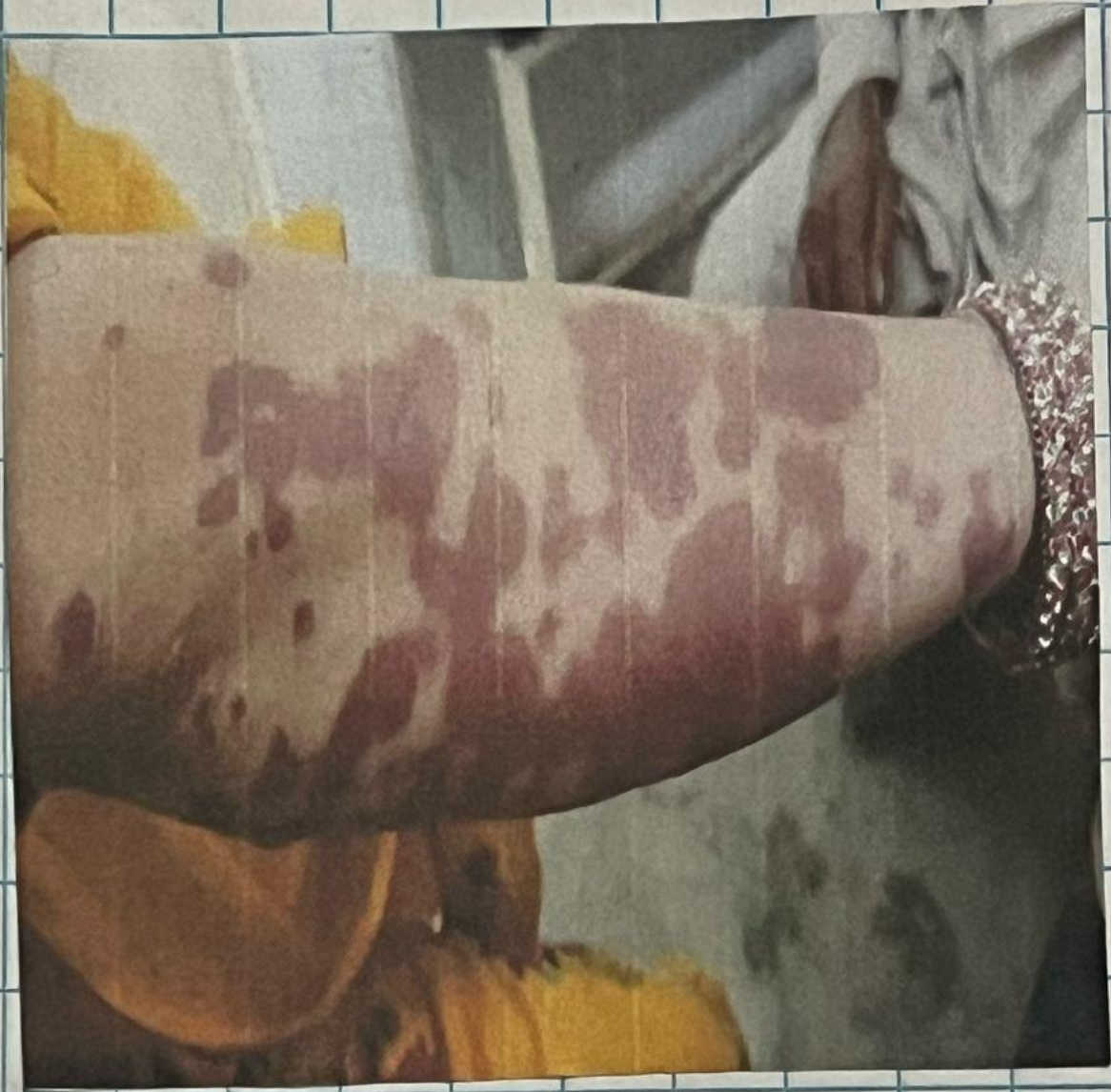

Afección caracterizada por la aparición de manchas o parches de color purpura en la piel, vs pequeños se rompen

HABONES



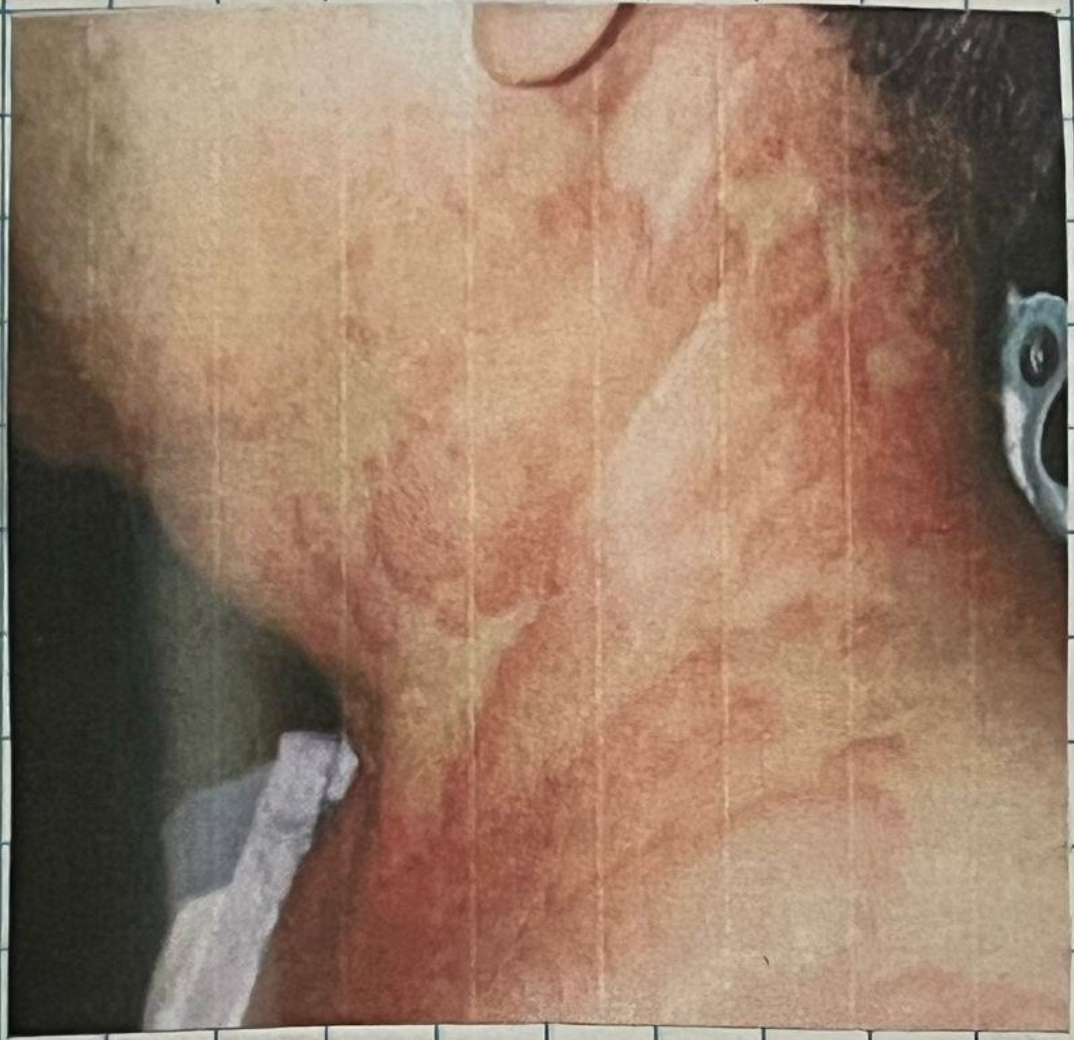

Numerosos habones de tamaño variable (1-10 mm) en la cara lateral del cuello, los hombros que también es conocido como urticaria.

PÚSTULA



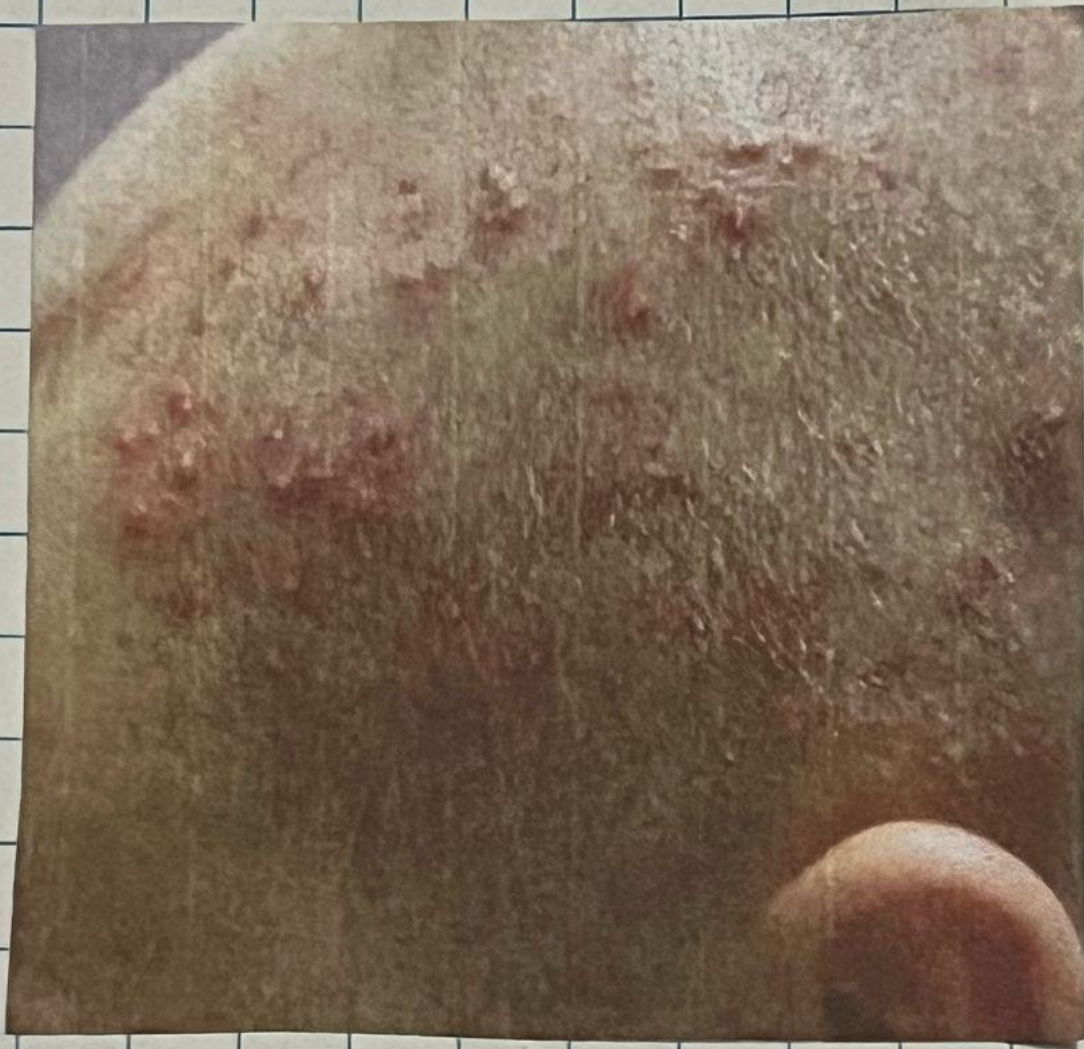

Contenido purulento derivado
y con eritema, dolor, el
tamaño es de 2.5 mm
en la región frontal,
temporal y parietal del
cuero cabelludo

AMPOLLAS



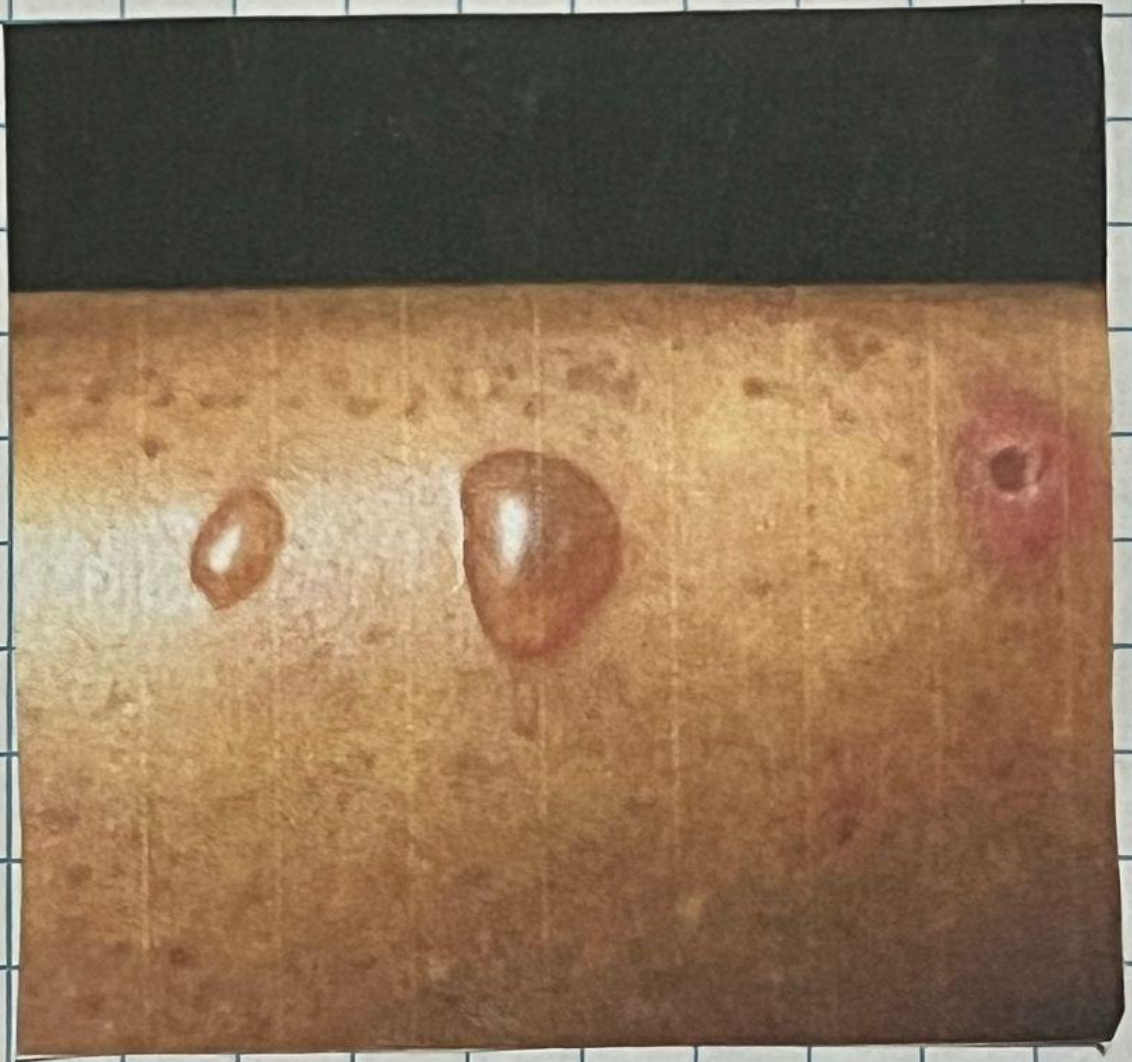

Aumento volumetrico de la epidermis estructura bien definida con contenido liquido, varias ampollas tensas en la pierna.



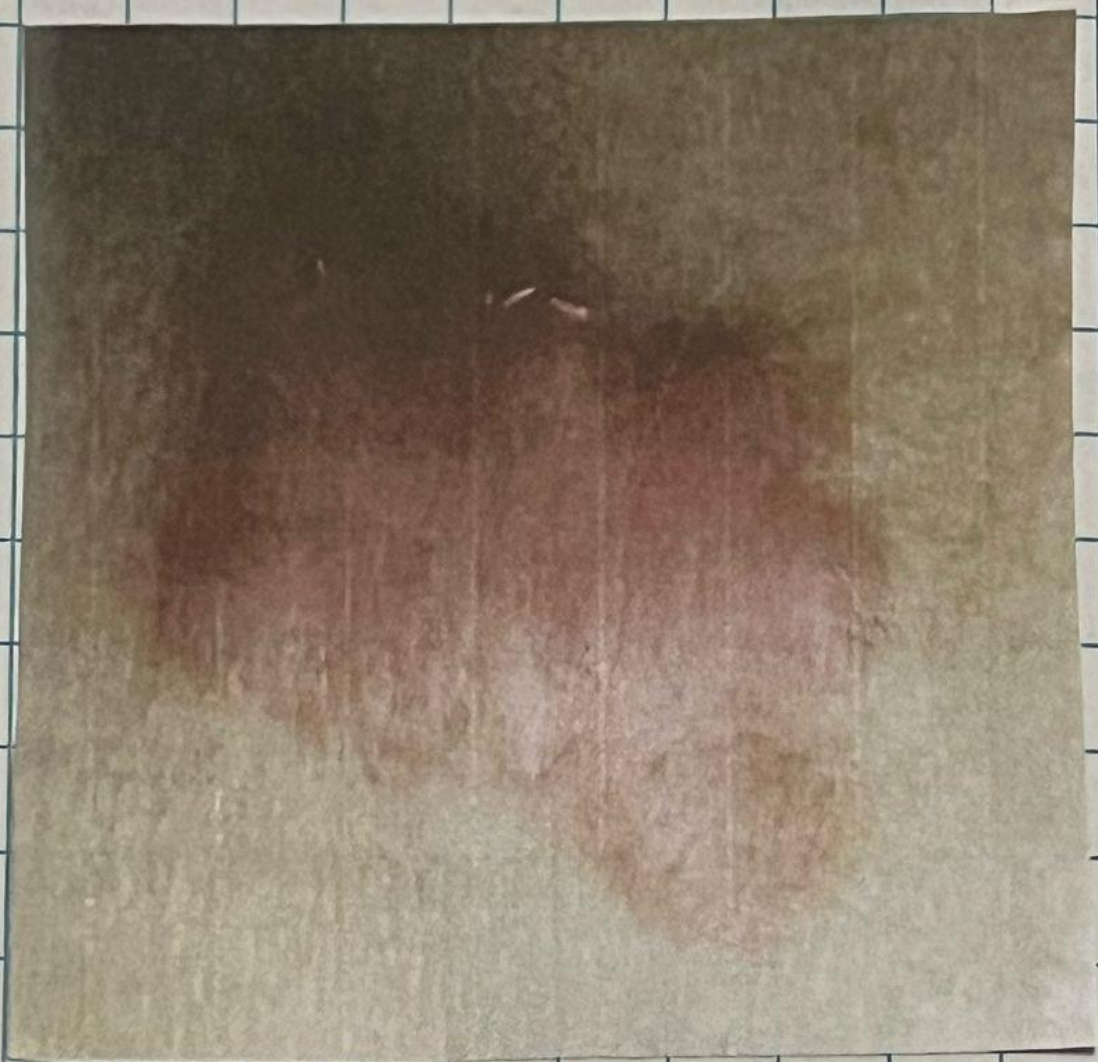

Nódulo solitario, de 4 cm,
rosado y pardo, semejante
a una cicatriz en la
parte central del tórax,
sitio de traumatismo
previo; queloide

VESÍCULAS



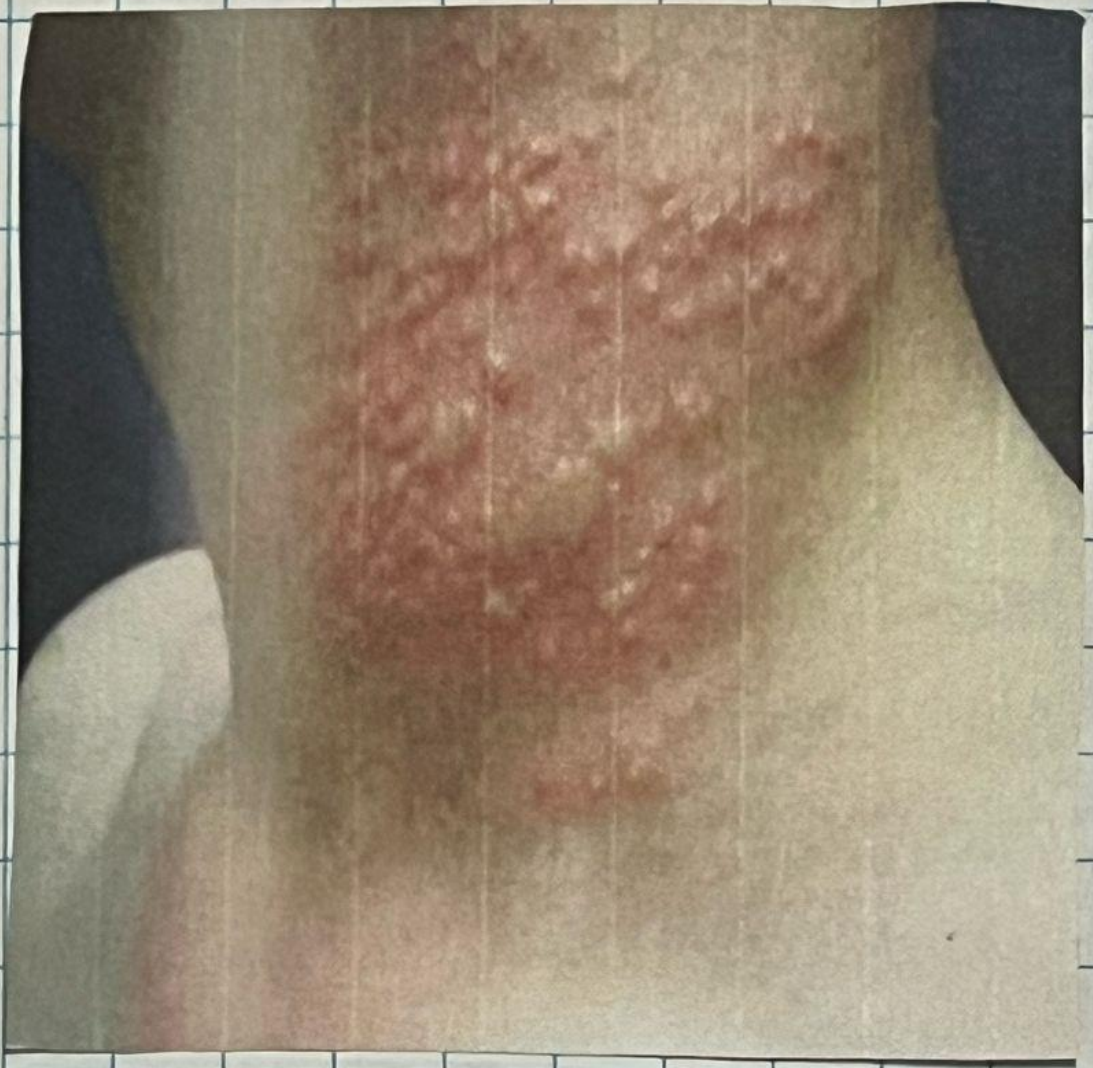

Diversas vesículas de 2-4 mm y pustulas con una base eritematosa, agrupadas en cara izquierda del cuello; herpes simple

2. PLACAS



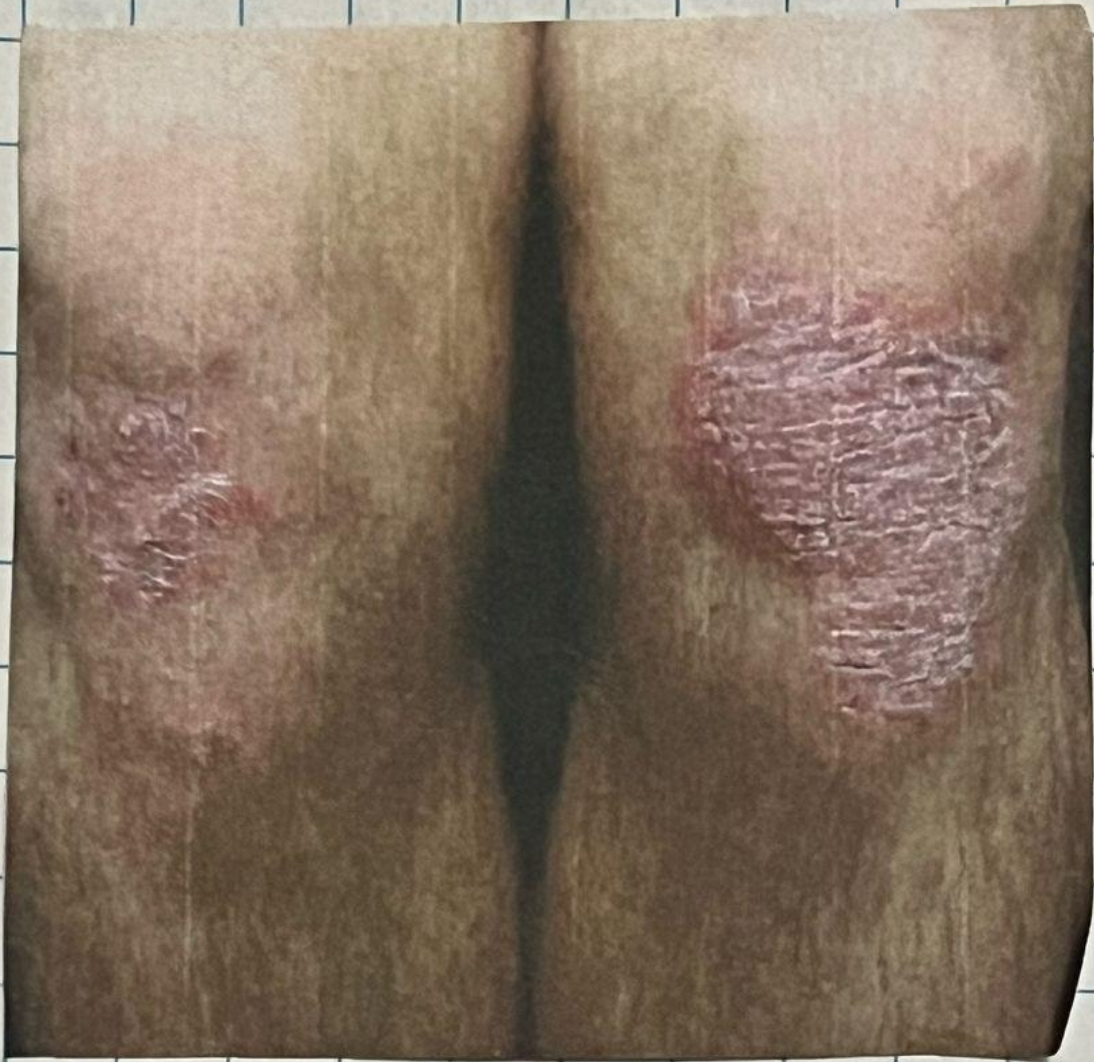

Placas eritematosas o de color rosa brillante, dispersas, bien circunscritas, con cupula plana, en la superficie extensora de la rodilla y codos, con escamas plateadas suprayacentes.

PARCHES



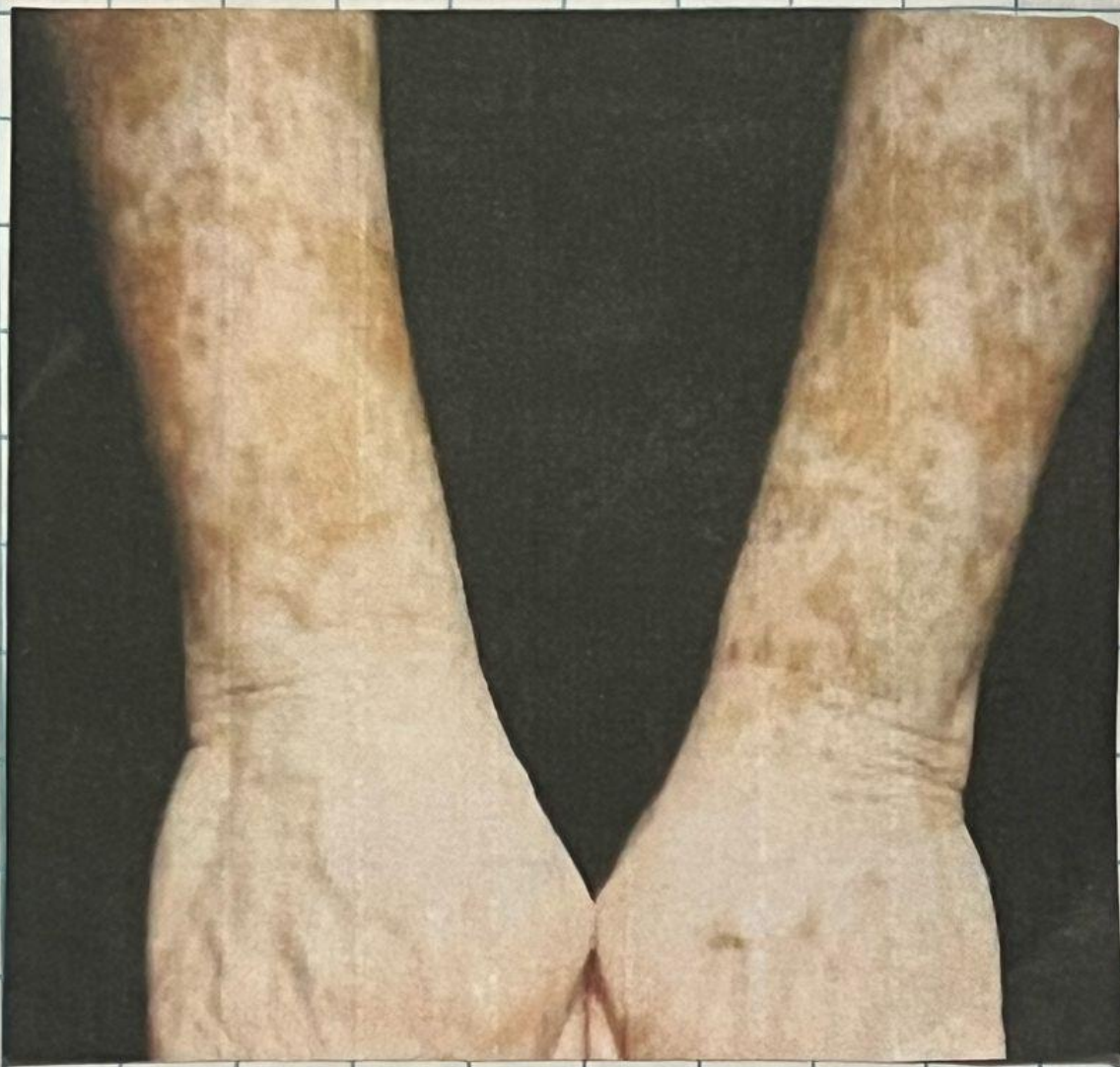

Parque completamente despigmentado, confluentes, grandes en los dorsos de la mano y porción distal de los antebrazos ; vitiligo

BIBLIOGRAFÍAS

- 1) Bickley, L. S. (2021). *Bates. Guía de exploración física e historia clínica* (13.ª ed., edición en español adaptada por E. P. Góngora). Wolters Kluwer.
- 2) Habif, T. P. (2021). *Clinical Dermatology: A Color Guide to Diagnosis and Therapy* (7th ed.). Elsevier.
- 3) Bologna, J. L., Schaffer, J. V., & Cerroni, L. (2022). *Dermatology* (5th ed.). Elsevier.
- 4) James, W. D., Elston, D. M., Treat, J. R., Rosenbach, M. A., & Neuhaus, I. M. (2020). *Andrews' Diseases of the Skin: Clinical Dermatology* (13th ed.). Elsevier.