



**Mi Universidad**

## **Lesiones primarias**

*Ermin de Jesus Reyes Lopez*

*2° Parcial*

*Propedéutica Semiología y Diagnóstico físico*

*Karla Sofia Lopez Gutierrez*

*Medicina Humana*

*Cuarto Semestre*

*Comitán de Domínguez, Chiapas, a 13 de abril de 2025*

### Macula

Es un área plana circunscrita, con cambio de coloración de la piel, que mide menos de 1 cm de diámetro.

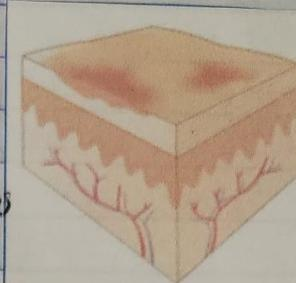

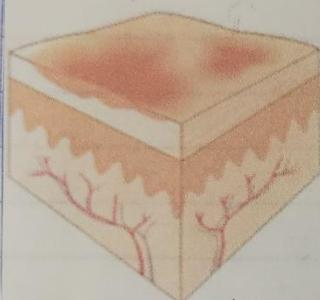

### Parche

Es un área circunscrita, con cambio de color de la piel, que mide más de 1 cm de diámetro.

### Placa

Es una gran elevación de piel más plana, a veces formada por pápulas que se unen.



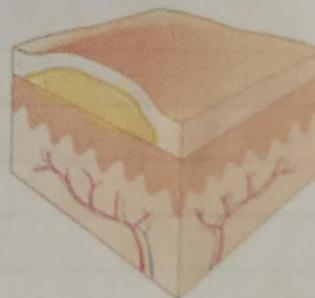

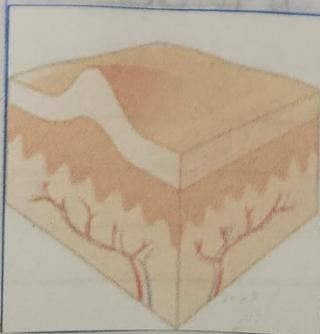

### Nódulo

Es un abultamiento sólido de piel, de más de 1 cm de diámetro, que generalmente se extiende hacia lo profundo.

Norma

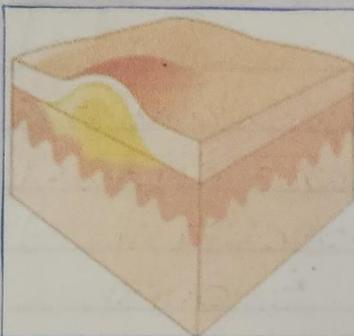

### Pústula

Es una pequeña elevación circunscrita de la epidermis llena de líquido purulento.

### Vesícula

Es un pequeño abultamiento circunscrito de la epidermis que contiene líquido transparente y mide menos de 1 cm de diámetro.



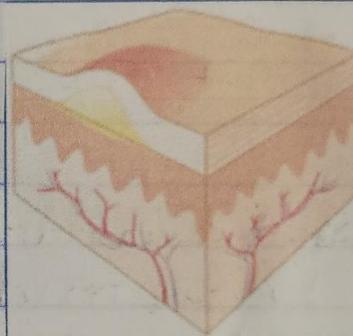

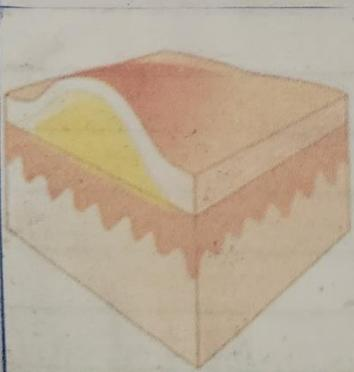

### Ampolla

Es una elevación circunscrita de la epidermis que contiene líquido transparente y mide más de 1 cm de diámetro.



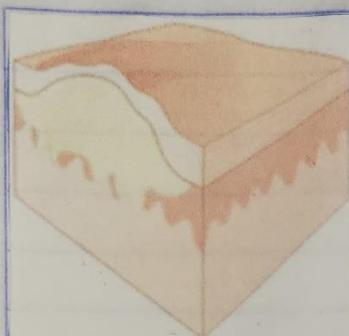

### Habón.

Es una lesión circunscrita y abultada que consiste en edema dérmico; también se le denomina roncha o urticaria. Las ronchas suelen durar menos de 24h.

### Erauciones.

Son lesiones cutáneas que se producen cuando se dañan las capas superficiales de la piel, puede ser por traumatismo, como rasadura, cortes, quemaduras o inflamación, no afectan más allá de la epidermis.



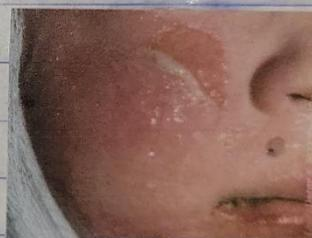

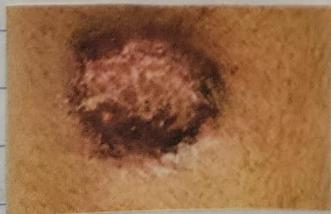

### Úlcera

Es una lesión abierta en la piel o en una membrana mucosa, caracterizada por la pérdida de tejido y la exposición de capas. Norma

### Petecquias.

Son pequeñas manchas rojas o moradas en la piel, causadas por sangrado de pequeñas vasos sanguíneos bajo la piel.



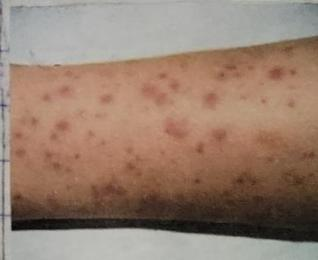

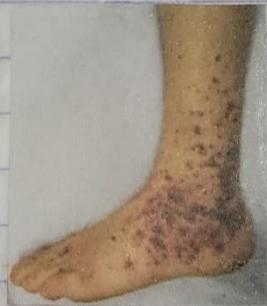

### Púrpura

De color intenso o púrpura, desaparecen con el tiempo; petecquias, 1-3mm de diámetro; la púrpura es de mayor tamaño.

### Equimosis

Púrpura o azul púrpuro, que con el tiempo se desvanece a verde, amarillo, y pardo, tamaño variable, menor que el de las petecquias



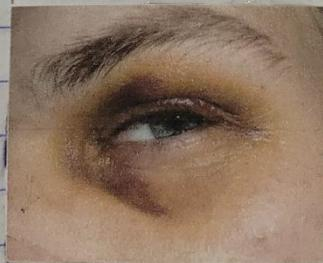

>3mm. Son redondas, ovaladas, es por que la sangre es caida de los vasos (moretones)

Norma