



Mi Universidad

Dibujo: Estructuras del oído

Vanessa Celeste Aguilar Cancino

Tercer Parcial

Propedéutica, semiología y diagnóstico físico

Dra. Karla Sofía López Gutiérrez

Medicina Humana

Cuarto Semestre, 4-B

Comitán de Domínguez, Chiapas 31 de mayo del 2025

A) Sección Prontal



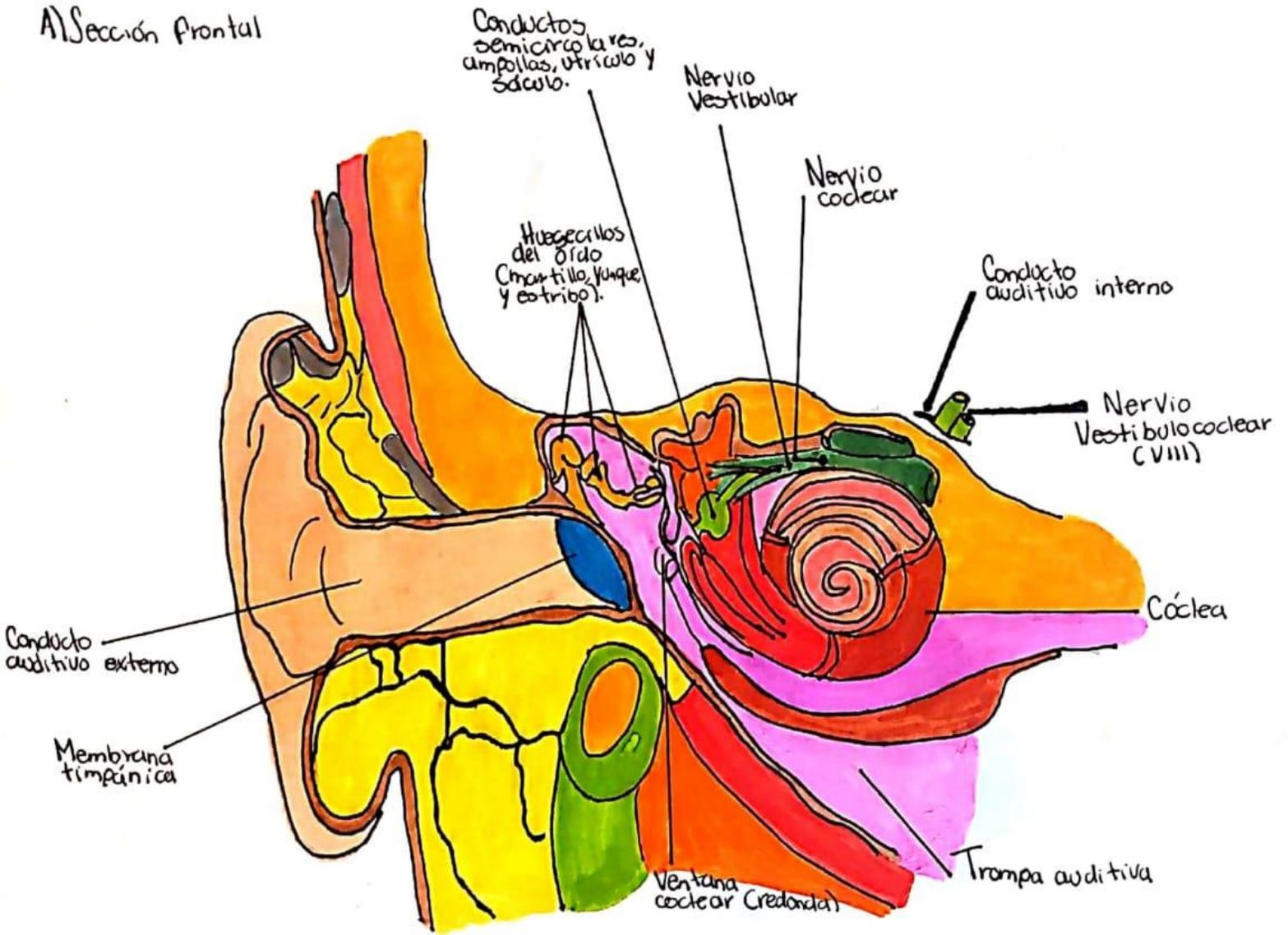

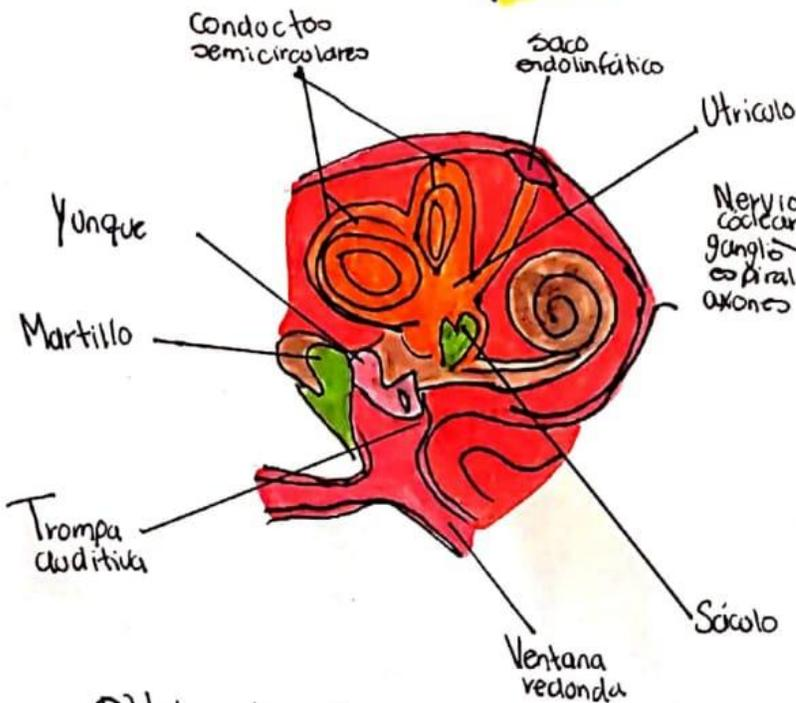

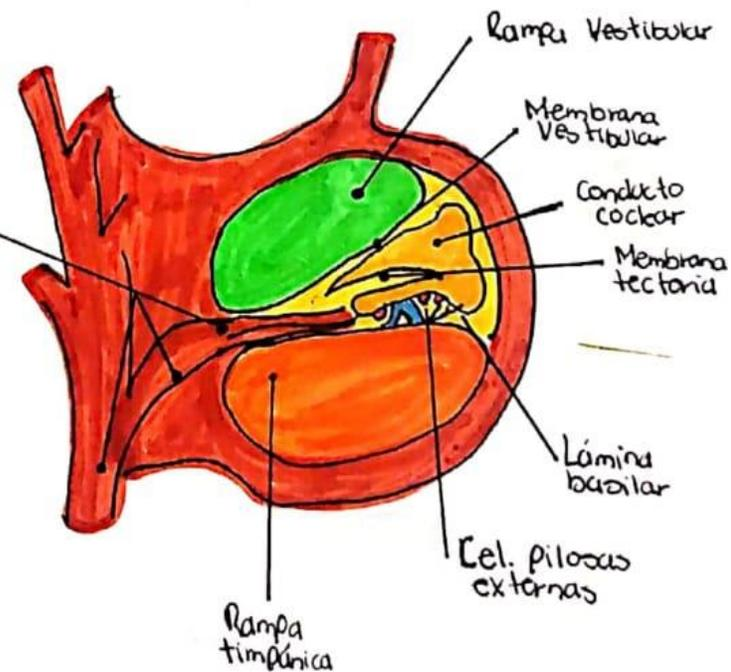

B) Laberintos óseo y membranoso: Esquema.

C) Sección a través de una espira de la cóclea