



Universidad del Sureste

Medicina Humana

Campus Comitán



Cuadro informativo: Facies

Ángel Antonio Suárez Guillén

4to semestre

Grupo B

**Propedeutica, Semiología
y Diagnóstico Físico**

Dra. López Gutierrez Karla Sofía

25/02/25

Facie: Renal



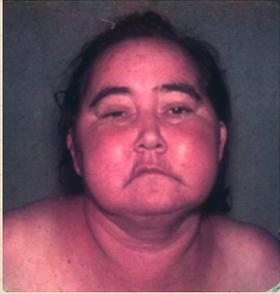

- Rostro pálido, hinchado y con edema periorbitario (alrededor de los ojos).
- Piel seca y opaca
- Ojos hundidos y expresión de fátiga

Facie: Caquética



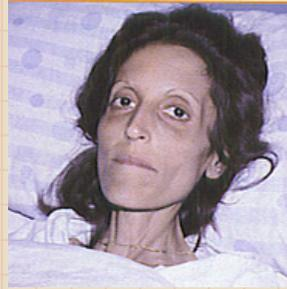

- Pérdida extrema de peso con prominencia ósea.
- Ojos hundidos, mejillas y sienes hundidas.
- Piel seca y arrugada.

Facie: Lúpica



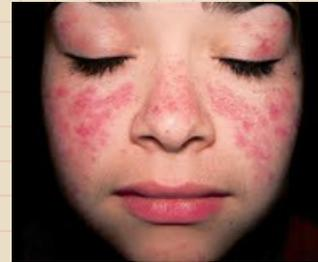

- Eritema en alas de mariposa (rojizo en mejillas y puente nasal).
- Piel delicada y fotosensible.
- Se asocia al lupus eritematoso sistémico.

Facie: Cianótica



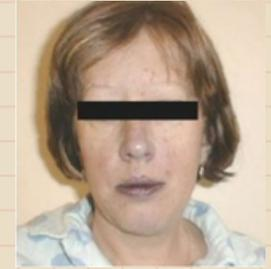

- Coloración azulada de labios, lengua, orejas y punta de los dedos.
- Puede haber hinchazón leve.
- Se presenta en enfermedades pulmonares o cardíacas con hipoxia crónica.

Facie: Parkinsoniana



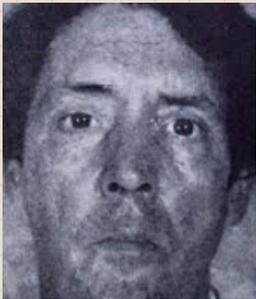

- Expresión facial inexpressiva o "cara de máscara".
- Mirada fija y parpadeo reducido.
- Boca entreabierta y dificultad para articular palabras.

Facie: Síndrome de Cushing



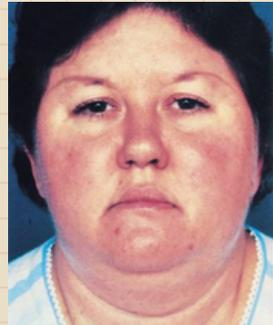

- Cara redonda y en "luna llena".
- Rubicundez facial.
- Puede haber acumulación de grasa en la zona del cuello.

Facie: Síndrome de Horner



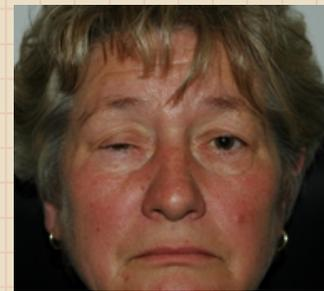

- Ptosis palpebral (párpado caído).
- Miosis (pupila pequeña).
- Anhidrosis (falta de sudoración en un lado de la cara).

Facie: Mongoloide



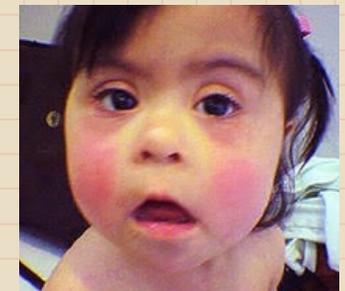

- Cara redonda y perfil achatado.
- Pliegue epicanático en los ojos.
- Lengua protruyente y surco nasal corto.

Facie: Acromegálica



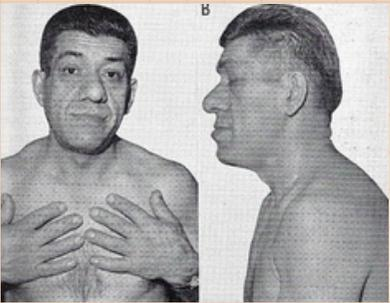

- Rasgos faciales gruesos y prominentes (nariz, mandíbula, pómulos agrandados).
- Crecimiento exagerado del mentón y cejas prominentes.
- Labios y lengua grandes.

Facie: Hipertiroidea



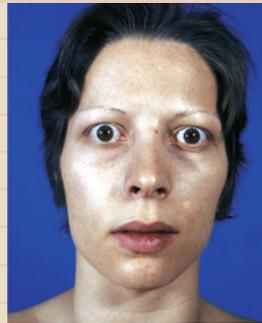

- Ojos saltones (exoftalmos).
- Mirada brillante con retracción del párpado superior.
- Expresión de alerta o asustada.

Facie: Anémica



- Piel y mucosas pálidas.
- Labios y conjuntivas de color blanquecino.
- Puede haber ojeras y expresión de fatiga.
- Asociada a anemia severa.

Facie: Leonina



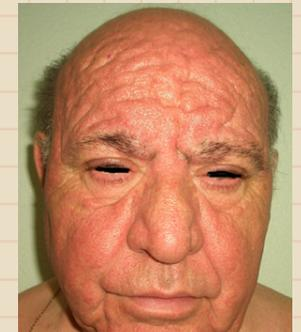

- Engrosamiento de la piel con aspecto rugoso.
- Rasgos toscos con cejas y pestañas escasas.
- Se presenta en la lepra lepromatosa avanzada.

Bibliografías

- **Bates, B. (2020). Bates' Guide to Physical Examination and History Taking (13th ed.). Wolters Kluwer.**