



Mi Universidad

Dayra Azucena Márquez Cruz

Propedeutica, Semiología y Diagnóstico Físico

Dra. Karla Sofía López Gutiérrez

Medicina Humana

Cuarto semestre grupo "B"

Estructuras del oído

Comitán de Domínguez, Chiapas a 20 de Mayo del 2025.

Anatomía de Oído



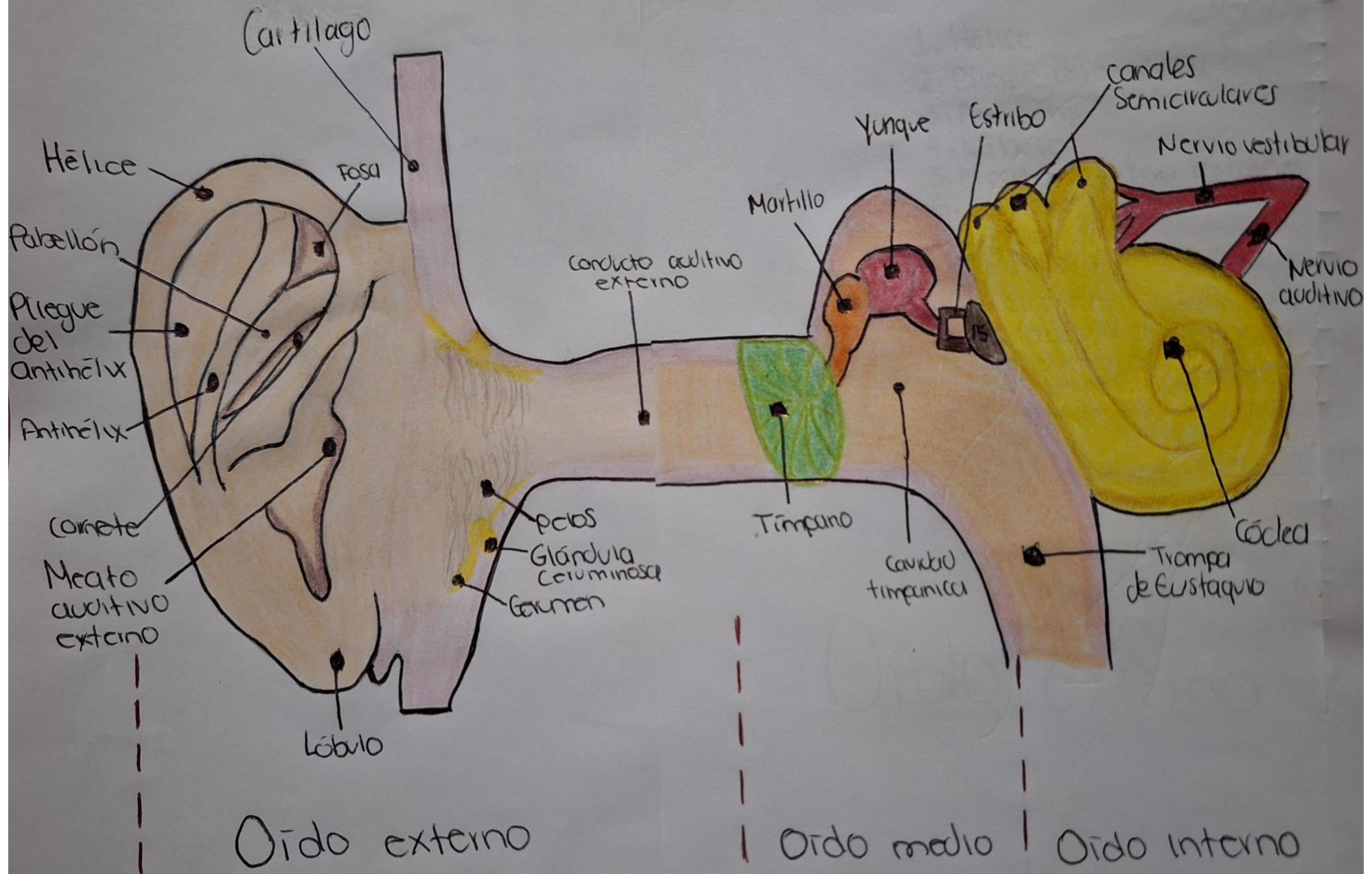

Oído externo

- Pabellón
- Cartilago
- Canal auditivo externo

Oído medio

- Tímpano
- cavidad timpánica
- Martillo
- Yunque
- Estríbo
- Canales semicirculares

Oído interno

- Cóclea
- Trompa de eustaquio
- Nervio coclear
- Nervio vestibular



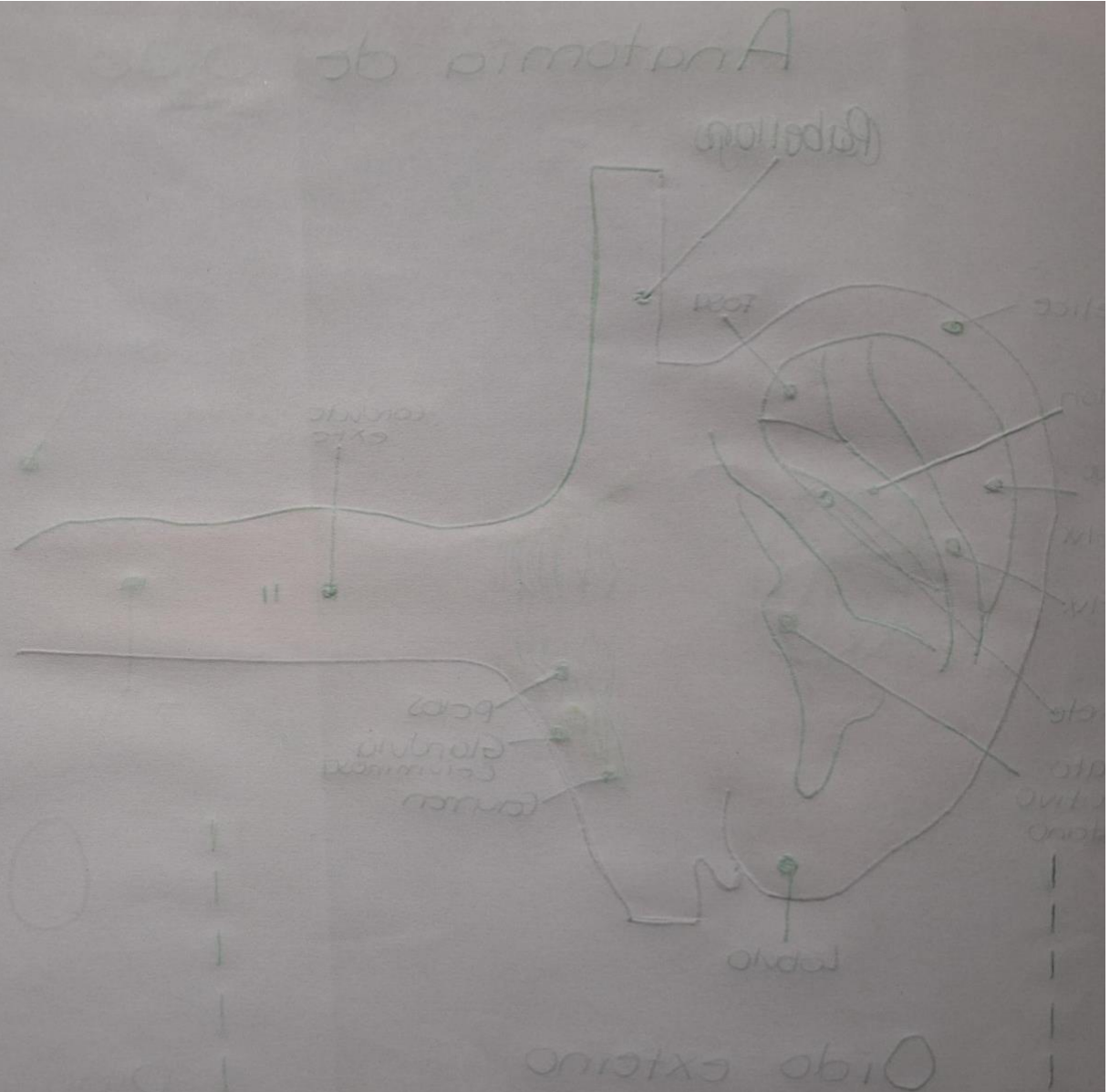

Bibliografía

- Argent H, Álvarez M, (2008) "Semiología Médica", fisiopatología, semiotecnia y propedéutica.
- Moreno-Restrepo, Wilmer Andrés, Torres-Gaviria, Nathalie, Zúñiga-Prado, Janneth Rocio, & Osorio-Toro, Sonia. (2021). Disección anatómica del oído medio y el oído interno.