

UNIVERSIDAD DEL SURESTE

SALUD PÚBLICA II



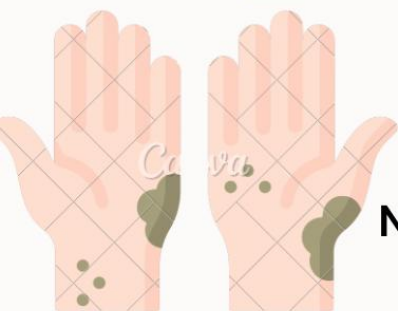

**NOMBRE: ALINE VALENTINA LÓPEZ
GUTIÉRREZ
2DO PARCIAL**



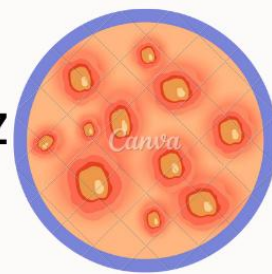

**LESIONES DERMATOLÓGICAS
DRA. DAYAN GRACIELA ALBORES
OCAMPO**

**LICENCIATURA EN MEDICINA
HUMANA**

**2DO SEMESTRE
FECHA: 11-04-2025**

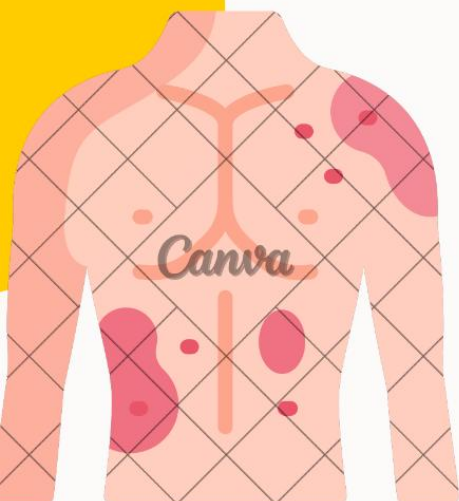

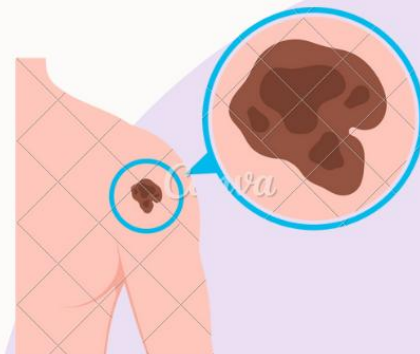

LESIONES DERMATOLÓGICAS

¿Qué es una mácula?

Es una mancha plana en la piel, que no se palpa ni tiene relieve. Solo se nota por el cambio de color respecto a la piel normal.

- No se siente al tacto (no es abultada ni hundida).
- Puede ser de diferentes colores: roja, marrón, blanca o incluso azulada.
- Mide menos de 1 cm. Si es más grande, se llama mancha.



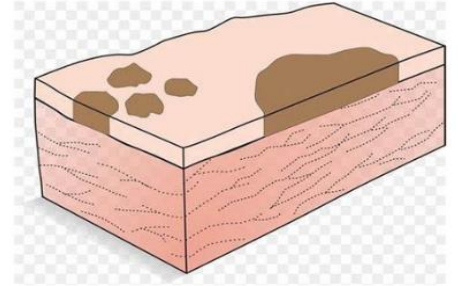

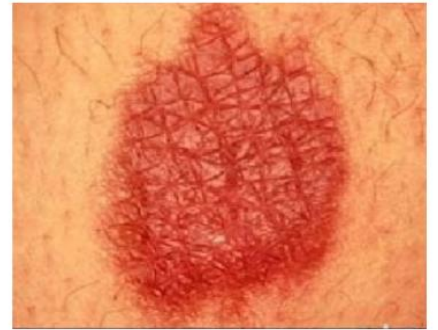

Patologías:

Máculas eritematosas (rojizas):

- Sarampión
- Rubéola
- Sífilis secundaria
- Lupus eritematoso sistémico
- Exantemas virales



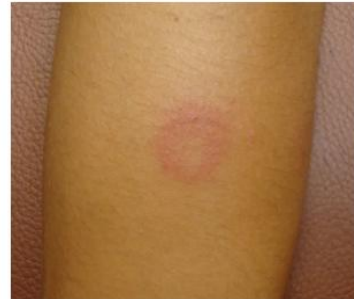

Máculas hiperpigmentadas (marrones):

- Melasma
- Léntigos solares
- Manchas café con leche (neurofibromatosis)
- Hiperpigmentación postinflamatoria



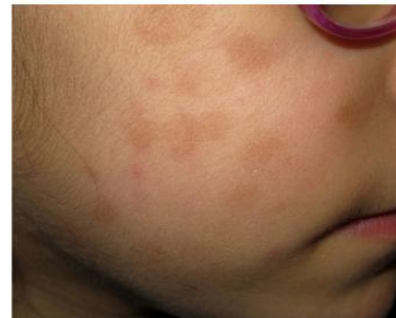

¿Qué es una pápula?

Es un tipo de lesión dermatológica primaria, que se caracteriza por ser una elevación pequeña, sólida y circunscrita de la piel.

Tamaño: Menor de 1 cm de diámetro.

Color: Puede ser del mismo color de la piel o rojiza (eritematosa).

Consistencia: Sólida, no contiene líquido.

Forma: Redonda, ovalada o irregular.

Superficie: Lisa o áspera.



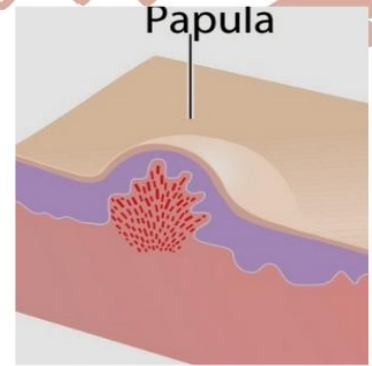

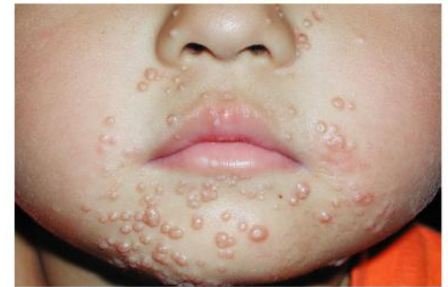

Patologías:

Enfermedades inflamatorias:

- Acné: Pápulas inflamadas, rojas y dolorosas.
- Dermatitis atópica: Acompañadas de picor.
- Liquen plano: Pápulas planas, violáceas y brillantes.
- Psoriasis: Puede comenzar como pápulas que luego se agrandan formando placas.



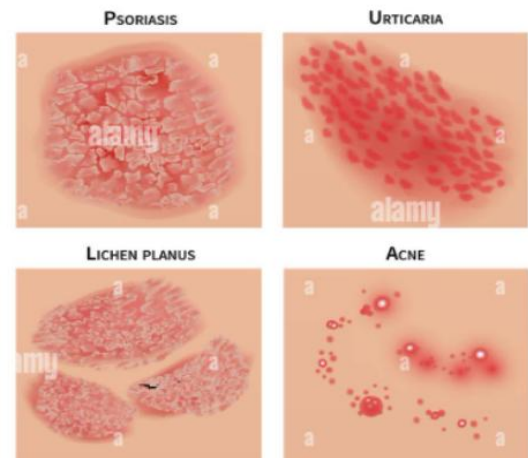

Enfermedades infecciosas:

- Varicela (en etapas iniciales): Aparecen como pápulas antes de convertirse en vesículas.
- Sarampión: Se inicia con pápulas que luego forman un exantema.
- Molluscum contagiosum: Pápulas umbilicadas (con una depresión en el centro).



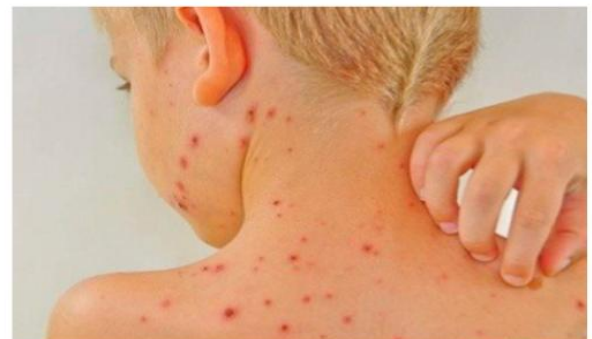

Enfermedades virales o inmunológicas:

- Urticaria papular: Reacción a picaduras.
- Sífilis secundaria: Puede dar pápulas en palmas y plantas.



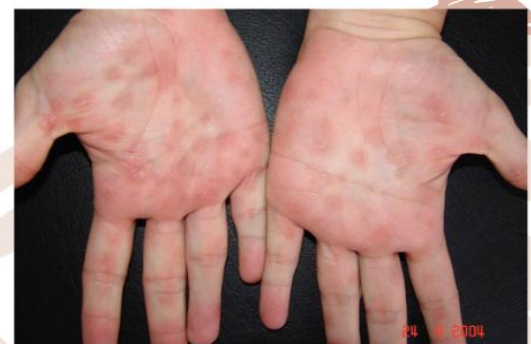

LESIONES DE COLORACION, SOLIDAS Y LIQUIDAS

Lesiones de coloración

- Mácula

Mancha plana, menor de 1 cm, sin relieve

Patologías: Vitiligo, melasma, pecas, pitiriasis versicolor



- Mancha

Similar a la mácula pero más grande

Patologías: Mancha mongólica, manchas café con leche



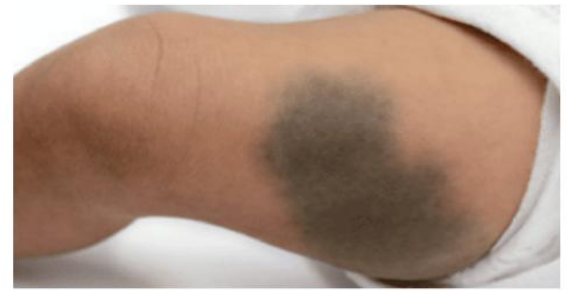

Lesiones sólidas

- Pápula: Elevación sólida, <1 cm

Patologías: Acné, liquen plano, psoriasis



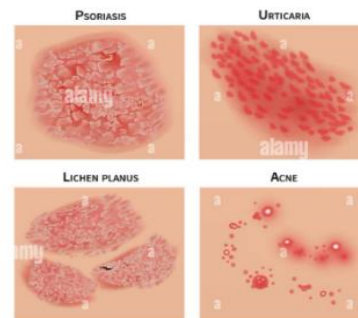

- Nódulo: Elevación más profunda, firme, >1 cm

Patologías: Leishmaniasis, linfomas cutáneos



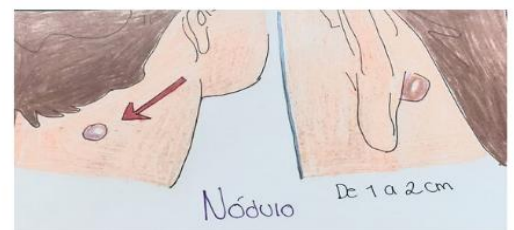

- Placa: Lesión elevada, extensa, formada por varias pápulas

Patologías: Psoriasis, dermatitis atópica



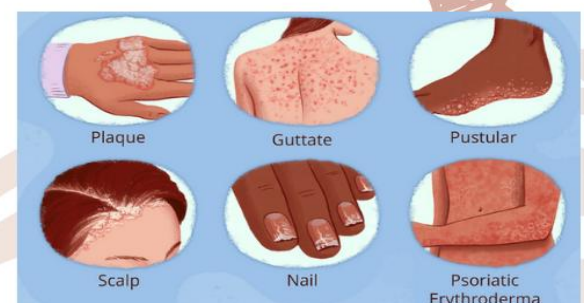

- Tumor: Lesión sólida, grande, puede ser benigna o maligna

Patologías: Carcinoma, lipoma



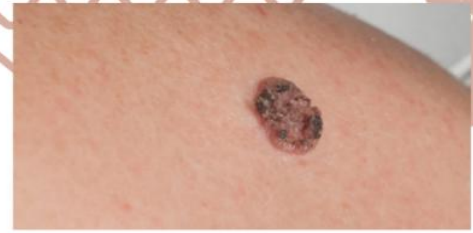

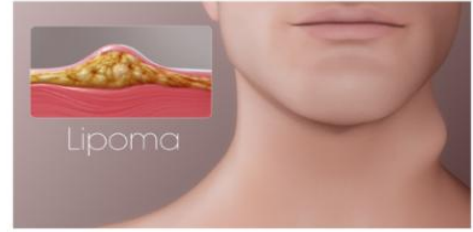

- Verruga: Pápula hiperqueratósica causada por virus

Patologías: Infección por VPH



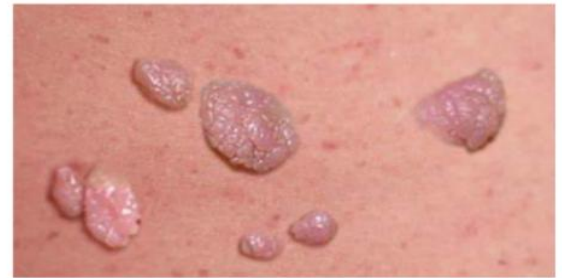

Lesiones líquidas

- Vesícula: Elevación <1 cm con líquido claro

Patologías: Varicela, herpes simple



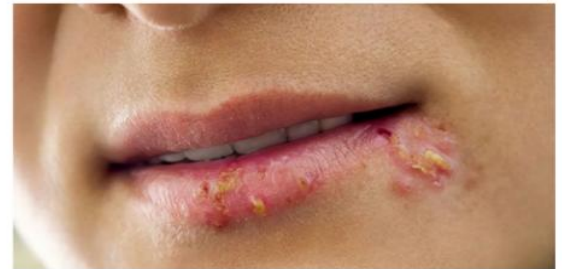

- Ampolla: Elevación >1 cm con líquido claro

Patologías: Quemaduras, pénfigo



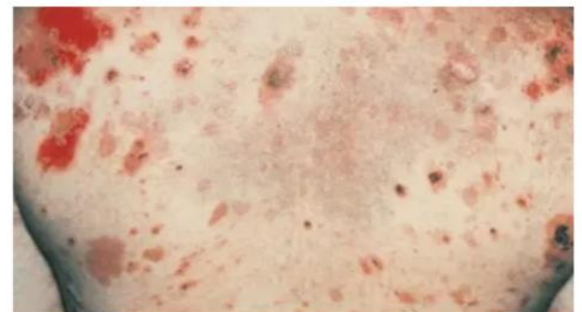

- Pústula: Vesícula con pus (amarillento, purulento)

Patologías: Acné pustuloso, impétigo





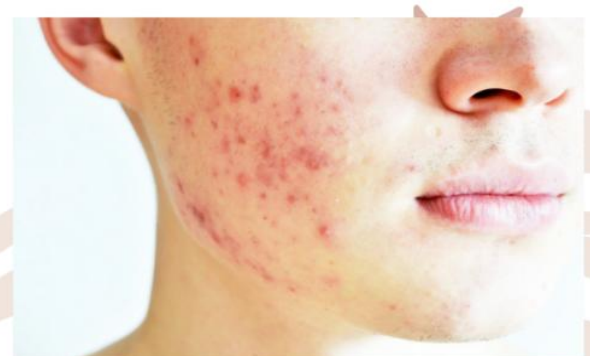

Quiste: Lesión cerrada con líquido o material semisólido

Patologías: Quistes sebáceos, acné quístico



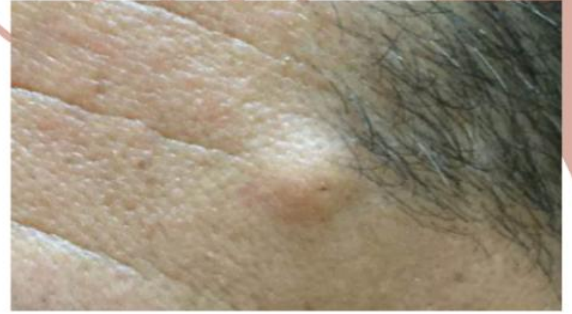

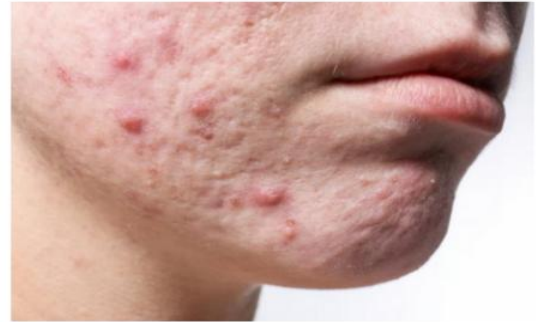

BIBLIOGRAFIA

<https://www.cun.es/diccionario-medico/terminos/macula#:~:text=La%20m%C3%A1cula%2C%20tambi%C3%A9n%20conocida%20como%20m%C3%A1cula%20l%C3%BAtea%2C%20es,actividades%20como%20leer%2C%20reconocer%20rostros%20y%20distinguir%20colores.>
<https://www.noticiasmedicas.es/salud/maculas/>

<https://www.cun.es/diccionario-medico/terminos/papula>

<https://www.noticiasmedicas.es/salud/papulas/>

<https://gabeents.com/lesiones-primarias-en-dermatologia/>

