ESCUELA UNIVERSIDAD DEL SURESTE

Britanny Alejandra Santos Correa

Segundo semestre



Realizar infografía de lesiones dermatológicas como material de apoyo de estudio

INFOGRAFIA

LESIONES DERMATOLOGICAS

Las lesiones son simples o múltiples. Se ven afectadas determinadas partes del cuerpo (p. ej., palmas y plantas, cuero cabelludo, membranas mucosas).



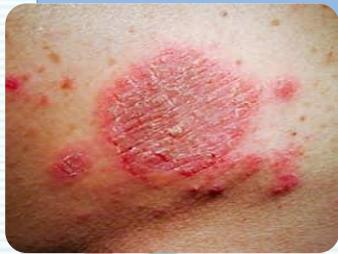

La lesión en esta foto es una mácula debido a que es plana, no palpable, y de pequeño diámetro.
(Mácula melanótica labial)



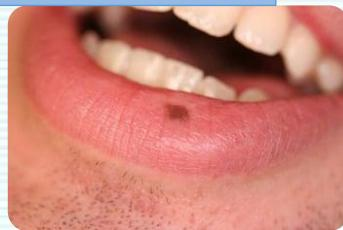

Las máculas son lesiones planas y no palpables que suelen medir < 10 mm de diámetro.



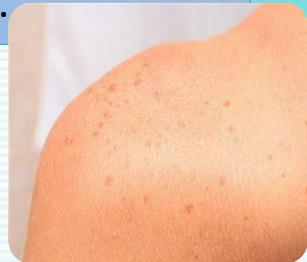

Las pápulas son lesiones en general palpables sobreelevadas de < 10 mm de diámetro. El liquen plano (foto) puede manifestarse como una erupción papular.



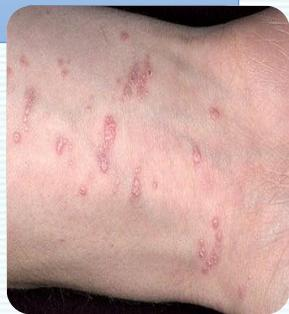

Las placas son lesiones palpables que suelen medir > 10 mm de diámetro y están elevadas o deprimidas en comparación con la superficie de la piel.

(Placa psoriásica)

