



Cuadro Comparativo

Manuel Alexis Albores López

Parcial II

Propedutica, Semiología y Diagnóstico Físico

Dr. Alan de Jesús Morales Domínguez

Licenciatura en Medicina Humana

Cuarto Semestre grupo "C"

Comitán de Domínguez, Chiapas a 6 de abril de 2025.

FACIES

Facies	Características	Condición asociada	Imagen
Hipertiroidea	Mirada brillante y vivaz, retracción de párpados, proptosis, inyección conjuntiva	Hipertiroidismo	

Hipotiroidea	Cara abogata, tinte pálido-anaranjado, lento, párpados edematizados	Hipotiroidismo	
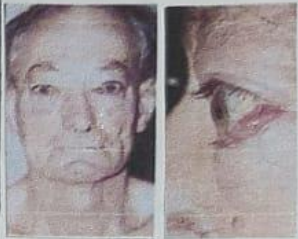

Cushingoid	Cara redonda en "luna llena", hirsutismo, giba dorsal	Síndrome de Cushing	
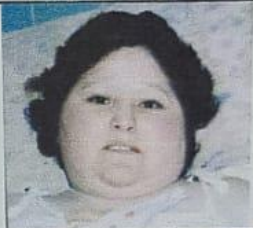

Acromegálica	Crecimiento de arcos superciliares y maxilar inferior	Acromegalia (Tumores de hipófisis)	
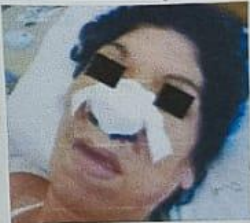

Edematosa	Edema prominente en los párpados	Síndrome nefrótico	
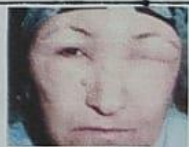

SISTEMA INMUNOLÓGICO			
Heliotropa	Coloración azul-violácea en los párpados	Dermatosis	
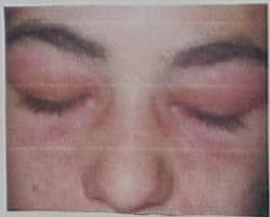

Alas de Mariposa	Eritema malar que respeta los surcos nasogeniales, alopecia frontal	Lupus eritematoso sistémico (LES)	

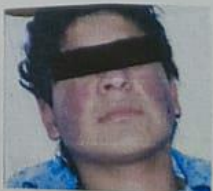

SISTEMA HEMATOLÓGICO

Anémica	Palidez cutáneo-mucosa, más notable en labios, nariz, mejillas	Anemia	

Cianótico	Coloración azulada en mejillas, labios, lobos de orejas y de nariz	Cardiopatías Congénitas, insuficiencia cardíaca hipoxia	

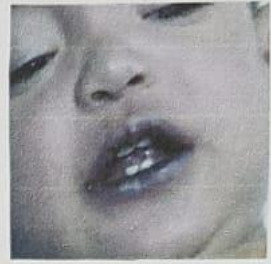

SISTEMA HEPATOBILIAR

Ictérica	Coloración amarillenta en esclerótica y piel	Enfermedades hepáticas y hiperbilirrubinemia	
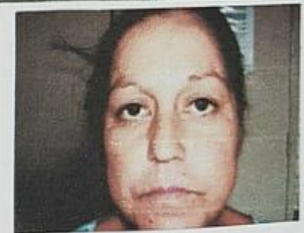

----------	--	--	--

SISTEMA NERVIOSO

Miasténica	Expresión inexpressiva, ptosis palpebral, piel sebosa y lustrosa	Miastenia grave	
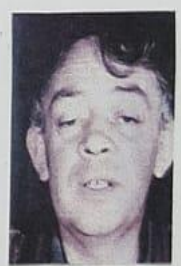

Parkinsoniana	Expresión inexpressiva, pérdida de mimica (cara de jugador de póker)	Enfermedades de Parkinson	

SISTEMA METABOLICO Y NUTRICIONAL

Caquéctica	Adelgazada, estructuras óseas prominentes,	Enfermedades terminales,	
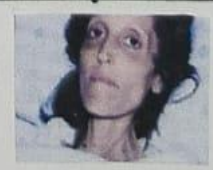

------------	--	--------------------------	---

tes, ojos hundidos

GENETICOS

Síndrome
Down.

Cara redondeada,
epicanto, orejas
pequeñas, nariz en
silla de montar

Trisomía 21
(síndrome de Down)

