



Mi Universidad

Tabla Comparativa

Espinosa Calvo Brayan Armando

Segundo parcial

Propedéutica, semiología y diagnóstico físico

Dr. Morales Domínguez Alan de Jesús

Medicina humana

Cuarto semestre, grupo "C"

Comitán de Domínguez, Chiapas a 06 de abril del 2025

TABLA COMPARATIVA

GRUPO	FACIE	DESCRIPCION	IMAGENES
Neurológico	Myasténica	Caida de uno o ambos párpados superiores (ptosis palpebral), inexpressividad o apariencia de somnolencia.	Imagen 1.
	Parkinsoniano	Inexpressividad (cara de póker) y sin mimica (hipomimia). Cara gruesa y brillante. No parpadea.	Imagen 2.
	Depresiva	Acentuación de pliegues gestuales frontales. Mirada vaga e inexpressiva con tendencia al llanto fácil. Comisuras labiales hacia abajo.	Imagen 3.
	Parálisis	Cara asimétrica, barramiento de arrugas e imposibilidad de movimientos de la frente del lado paralizado. No puede cerrar los párpados, solo lleva el ojo hacia arriba hasta desaparecer la córnea (signo de Bell). Se cae la comisura labial. Ausencia de movimientos voluntarios.	Imagen 4.
Cardiovascular	Anémica	Presenta palidez cutáneomucosa más notable en labios, nariz y mejillas. Perdida del color rosado anormal.	Imagen 5.
	Cianótica	Coloración azulada de mejillas, labios, lobulos de las orejas y punta de la nariz.	Imagen 6.
	Mitral	Mejillas violáceas y cianosis peribucal, nariz y orejas (Propia de Estenosis y enfermedad Mitral).	Imagen 7.
Inmunológica	Heliotropo	Presenta coloración azulviolácea o eritematosa del área periorbitaria (uni o bilateral).	Imagen 8.
	Lupica	Erupción eritemato-pápulo-escamosa en las mejillas y nariz, como alas de mariposa.	Imagen 9.
	Adenoidea	Por obstrucción nasal, hipertrofia de adenoides, determinando dificultad respiratoria y anomalias maxilo-faciales: boca constantemente abierta (resp. bucal), labio superior corto e inferior abultado. Nariz chata con orificios nasales poco desarrollados. Expresión atontada.	Imagen 10.
Metabólica	Ictérica	Coloración amarillenta de la piel, ojos (esclerótica) y del paladar duro, por acumulación de bilirrubina en el organismo.	Imagen 11.

Endocrina	Cushingoidea	Cara redonda en luna llena con hirsutismo (Distribución anómala de pelo facial) y acompañado de giba dorsal.	Imagen 12
	Hipertiroidea	Retracción de párpados y protrusión del globo ocular (exoftalmia bilateral). Relieve óseo marcado. Expresión de asustado. Presencia de Bocio. (Propio de hipertiroidismo o tirotoxicosis).	Imagen 13
	Acromegalia	Prongos toscos, protrusión de arcos superciliares y de mandíbula, por crecimiento óseo y de tejidos blandos. Nariz robusta y labios crecidos. (Tumores de hipófisis).	Imagen 14
Nutricional	Caquética	Aldelgazados, resalta relieve óseo por pérdida de depósitos de grasa. Se observa en enfermedades terminales.	Imagen 15.
Genéticas.	Mongólica	Cara redondeada, con epicantero exagerado (borra ángulos de los ojos). Orejas pequeñas, nariz en silla de montar y lengua grande (macroglosia). Microcefalia.	Imagen 16.
	Ardilla o talasémica	Anomalia del desarrollo de los huesos craneales y del rostro debido al excesivo crecimiento de la M. O en respuesta a la hemólisis exagerada. Depresión del puente nasal, edema palpebral y aspecto mongolide.	Imagen 17.
Músculo esquelética / dermatológicas.	Esclerodérmica, de pajaro o momia	Debido a rigidez ocasionada por la infiltración de la piel por la fibrosis. Se denotan los huesos, piel delgada, pomulos salientes, nariz en punta, frente lisa y brillante, labios finos y tirantes, y párpados retraídos. Dificultad para abrir la boca. Inmovilidad.	Imagen 18.
	Dermatomiositis	Presencia de eritema que se manifiesta como enrojecimiento difuso o placas violáceas, en ocasiones con predilección de zona periorbitaria; y Edema con preferencia de párpados y le da a la cara un aspecto inexpresivo.	Imagen 19.

<p>Musculoesquelética/ dermatológicas</p>	<p><u>Leonina</u> (lepra)</p>	<p>Aspecto de león. Cejas despobladas y en ocasiones alopecia. Contornos de la cara irregulares, engrosados y nodulares. Se da por infiltración leucémica o lepra nodular.</p>	<p><u>Imagen 20.</u></p>
<p>Otras.</p>	<p><u>Alcohólica</u></p>	<p>En el alcoholismo crónico. Piel enrojecida y existen numerosas dilataciones venulocapilares (Telangiectasias), resgos gruesos y edema inferoparpebral. La nariz engrosada y en ocasiones, con nodulaciones y color rojo (eritematosa) e hipertrofica, se la denomina <u>RhinoFima</u>.</p>	<p><u>Imagen 21.</u></p>
	<p><u>Fumador de pipa</u></p>	<p>Propia del abrimiento cerebral, se caracteriza por inmovilidad de la cabeza, desviada a un lado paralizado abultada por el movimiento respiratorio.</p>	<p><u>Imagen 22.</u></p>
	<p><u>Hipocrática</u></p>	<p>Palidez de la piel y frente perlada por sudor frío. Resgos prominentes y afilados, ojos hundidos, orbita sin brillo, labios secos y arrugos. Propia de enfermedades con trastornos del metabolismo de agua y electrolitos con intensa deshidratación, como el cólera y peritonitis.</p>	<p><u>Imagen 23.</u></p>
<p>Neurológica</p>	<p><u>Sardónica</u></p>	<p>Propia del tétano, existe contracción permanente de la musculatura de la mimica, con estiramiento de las hendiduras palpebrales y comisura labial dando la impresión de riza forzada. Frente arrugada, elevación de cejas y apertura de los alos nasales, y Trismus (dificultad de cubrir la boca por Músculos contraindos).</p>	<p><u>Imagen 24.</u></p>
<p>-Renal -Cardiovascular -Alergica.</p>	<p><u>Edematosa</u></p>	<p>Edema prominente en párpados y labios. Caracteriz de Síndrome nefrótico y glomerulonefritis.</p>	<p><u>Imagen 25.</u></p>

FACIES



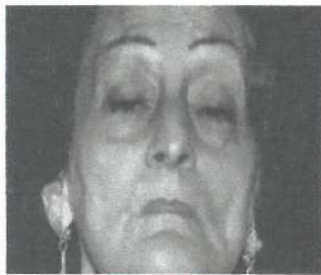

Imagen #1
Miasténica



Imagen #2
Parkinsoniana



Imagen #3
Depresiva



Imagen #4
Paralítica



Imagen #5
Anémica



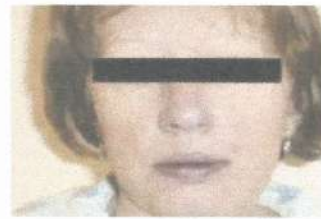

Imagen #6
Cianótica



Imagen #7
Mitral



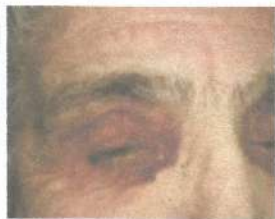

Imagen #8
Heliotropo



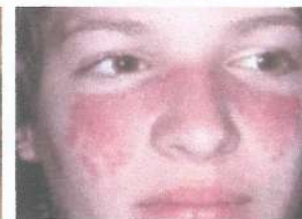

Imagen #9
Lúpica



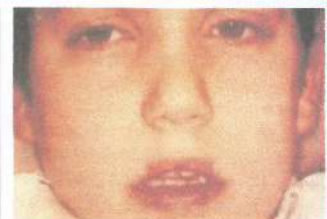

Imagen #10
Adenoidea



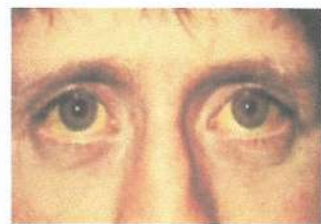

Imagen #11
Ictérica



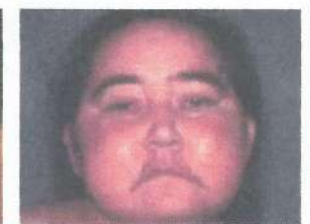

Imagen #12
Cushingoidea



Imagen #13
Hipertiroidica



Imagen #14
Acromegalia



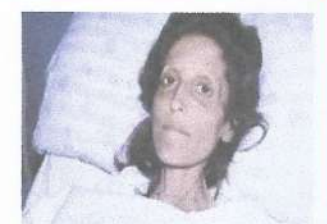

Imagen #15
Leonina



Imagen #16
Mongólica



Imagen #17
Anemia o falcémica



Imagen #18
Esclerodérmica



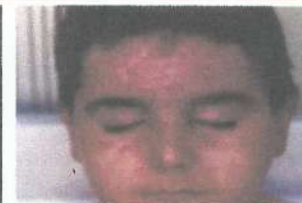

Imagen #19
Dermatomiositis



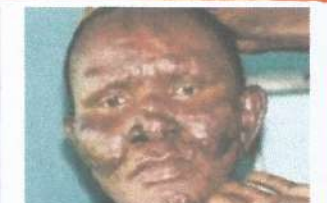

Imagen #20
Leonina



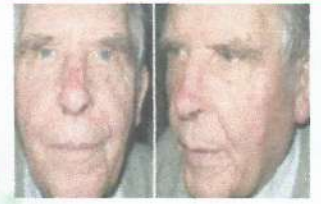

Imagen #21
Alcohólica



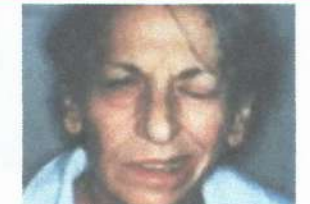

Imagen #22
Fumador de pipa



Imagen #23
Hiperoestítica



Imagen #24
Sardónica



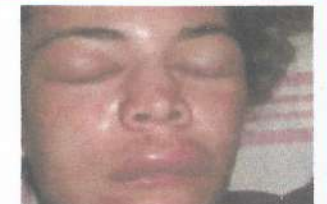

Imagen #25
Edematosa

BIBLIOGRAFÍA

- Gallo M. (S/F) TIPOS DE FACIES. DOCZ. Obtenido de <https://www.udocz.com/apuntes/517937/facies>