



Mi Universidad

Tipos de Facies

José Rodolfo Meza Velasco

Segundo Parcial

Propedéutica, Semiología y Diagnóstico Físico

Dr. Alan de Jesús Morales Domínguez

Medicina Humana

Cuarto Semestre grupo "C"

Comitán de Domínguez Chiapas, a 06 de Abril del 2025.

FACIES PATOLÓGICAS Y SUS CARACTERÍSTICAS

FACIES	Sistema Neuro-labio/condición	Boca/Nariz	Párpados	Piel	Expresión facial	Enfermedades relacionadas	Clinica
Cushingoide	Endocrino (Hiperadrenocortisolismo)	- Normal (nariz) - Boca: a veces hirsutismo peribucal.	- Hinchados por retención de líquidos	- Delgada, frágil, equimosis, estrías violáceas	- cara redonda ("luna llena"), rubicunda	- Síndrome de Cushing (tumor hipofisario, suprarrenal o uso crónico de corticoides)	- obesidad - hipertensión - hiperlipidemia - osteoporosis - diabetes mellitus
Hipotiroides (mixedematosas)	Endocrino (Hipotiroidismo)	- Boca grande, labios engrosados, macroglosia. - Nariz ancha, gruesa	- Edematosos (mixedema)	- seca, fría, descamativa, a veces amarilla.	- inexpressiva - hinchada	- Hipotiroidismo (Hashimoto, Porfiria)	- Bradicardia - bradicardia - aumento de la viscosidad de la sangre.
Hipertiroides	Endocrino (Hipertiroidismo)	- Boca normal - Nariz normal	- Exoftalmos, retracción palpebral	- Caliente, húmeda, sudorosa.	- Ansiosa - mirada brillante	- Enfermedad de Graves- Basedow	- Taquicardia - temblores - Pérdida de peso - hipertiroidismo
Acromegálica	Endocrino (Exceso de GH)	- Mandíbula prominente - gruesos, macropsia - Nariz ensanchada	- Gruesos	- Engrosada, gruesa	- Rasgos toscos, Prognatismo	- Acromegalia (adenoma hipofisario, secreta GH)	- Hiperplasia ósea - hipertensión - alteraciones articulares
Diabética	Endocrino (Diabetes mellitus)	- Boca: seca, carídica oral, frecc - Nariz = Normal	- Normales	- Seca, acantosis nigricans (cuello, axilas)	- variable DM1: delgado DM2: sobrepeso/obesidad	- Diabetes Mellitus Tipo 1 y 2	- Polidipsia - Poliuria - náuseas - pérdida de peso - hipotensión
Addisoniana	Endocrino (Insuficiencia suprarrenal)	- Boca con hiperpigmentación de mucosas oral. - Nariz = Normal	- Oscurecida por la hiperpigmentación	- Hiperpigmentada (bronceada)	- cansada, delgada	- Enfermedad de Addison (autoinmune, tuberculosis suprarrenal)	- fatiga - hipotensión - pérdida de peso - desequilibrio electrolítico
Parkinsoniana	Neurológico	- Boca: Enrojecida, sialorrea - Nariz = Normal	- Disminuidos (mínimo parpadeo)	- Seborreica	- Inexpressiva (cara de máscara)	- Enfermedad de Parkinson	- temblores - rigidez - bradicinesia - alteración marcha
Martínica	Neurológico (Guarantía grave)	- Disgrafía - caída del labio/Nariz normal	- Ptos palpebral bilateral	- Normal	- fatiga progresiva	- Marfan (defecto de la unión conectiva)	- proptosis - debilidad muscular - hipertensión
Tumoral cerebral	Neurológico (hipertensión intracraneal)	- Normal o desviada si hay parálisis - Nariz normal	- Papiledema (edema de papila)	- Normal	- Odon, a veces con alteración del sensorio	- Tumores cerebrales, hipertensión, encefalopatía	- cefalea - náuseas - vómitos - alteraciones visuales





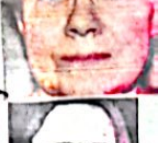

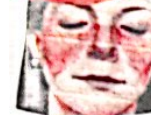

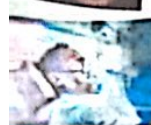

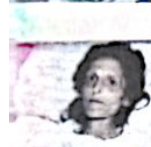

FACIES	CONDICION	BOCA/NARIZ	PÁRPADOS	PIEL	EXPRESION FACIAL	ENTREMEÑAS	CLINICA
Phenylketonuria (PKU)	Neurológico - Cráneo envuelto por craneo	Boca: desviada, sialorrrea - Nariz: normal	- lagofthalmos (no cierra el párpado)	Normal	- Hemicara hácida	- Prátesis de Bell - Infecciones por virus herpes - Guillain Barre	- Pérdida del gusto - Incapacidad de funcionar - Pérdida del gusto
Esclerodermica	Immune (Esclerosis sistémica)	Boca: Microstomia, labios finos y rígidos Nariz: Afilada	Tensa, brillante con pérdida de elasticidad	Rígida, sin movilidad	- Esclerosis sistémica (Esclerodermia)	Esclerosis sistémica (Esclerodermia)	- Fenómeno de Raynaud - Disfagia - Telangiectasias
Leonina	Immune (Leprosia lepromatosa)	Boca: Labios engrosados Nariz: deformada y destrucción cartilaginosa	Madarosis (pérdida de cejas/peltochas)	- Engrosada, con nódulos	Rugosa, "leonina"	Leprosia lepromatosa	- Pérdida de la sensibilidad - Lesiones cutáneas necróticas - Deformidades
Lupica	Immune / sistémico (LES)	Boca: úlceras orales, melancólicas Nariz: Fístula nasal	Normal	Eritema en alabeo mariposa, fotosensibilidad, alopecia difusa	- Fatigada, con signos de inflamación	Lupus eritematoso sistémico (LES)	- Artralgias - fiebre - Compromiso renal - Anticuerpos autoinmunes
Cianotica	Cardíaca (Respiratorio)	Boca: labios azules Nariz: normal	Pueden presentar cianosis palpebral	Cianosis central, llengua, mucosas	Dificultad respiratoria	- cardiopatia congénita - EPOC - Insuf. respiratoria	- Disnea - hipocitismo digital - Policitemia secundaria
Adenoides	Respiratorio (hipertrofia adenoides)	Boca: estrechada (esp. bucal) Nariz: obstruida	Normales	Pálida	Sonnoletas	- Hipertrofia adenoides - rinitis alérgica	- Ronquidos - otitis - maloclusiones dentales
Insuficiencia respiratoria crónica	Respiratorio (EPOC, Fibrosis pulmonar)	Boca: ptehera cubiertos fríos al espirar Nariz: Normal	Normales	Cianotica en estadios avanzados	Esfuerzo respiratorio	- EPOC - Fibrosis pulmonar	- Dureza táctil en tórax - dedo de palito de tambor
Anémica	Hematológico	Boca: mucosa oral pálida Nariz: Normal	conjuntivas pálidas	Pálido	Cansada	- Anemias (ferropénicas, megaloblásticas, hemolíticas)	- Fatiga - Taquicardia - Disnea - mareos - palpitaciones
Policitemica	Hematológico	Boca: Normal Nariz: Normal	Normales	Rosada, congestiva	Plethora facial	Policitemia vera, eritrocitosis secundaria	- cefalea - Plurito - trombosis - hipertensión