



UNIVERSIDAD DEL SURESTE
Campus Comitán
Licenciatura en Medicina Humana



Materia:
Análisis de decisión en la clínica

Nombre del trabajo:
Infografía Patología Biliar

Alumno:
Luis Antonio Meza Puon

Grupo: "A" Grado: "8"

Docente:
Dra. Citlali Berenice Fernández Solís

Comitán de Domínguez Chiapas a 27 de mayo de 2025.

PATOLOGIA BILIAR



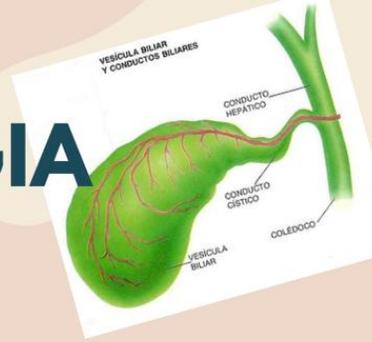

Coledocolithiasis

COLEDOCOLITIASIS



Litos en el conducto colédoco
 Clínica: Dolor en el CSD e ictericia intermitente
 USG: Colédoco >6mm
 Laboratorios: Patrón colestásico, elevación de AST/ALT
 Tratamiento: CEPRE + Colectomía, Laparoscópica

COLELITIASIS

Litos en la vesícula biliar
 Clínica: Dolor en el CSD + náusea + vómito
 USG: Litos intravesiculares
 Laboratorios: Normales
 Tratamiento: Colectomía laparoscópica



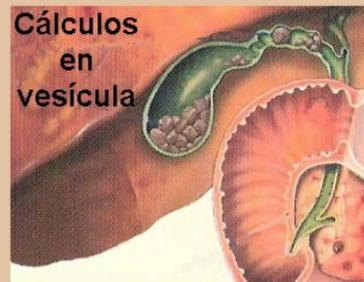

Cálculos en vesícula

COLECISTITIS

Inflamación de la Vesícula Biliar
 Clínica: Dolor en CSD >6hrs, Fiebre y Murphy
 USG: Pared >5mm, signo de doble riel Murphy en USG
 Laboratorios: Leucocitosis
 Tratamiento: Antibióticos + colectomía



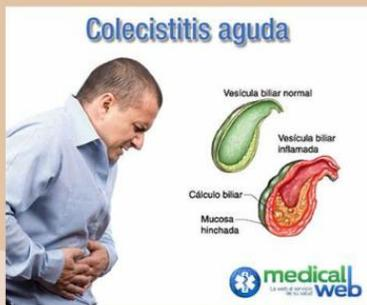

COLANGITIS

Inflamación de los conductos biliares
 Clínica: Dolor en CSD, ictericia persistente y Fiebre
 USG: Colédoco >6mm
 Laboratorios: Patrón colestásico + Leucocitosis
 Tratamiento: CEPRE + Antibióticos, Laparoscópica
 Etiología: Obstrucción biliar



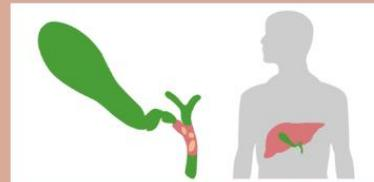

FX DE RIESGO

- Sexo femenino
- Edad >40 años
- Obesidad
- Dieta alta en carbohidratos



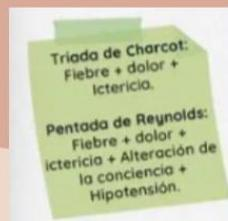

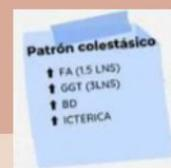

Referencias

(S/f). Gob.mx. Recuperado el 28 de mayo de 2025, de

<https://imss.gob.mx/sites/all/statics/guiasclinicas/237GER.pdf>

Colangitis Aguda: Revisión bibliográfica sobre sus causas, diagnóstico y

tratamiento. (2024). <https://www.revista-portalesmedicos.com/revista-medica/colangitis-aguda-revision-bibliografica-sobre-sus-causas-diagnostico-y-tratamiento/>

Bolívar-Rodríguez, M. A., Pamanes-Lozano, A., Corona-Sapien, C. F., & Fie-, R.

(s/f). Coledocolitiasis. Una revisión. *REVMEDUAS*.

<https://doi.org/10.28960/revmeduas.2007-8013.v7.n.00>