

**UNIVERSIDAD DEL SURESTE  
CAMPUS COMITÁN  
LIC. MEDICINA HUMANA**



**MONTSERRATH JUVENALIA GUZMÁN VILLATORO**

**CUARO SEMESTRE**

**DR. GERARDO CANCINO GORDILLO**

**FISIOPATOLOGIA**

**COMITÁN DE DOMINGUEZ, CHIAPAS A 7 DE MARZO DE 2025**

# DIAGRAMA DE FLUJO: CIRCULACIÓN MAYOR Y MENOR





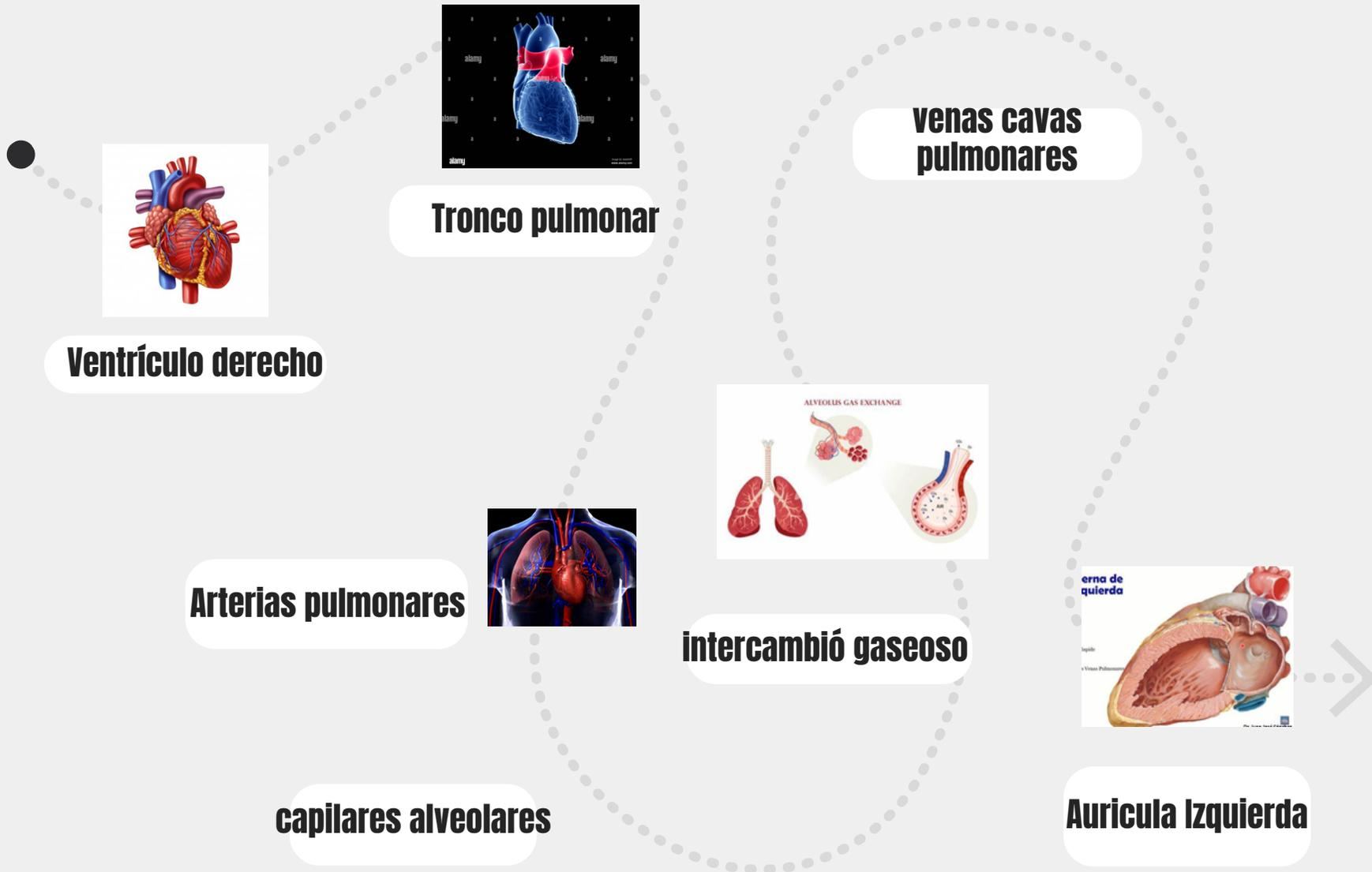

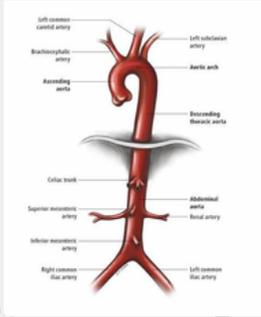

**Aorta**



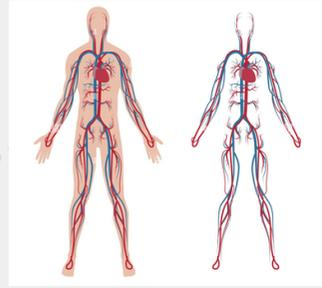

**Distribución sanguínea**

**venas**



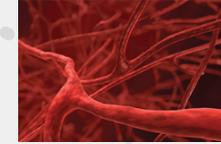

**vena cava superior e inferior**

**Arteriolas**



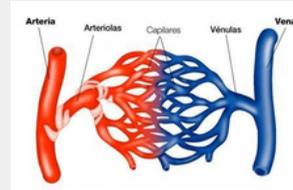

**capilares**

**venulas**

**Aurícula derecha**

**Cuadro clínico**

Piel fría, seca o escamosa. Manos y pies fríos. Coloración pálida o cianosis. Calambres. Edema. Prurito. Presencia de pequeños vasos, varices o manchas rojas

# INSUFICIENCIA CARDIACA DERECHA



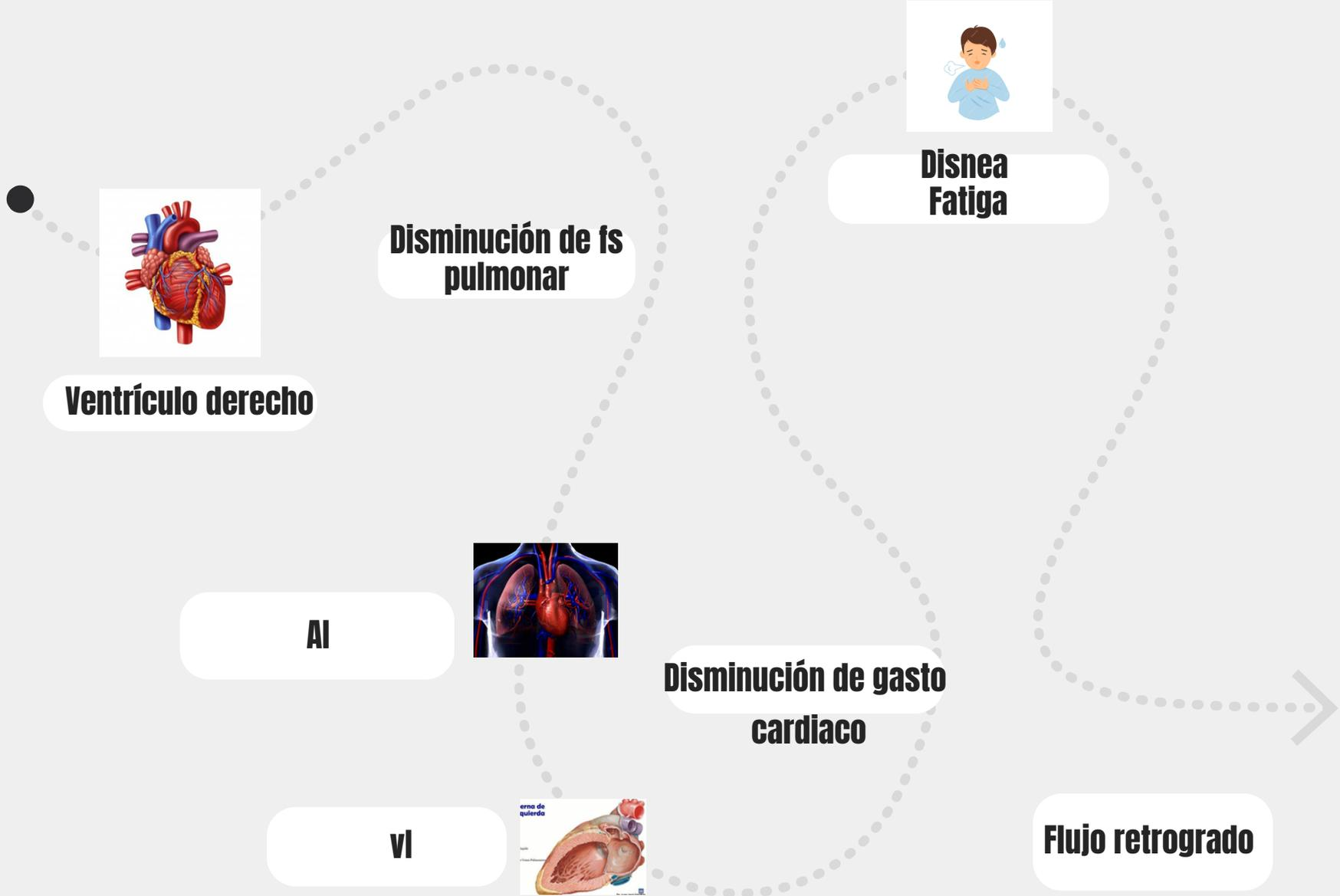

# INSUFICIENCIA CARDIACA DERECHA



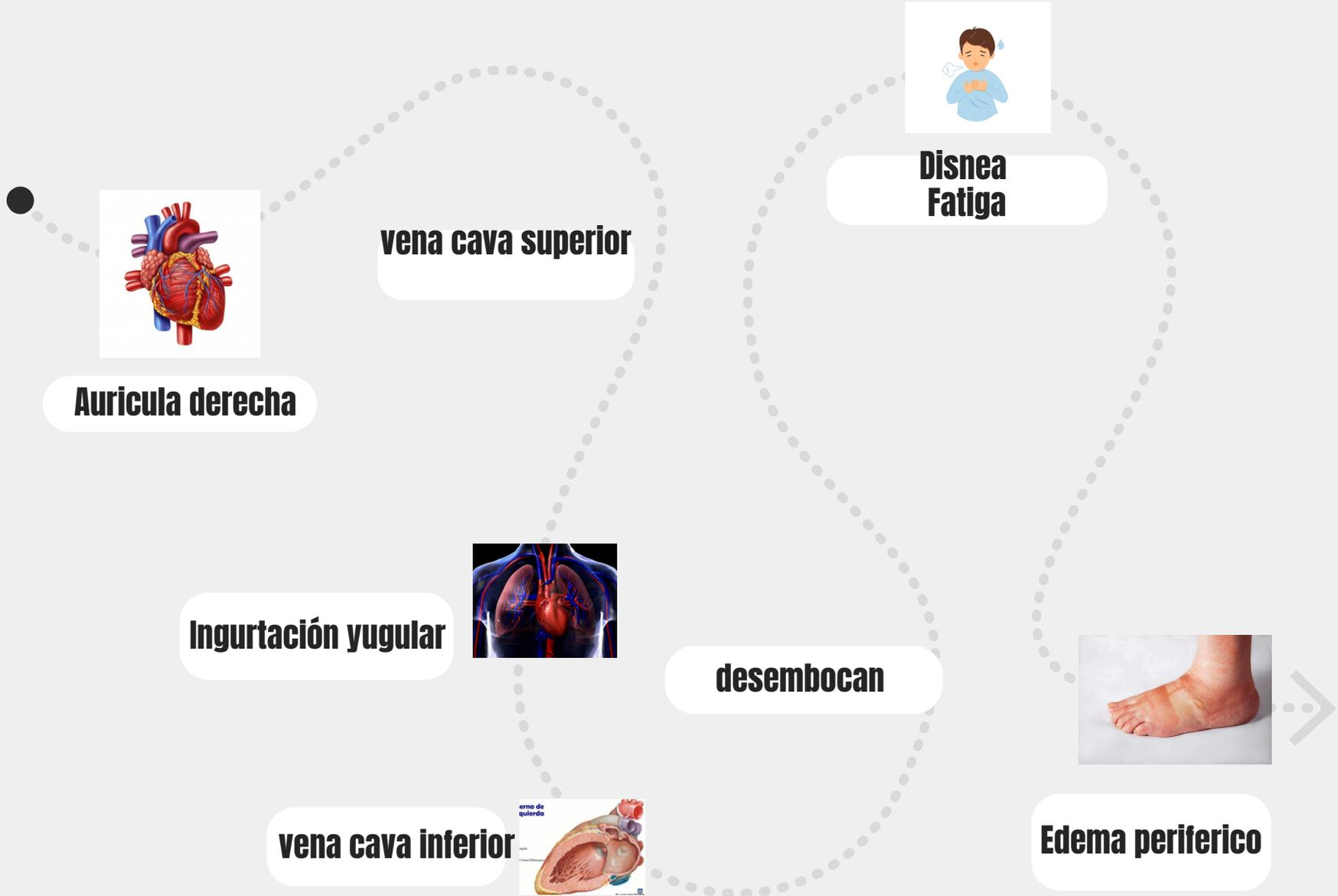

# INSUFICIENCIA CARDIACA DERECHA



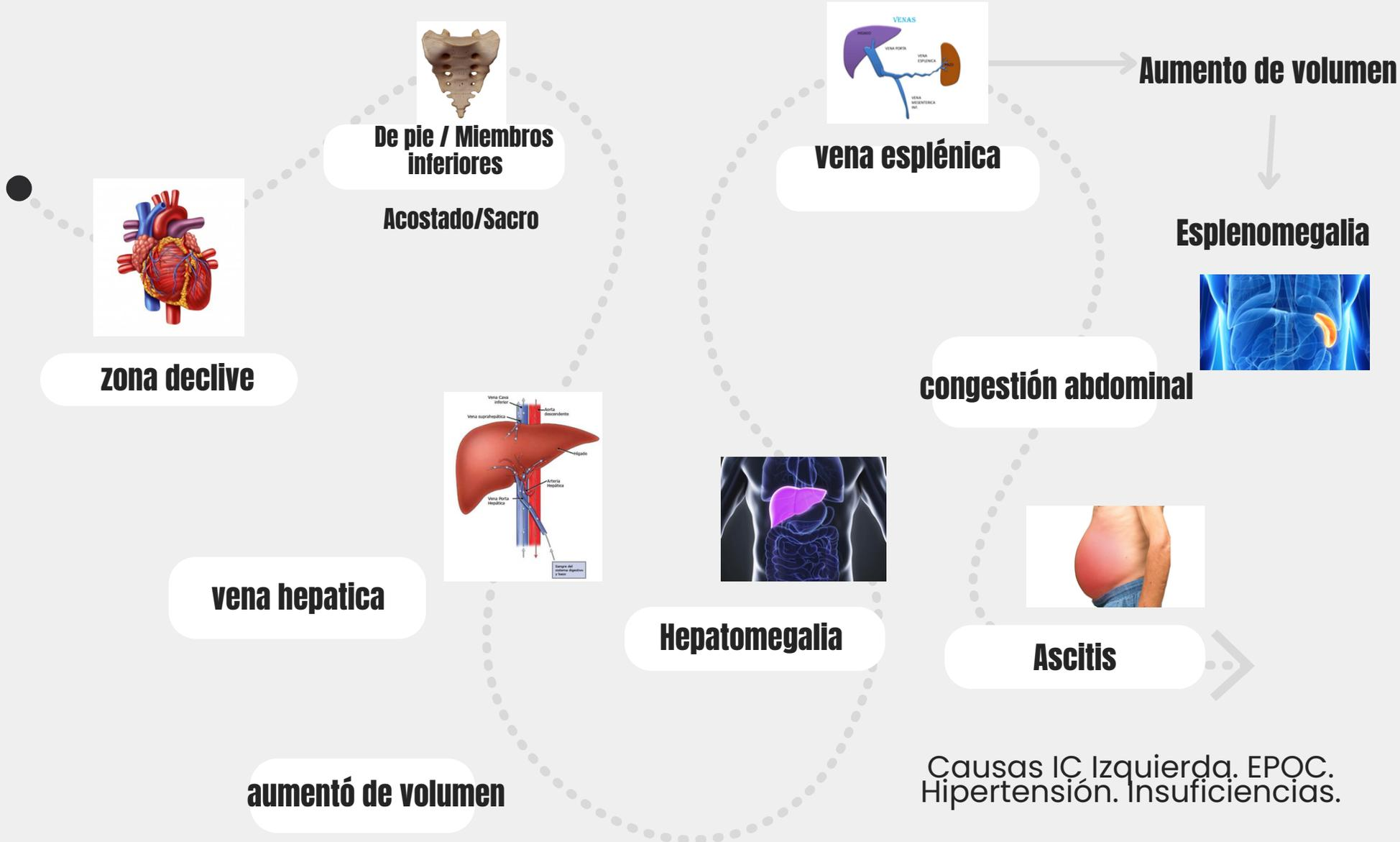

Causas IC Izquierda. EPOC.  
Hipertensión. Insuficiencias.

Dx. Clínica. Laboratorio. EKG.  
Rx tórax. Ecocardiograma

# INSUFICIENCIA CARDÍACA IZQUIERDA



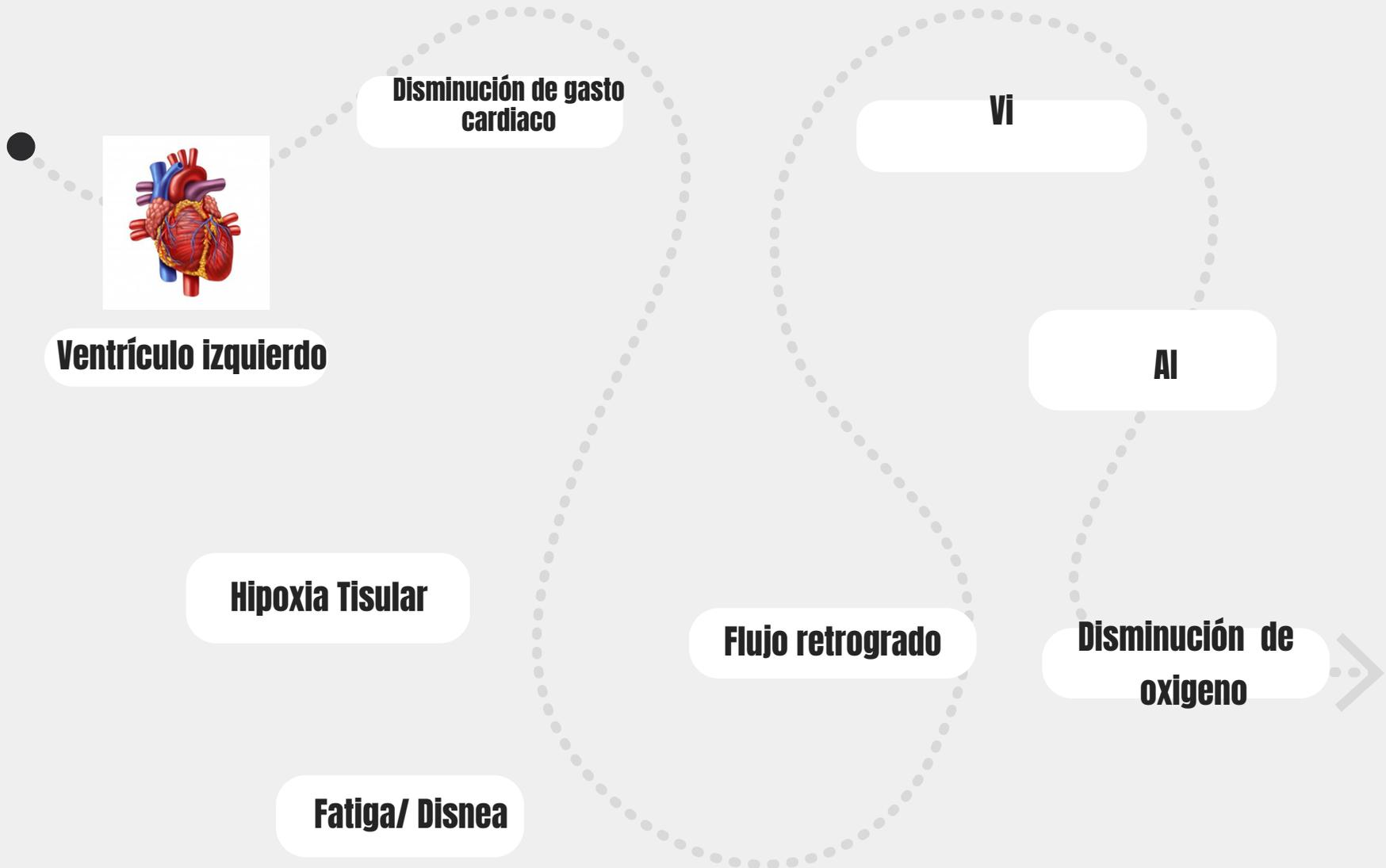

# INSUFICIENCIA CARDÍACA IZQUIERDA

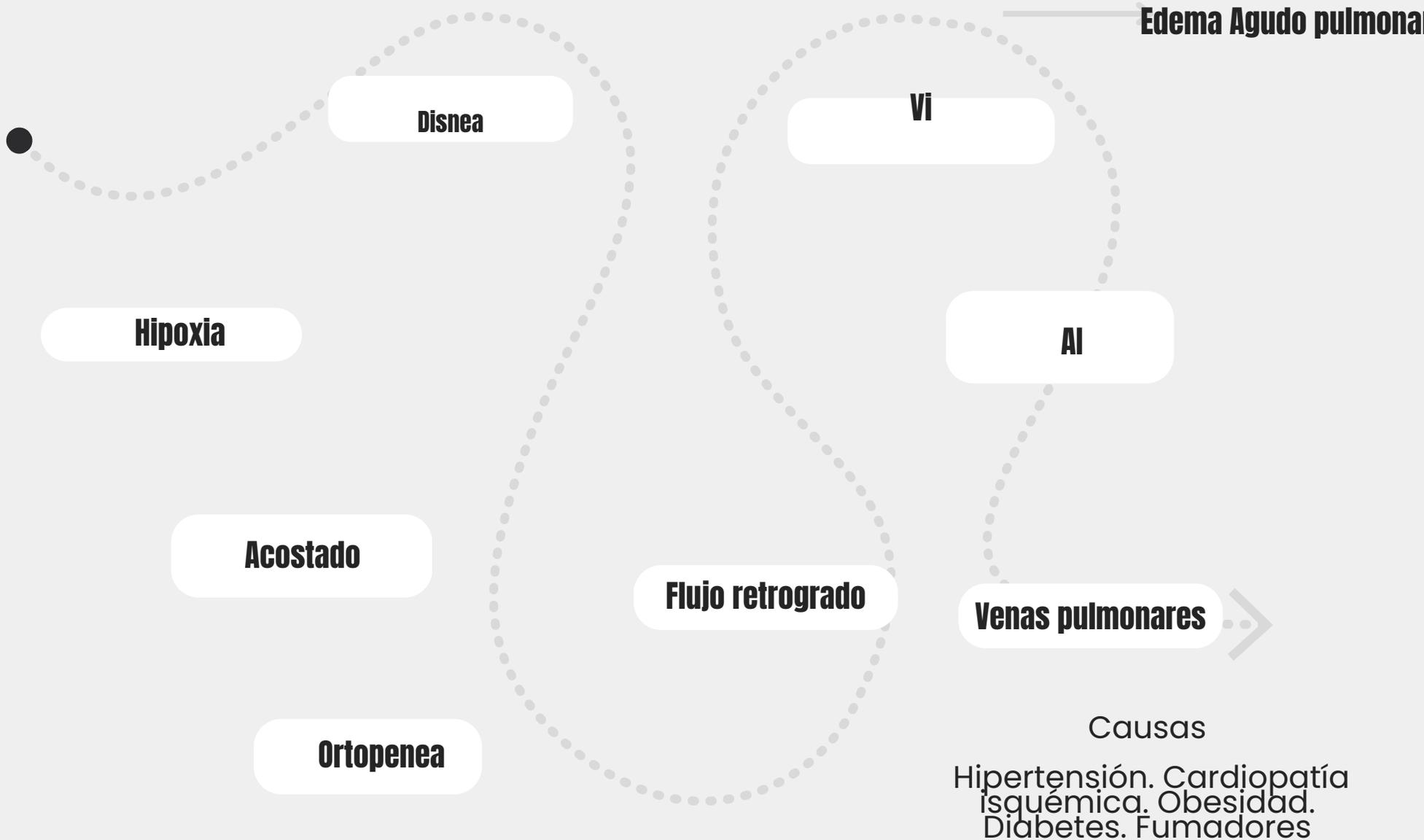

## Trastorno de la insuficiencia Cardíaca Derecha



Esta es una criatura hinchada y pesada, con extremidades grotescamente infladas debido a la retención de líquidos, su piel está llena de venas sobresalientes al tocar. Se atraganta con dificultad, desahoga a su alrededor, pero su verdadero terror radica en su dificultad para hacer que todo el cuerpo se inunde con líquido, provocando hinchazón en piernas, hígado y vientre.

## Monstruo de la insuficiencia Cardíaca Izquierda



Este monstruo parece siempre estar ahogándose, su piel es pálida y azulada, sus ojos hundidos delatan el esfuerzo de su corazón para bombear la sangre. Cada vez que abre la boca, una neblina espesa y húmeda se escapa, como si los pulmones estuvieran saturados de líquido. Diseña que causa la insuficiencia izquierda.

## Referencias

**Tommye L. Norris, Porth fisiopatología, alteraciones de la salud, conceptos básicos. (10a edición)**