



UNIVERSIDAD DEL SURESTE  
CAMPUS COMITÁN  
MEDICINA HUMANA

WILLIAM DE JESÚS LÓPEZ SÁNCHEZ

INMUNOALERGÍAS

DX Y TX DE DERMATITIS ATOPICA

Dr. ADRIAN ESPINO PEREZ

01 DE JUNIO DEL 2025

# DERMATITIS ATOPICA

Es una dermatosis pruriginosa crónica caracterizada por múltiples exacerbaciones y remisiones que se manifiestan de distintas formas según la edad del paciente.

**ETIOLOGÍA**  
Se asocia con niveles de IgE y historia personal de hipersensibilidad tipo 1.

Se ha relacionado con alteraciones en el gen de la filagrina.

**RIESGO:**

- Asma bronquial
- Rinitis alérgica
- Alergia alimentaria.
- Antecedentes de DA
- Conjuntivitis alérgica
- Dermatitis diseminada.

Estadio	Cuadro Clínico
Asintomático	Piel normal sin evidencia de dermatitis activa
Leve	Áreas de piel seca, prurito infrecuente (con o sin áreas pequeñas de enrojecimiento)
Moderada	Áreas de piel seca, prurito frecuente con enrojecimiento con o sin escoriación y localizada en piel engrosada
Grave	Áreas extensas de piel seca, prurito incesante con enrojecimiento (eritema) con o sin escoriación y extensa en piel engrosada, sangrando, eccema, fisuras y alteración de la pigmentación



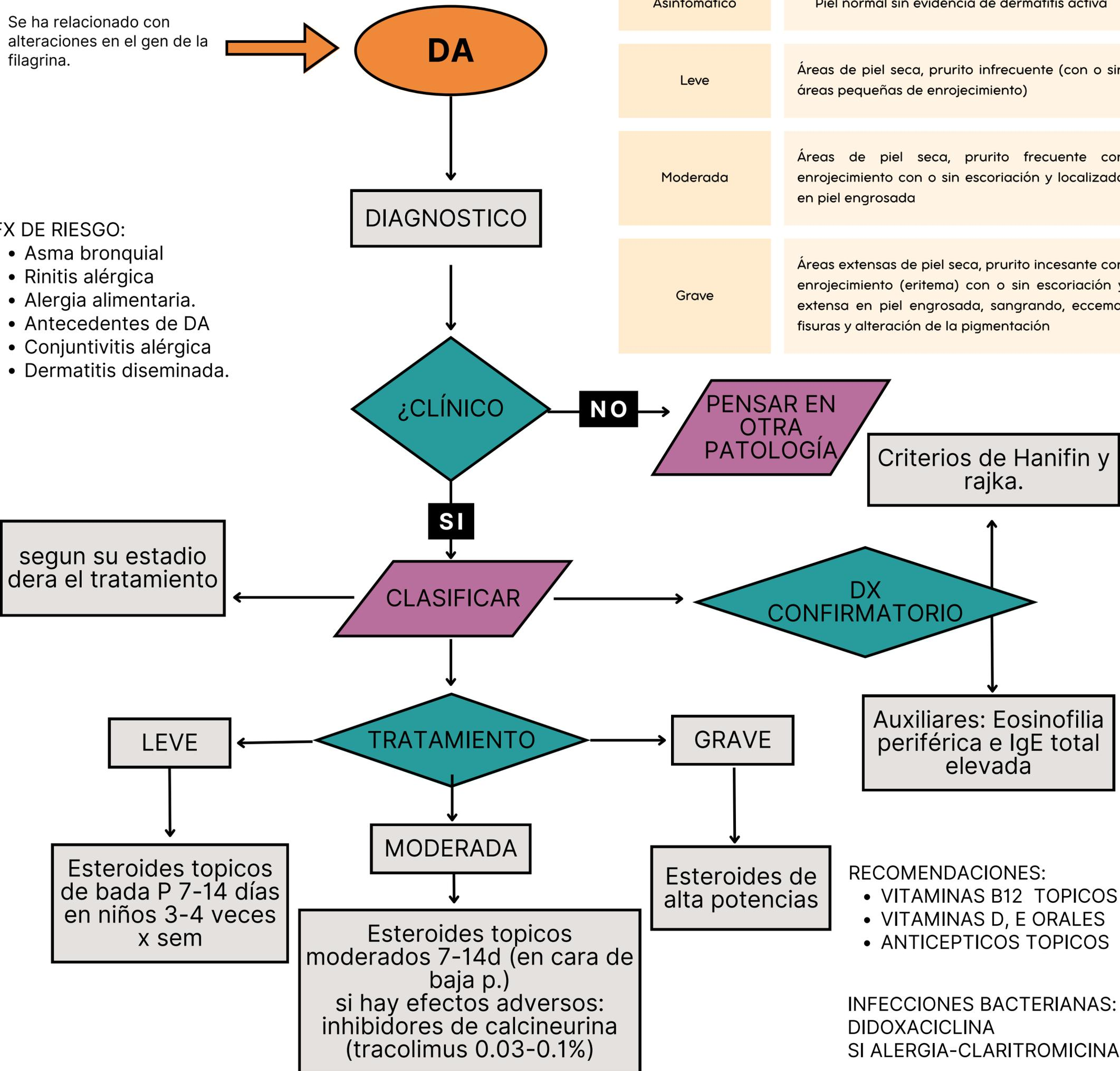

- RECOMENDACIONES:**
- VITAMINAS B12 TOPICOS
  - VITAMINAS D, E ORALES
  - ANTICEPTICOS TOPICOS

**INFECCIONES BACTERIANAS:**  
DIDOXACICLINA  
SI ALERGIA-CLARITROMICINA