



Patologías biliares

Alexa Avendaño Trujillo

Algoritmo

7 "A"

Clínicas quirúrgicas complementarias

Dr. Alan de Jesús Morales Domínguez

Comitán de Domínguez Chiapas

29 de junio 2025

PACIENTE FEMENINO CON DOLOR ABDOMINAL
LOCALIZADO A HIPOCONDRIO DERECHO.

Síntomas:
- Dolor repentino que se intensifica rápidamente en la parte derecha superior y central del abdomen
- Dolor de espalda justo entre la escápulas, hombro derecho
- Náuseas y vómito





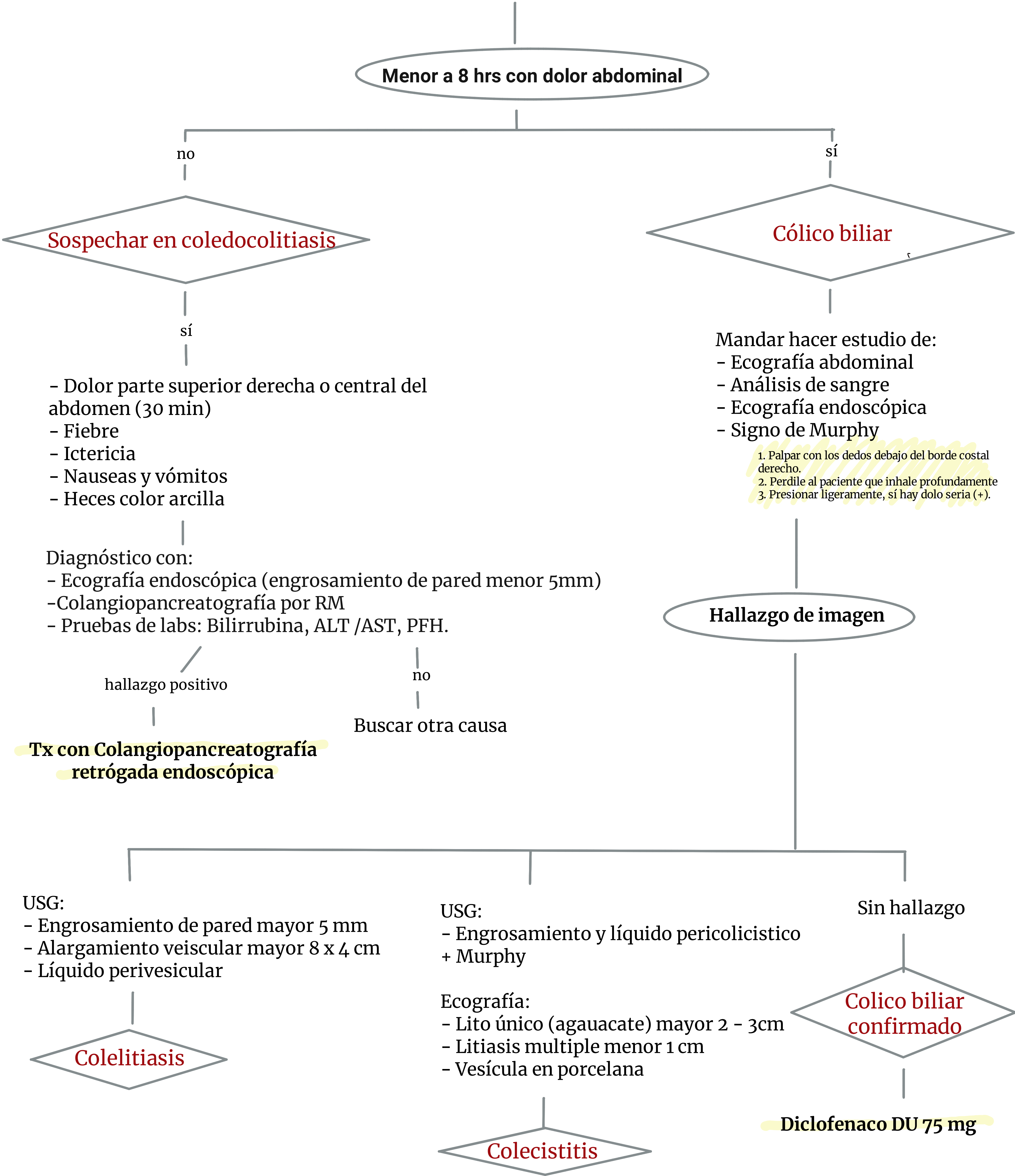

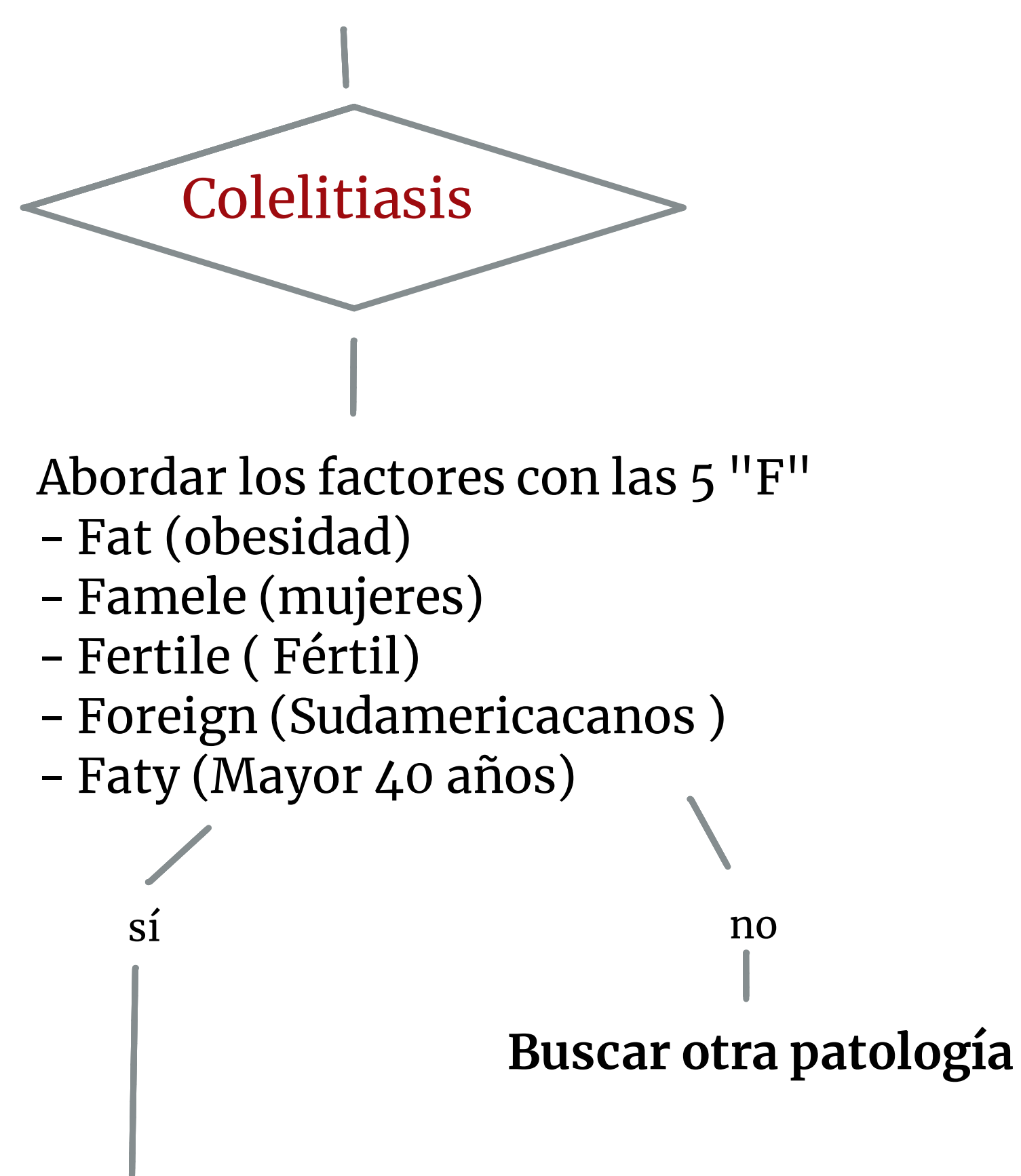

Diferenciar en:

1. Pigmentación negra: Pequeños, fragiles y espiculados por saturación excesiva de bilirrubinato de calcio en vesícula biliar.

2. Pigmentación pardo: Menos de 1 cm diametro, blandos y pulposos del 10 al 30% por colesterol.

