



**UNIVERSIDAD DEL SURESTE
MEDICINA HUMANA
CAMPUS COMITAN**



**TEMA
MAPA CONCEPTUAL SCA, INTERPRETACION EKG**

**MATERIA
CLINICAS MÉDICAS COMPLEMENTARIAS**

**ALUMNA
LIZBET NOELIA ESTRADA CARBALLO**

**GRADO Y GRUPO
7° "A"**

**DOCENTE
DR. LUIS FERNANDO MÁRQUEZ ANZUETO**

COMITAN DE DOMINGUEZ CHIAPAS A 9 DE MARZO DEL 2025.



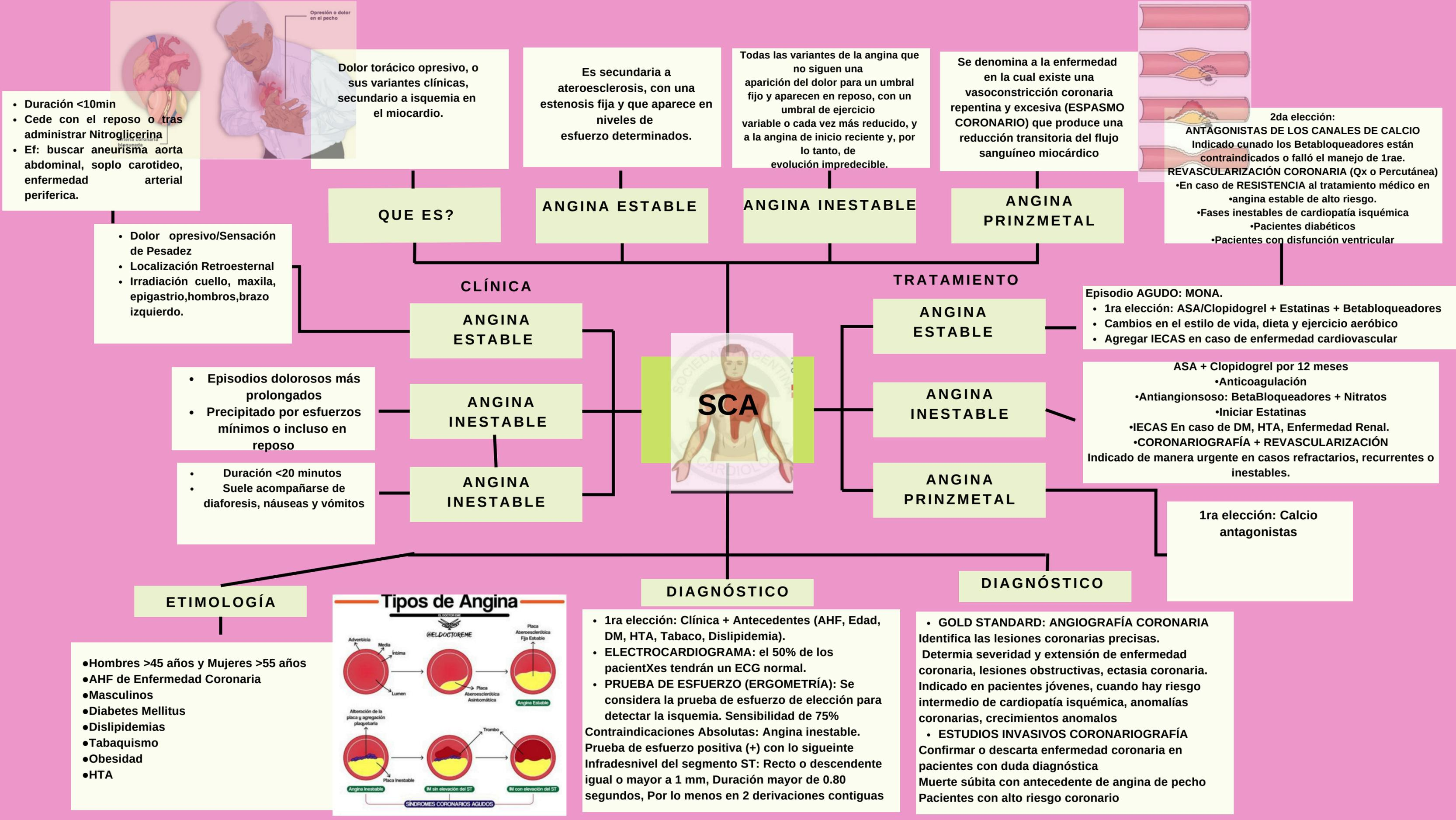

Femenino 23 Años

Lizbet Noelia Estrada Carballo



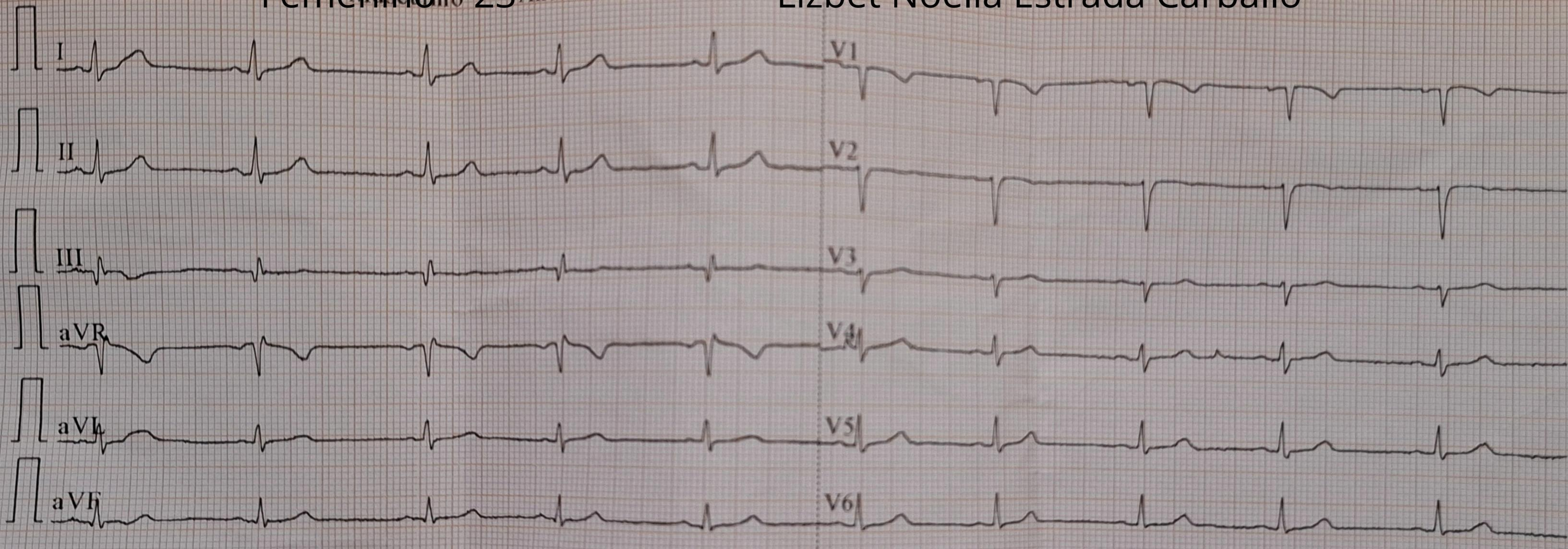

0.67~100Hz AC60 25mm/s 10mm/mV 2por5s ♥60 SE-601 1.03 SEMIP 1.7

El electrocardiograma se encuentra bien calibrado con las medidas:

Velocidad= 25mm/seg.

Amplitud= 1mv/10mm

Se encuentra con un ritmo sinusal normal y con presencia de ondas P

Su frecuencia cardiaca es de 60 latidos por minutos lo cual se encuentra normal.

aVR se encuentra negativo

aVF positivo

aVL positivo

Eje cardíaco es normal ya que D1 y aVF ambos se encuentran positivos.